

















TEMPO
FORMACIÓN

Anatomía Ecográfica

¿Qué color se corresponde con cada estructura?

	Piel		Grasas
	Tejido celular subcutáneo		Fibrocartílago
	Tendón		Vaso sanguíneo
	Músculo		Nervio
	Membrana interósea		Placa volar
	Cartílago		Hueso
	Labrum		Paquete vasculonervioso
	Complejo cápsulo-ligamentoso		Tabique intermuscular
	Ligamento		Bursa
	Retináculo		Vaina
	Fascia		



Corte compartimento Anteromedial del Codo



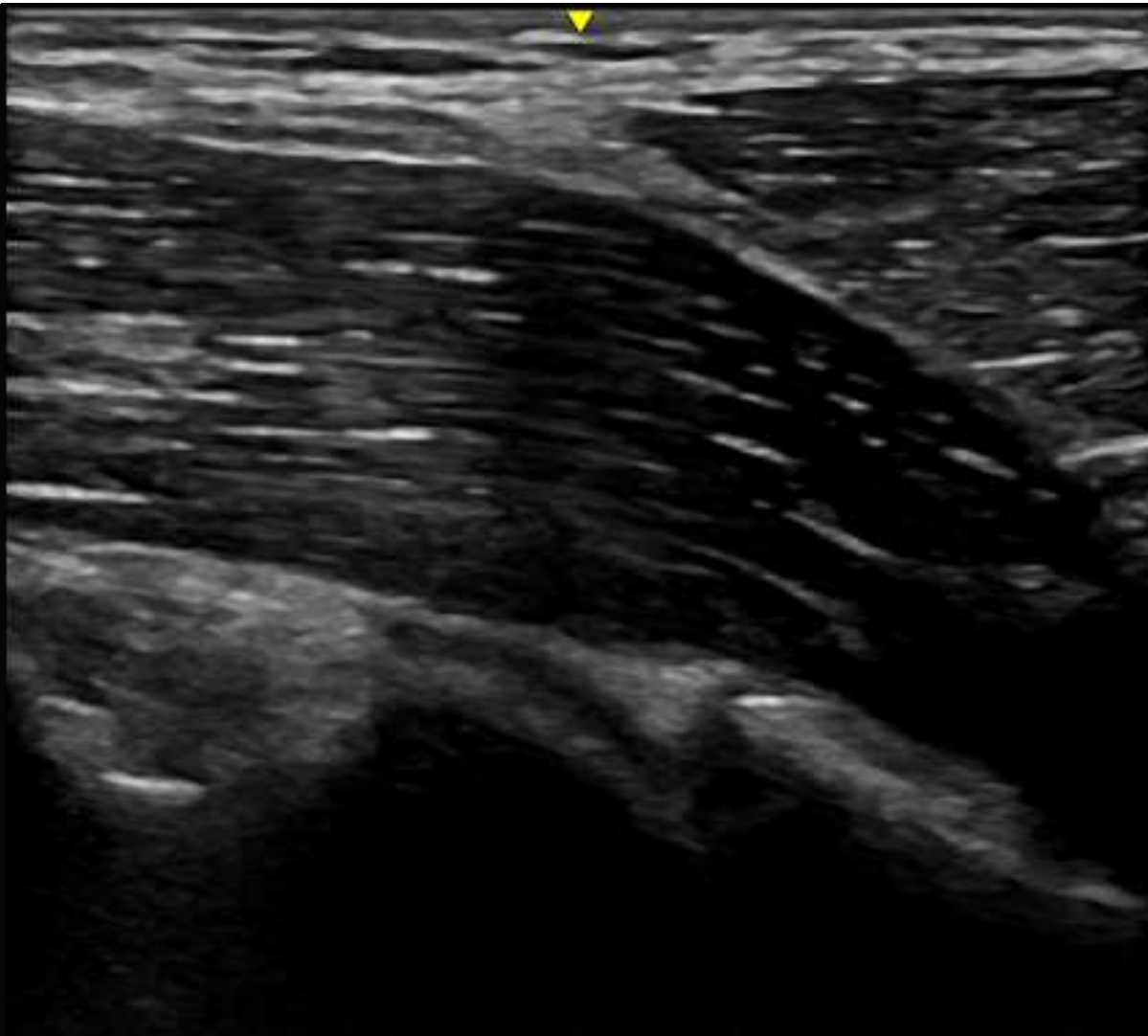

Corte compartimento Anteromedial del Codo



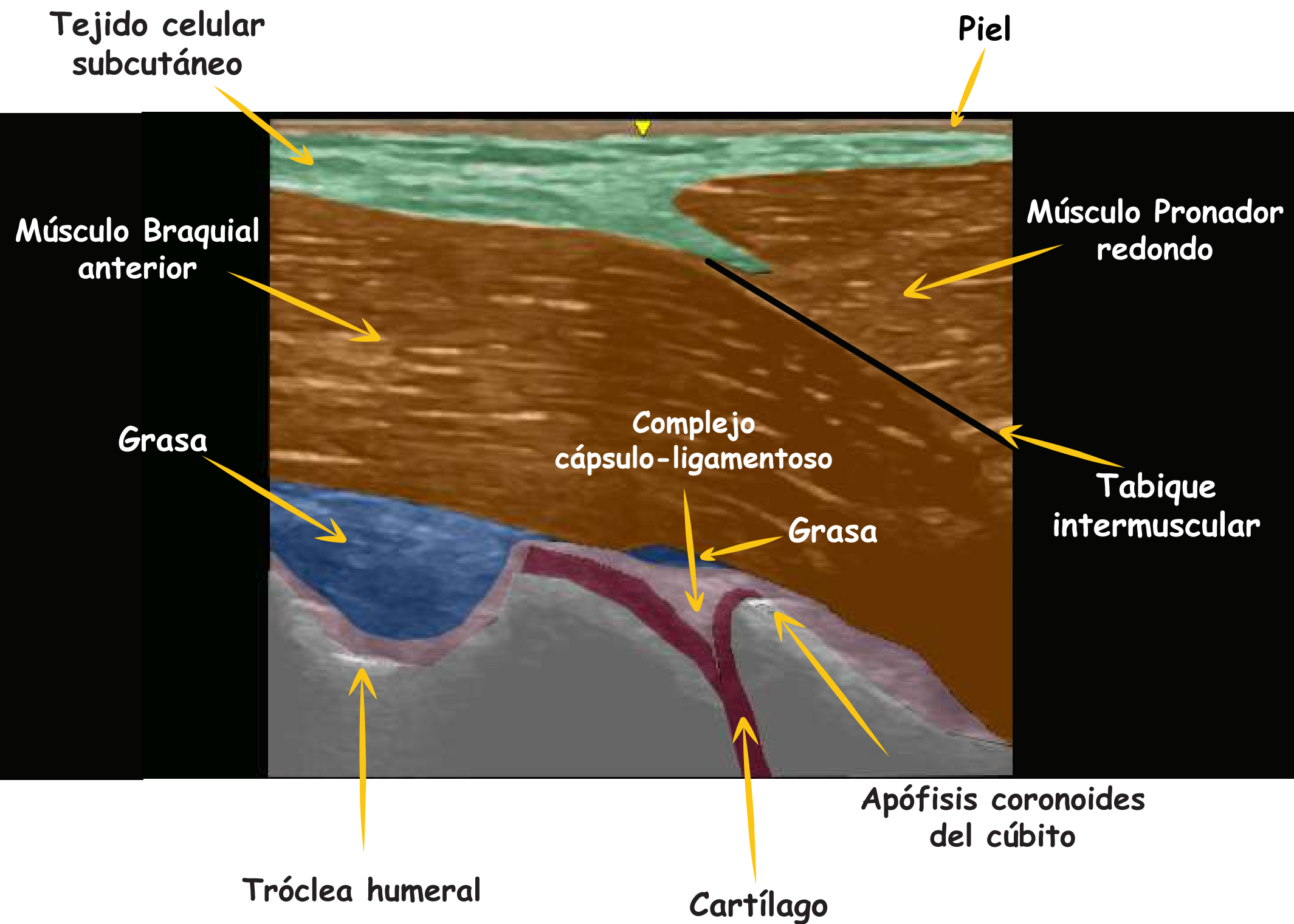

Corte longitudinal de la articulación interfalángica

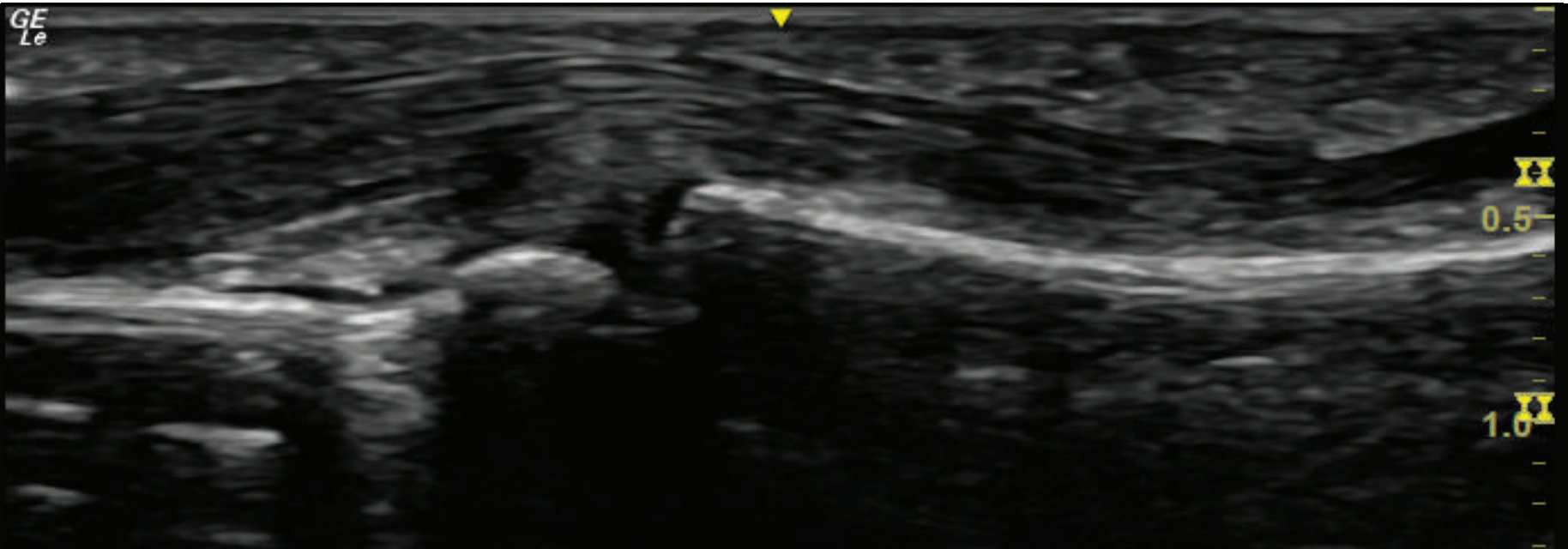

Corte longitudinal de la articulación interfalángica

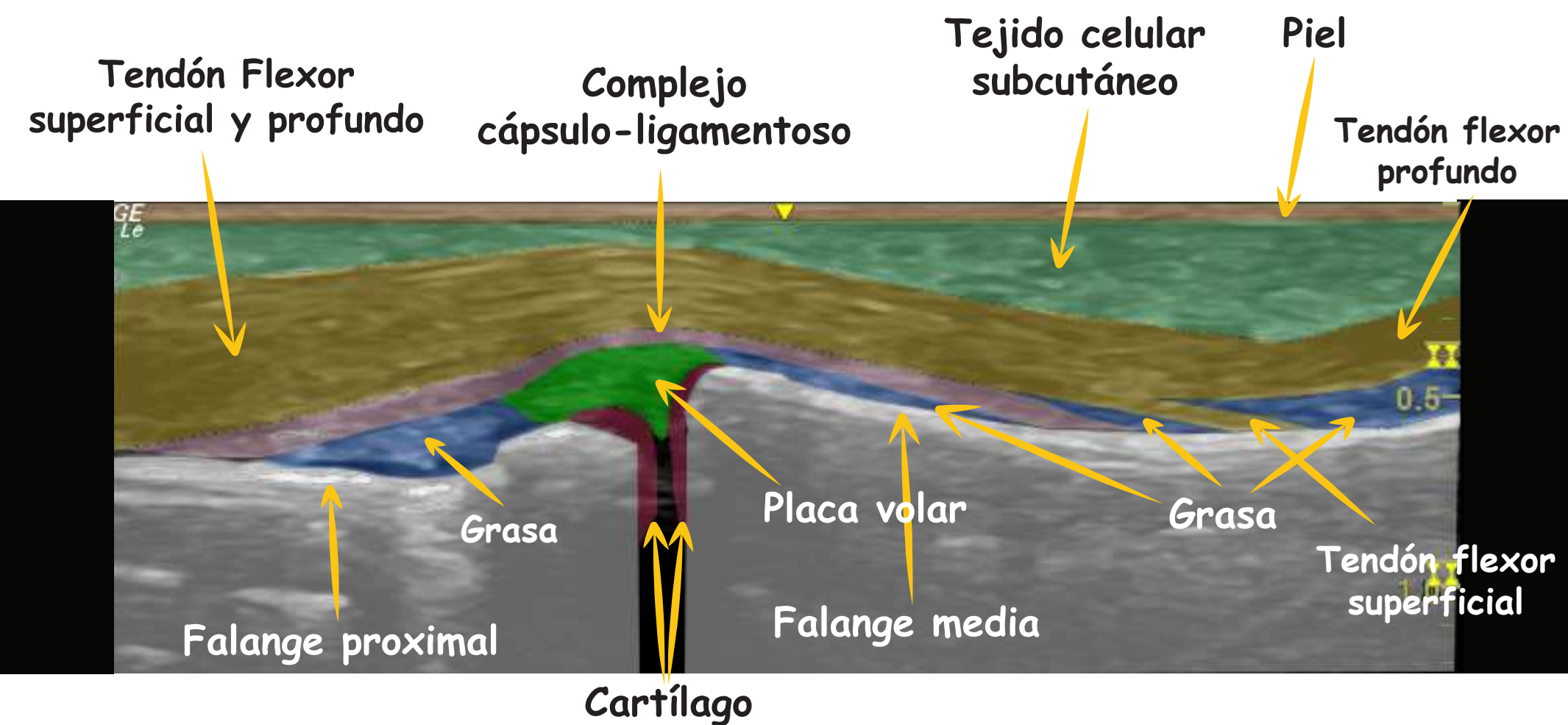

Corte longitudinal del Tendón Delgado Plantar

GE
Le



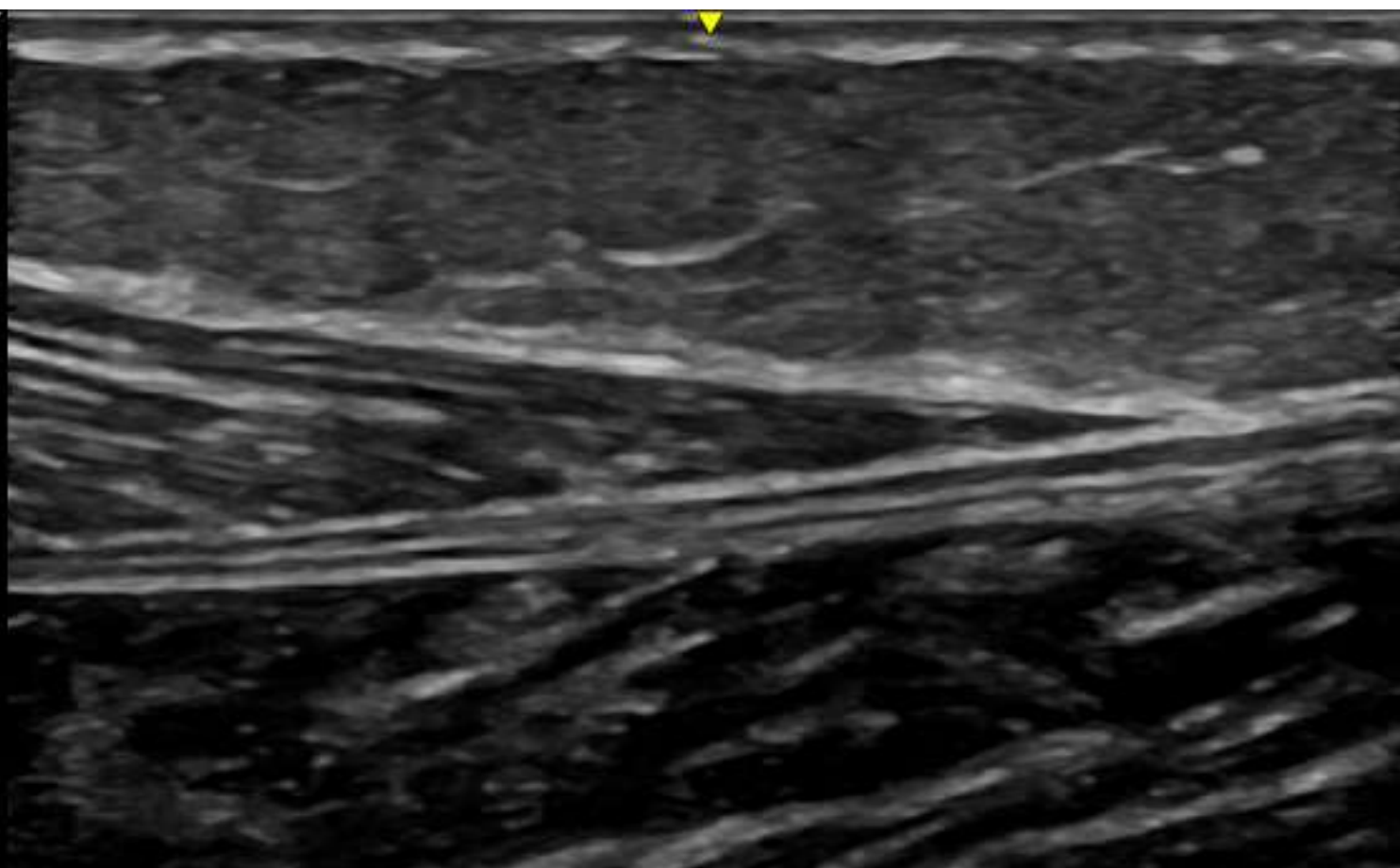

Corte longitudinal del Tendón Delgado Plantar



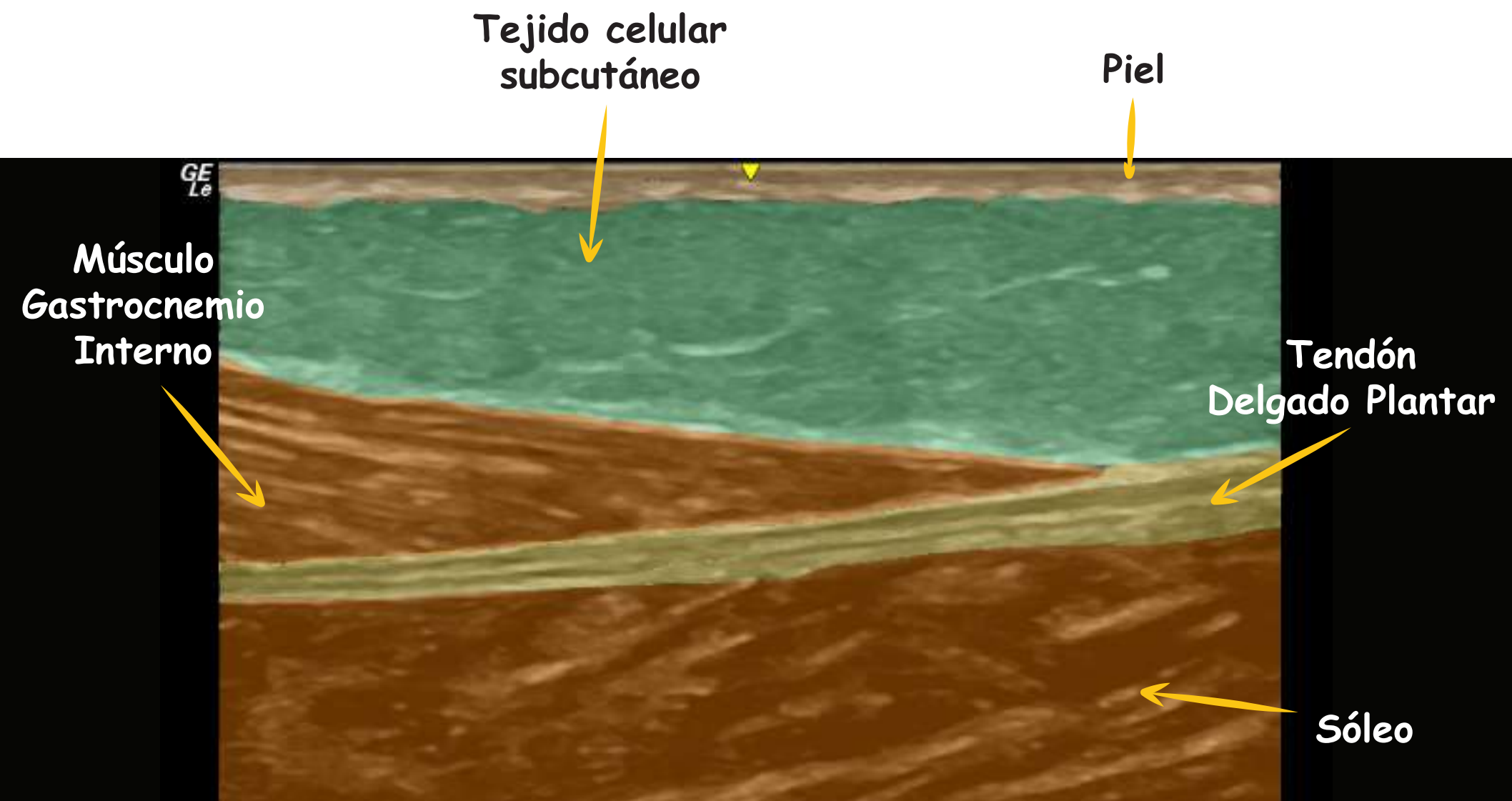

Tobillo y Pie



Corte longitudinal de la Sindesmosis



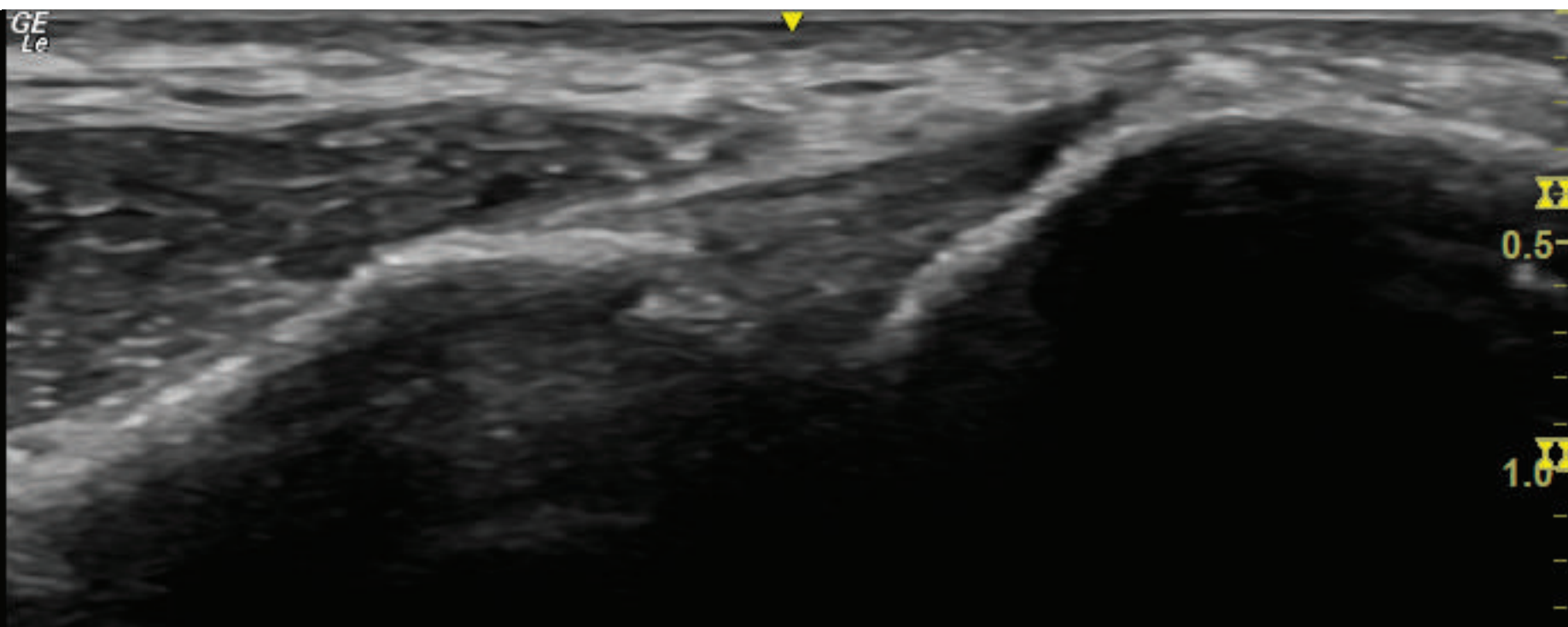

Corte longitudinal de la Sindesmosis



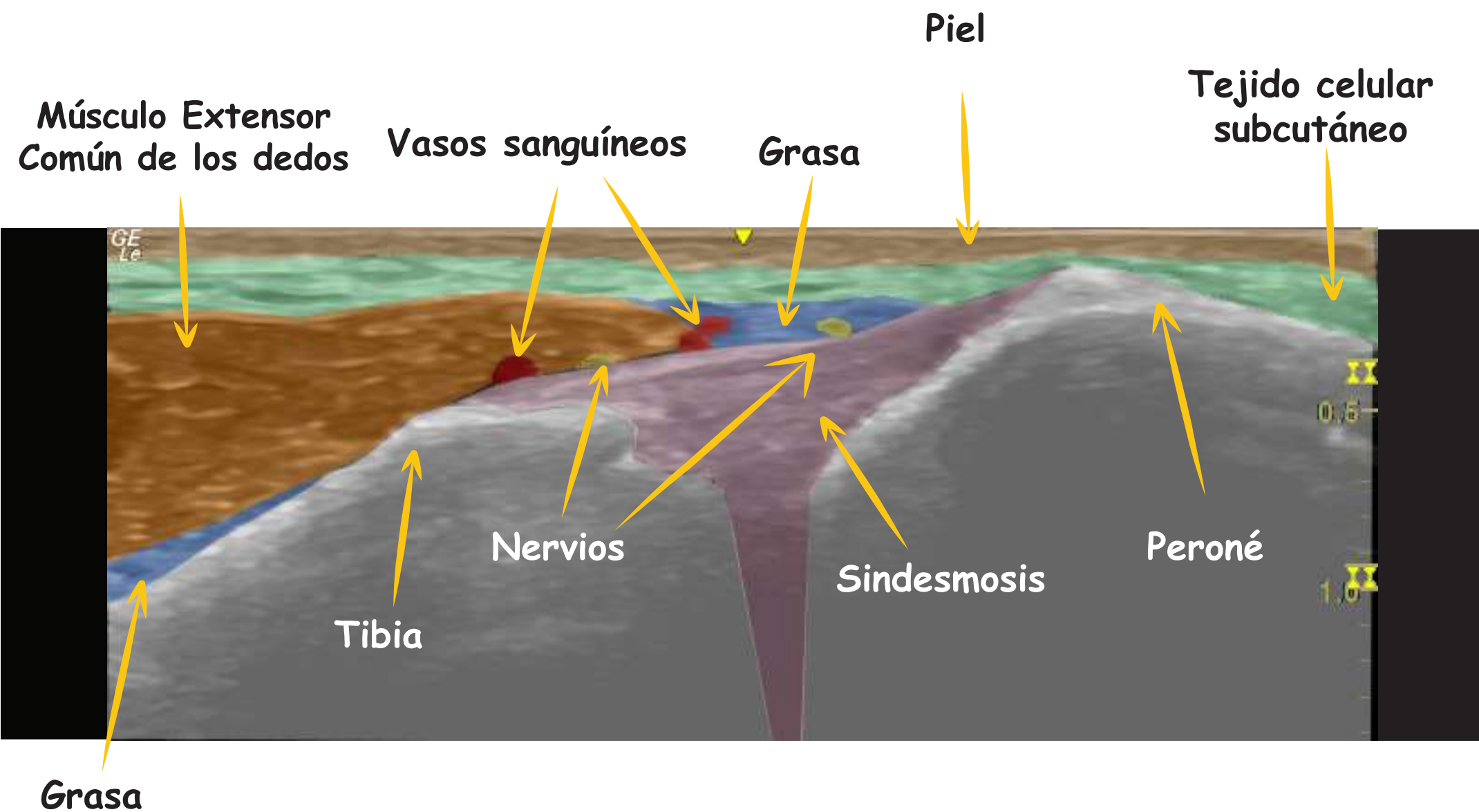

Corte longitudinal Fascia Plantar



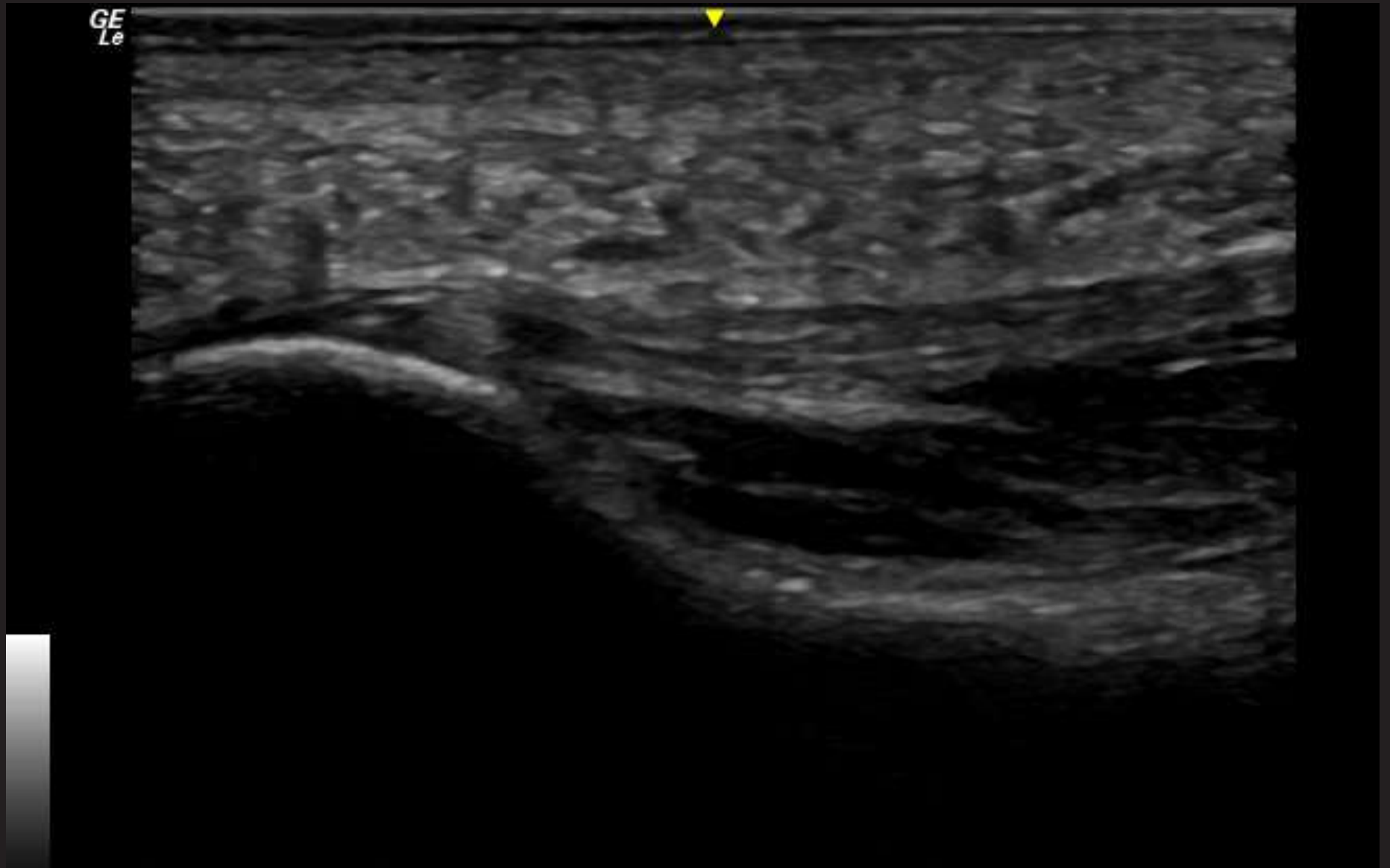

Corte longitudinal Fascia Plantar



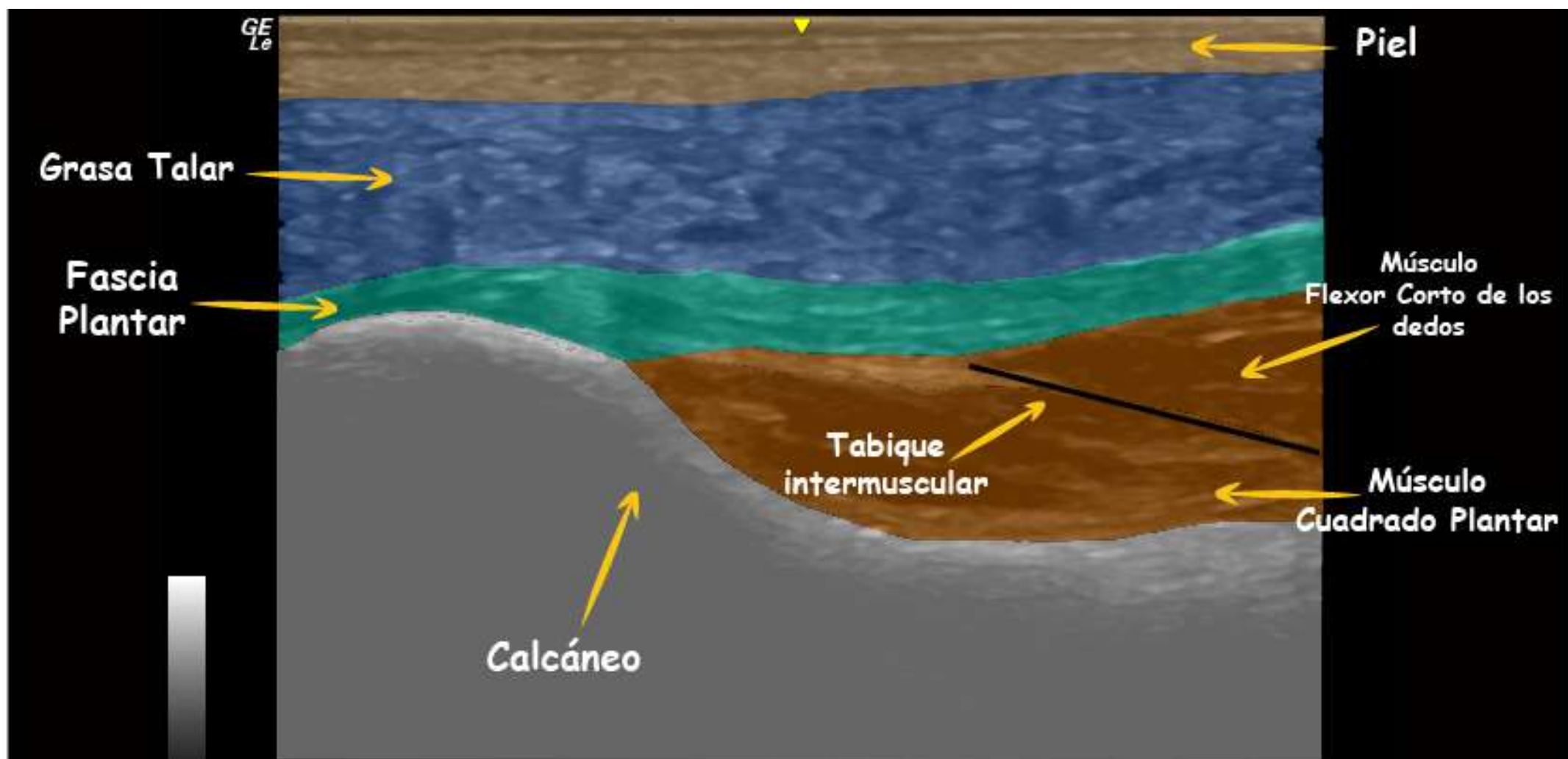

Corte transversal Músculo Tibial Anterior



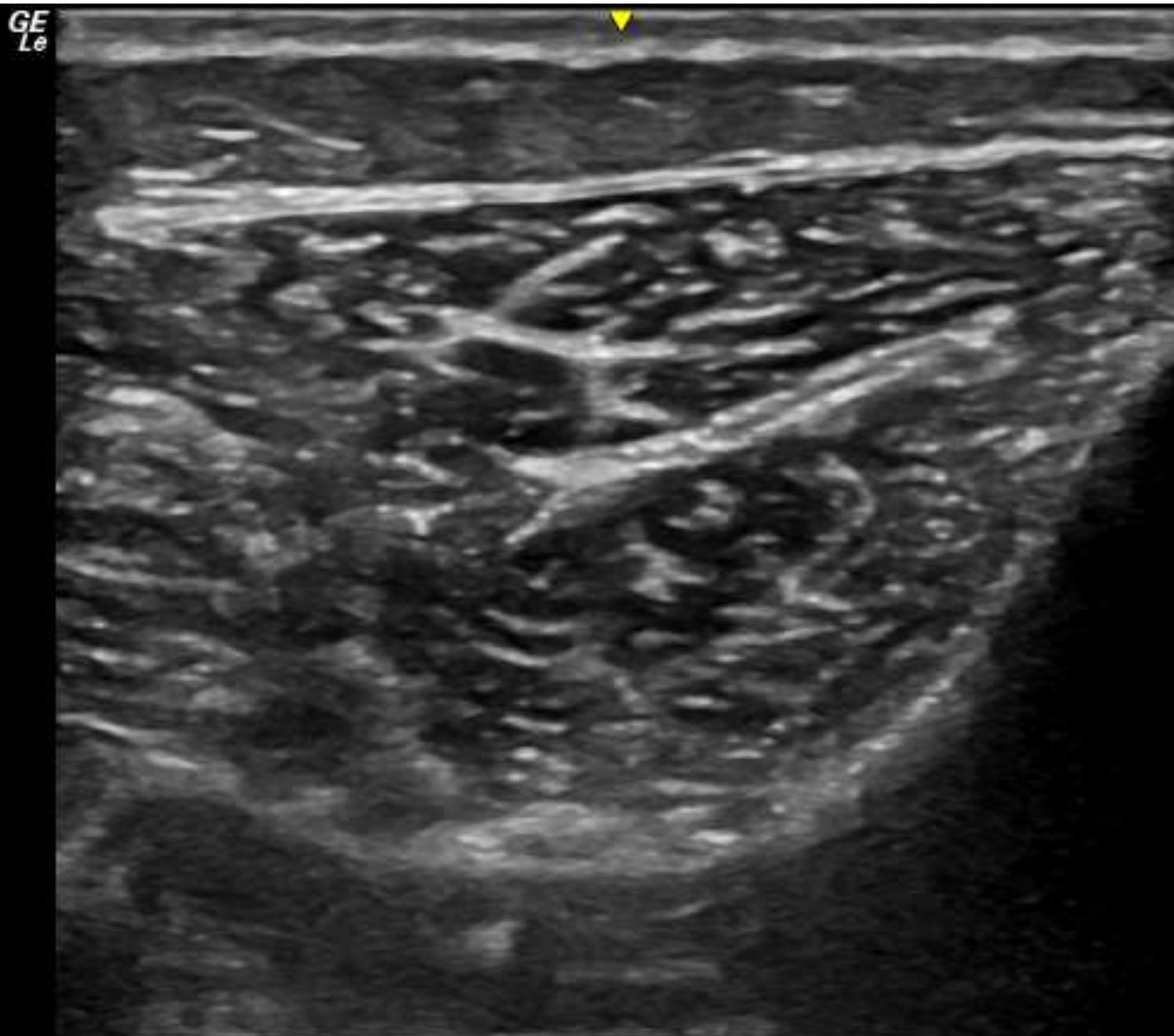

Corte transversal Músculo Tibial Anterior



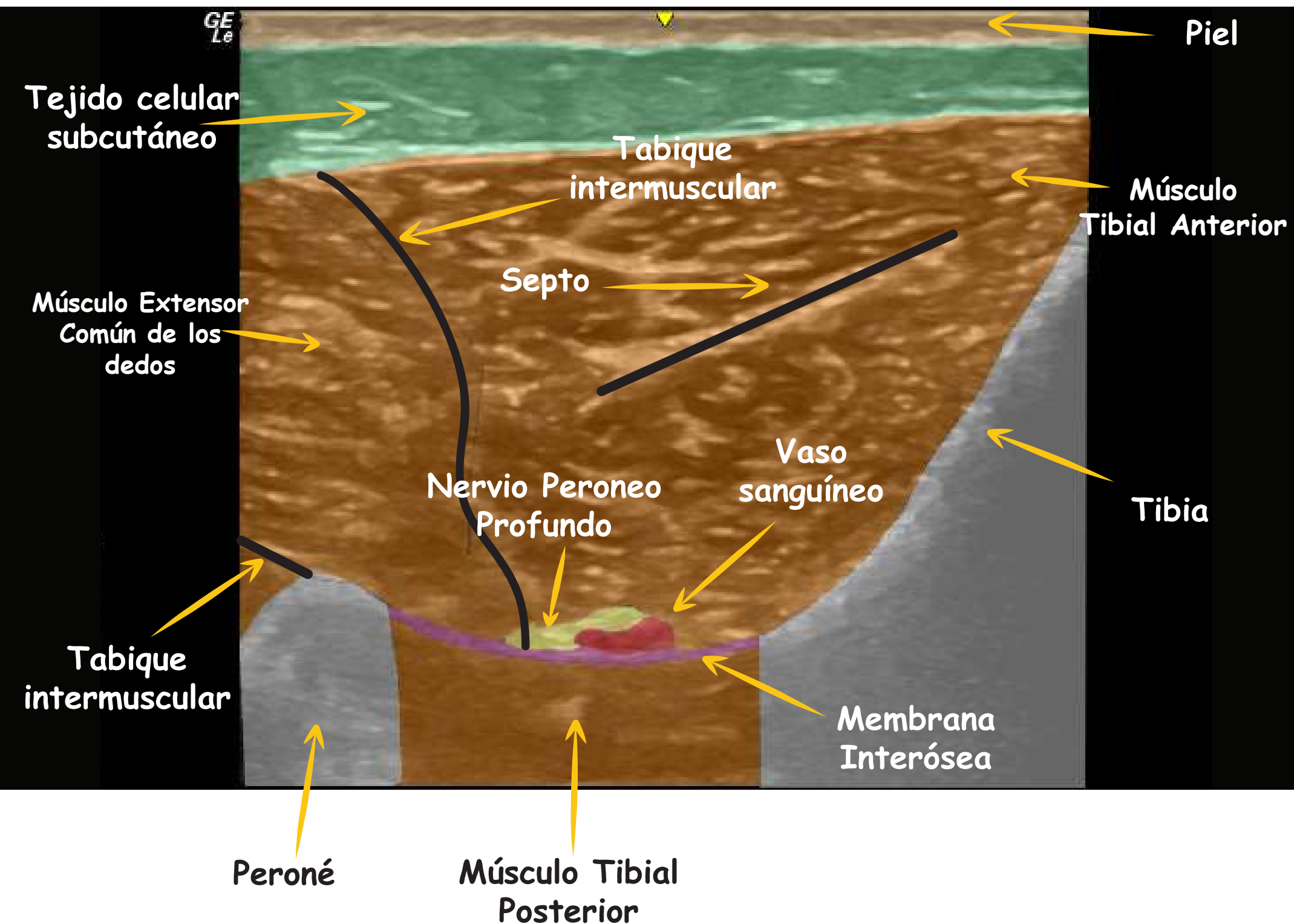

Corte transversal Tendones Flexores Profundos del Pie

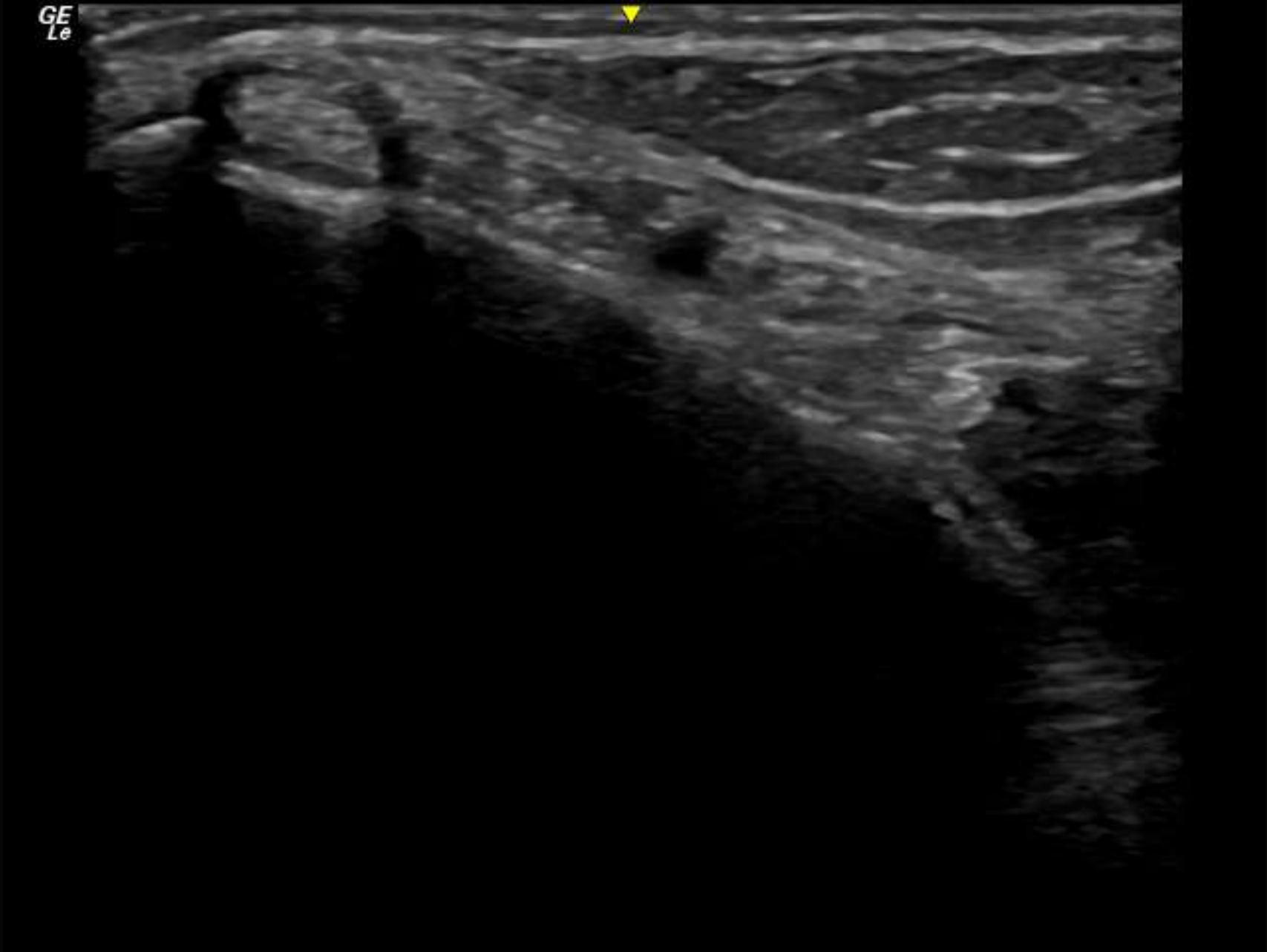

Corte transversal Tendones Flexores Profundos del Pie



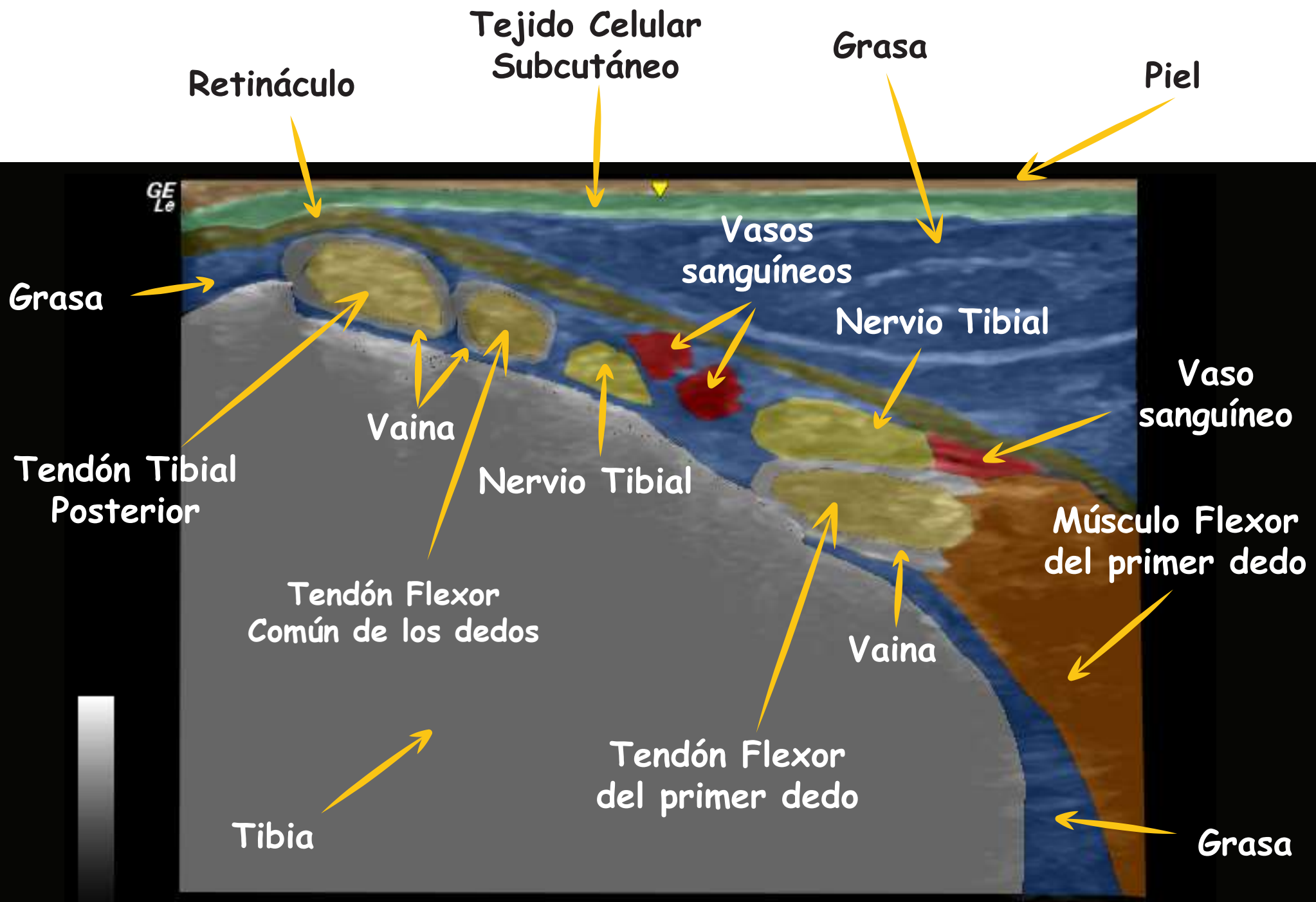

En este caso hay una variante anatómica: Dos Ramas del Nervio Tibial a ese nivel

Corte longitudinal Tendón de Aquiles



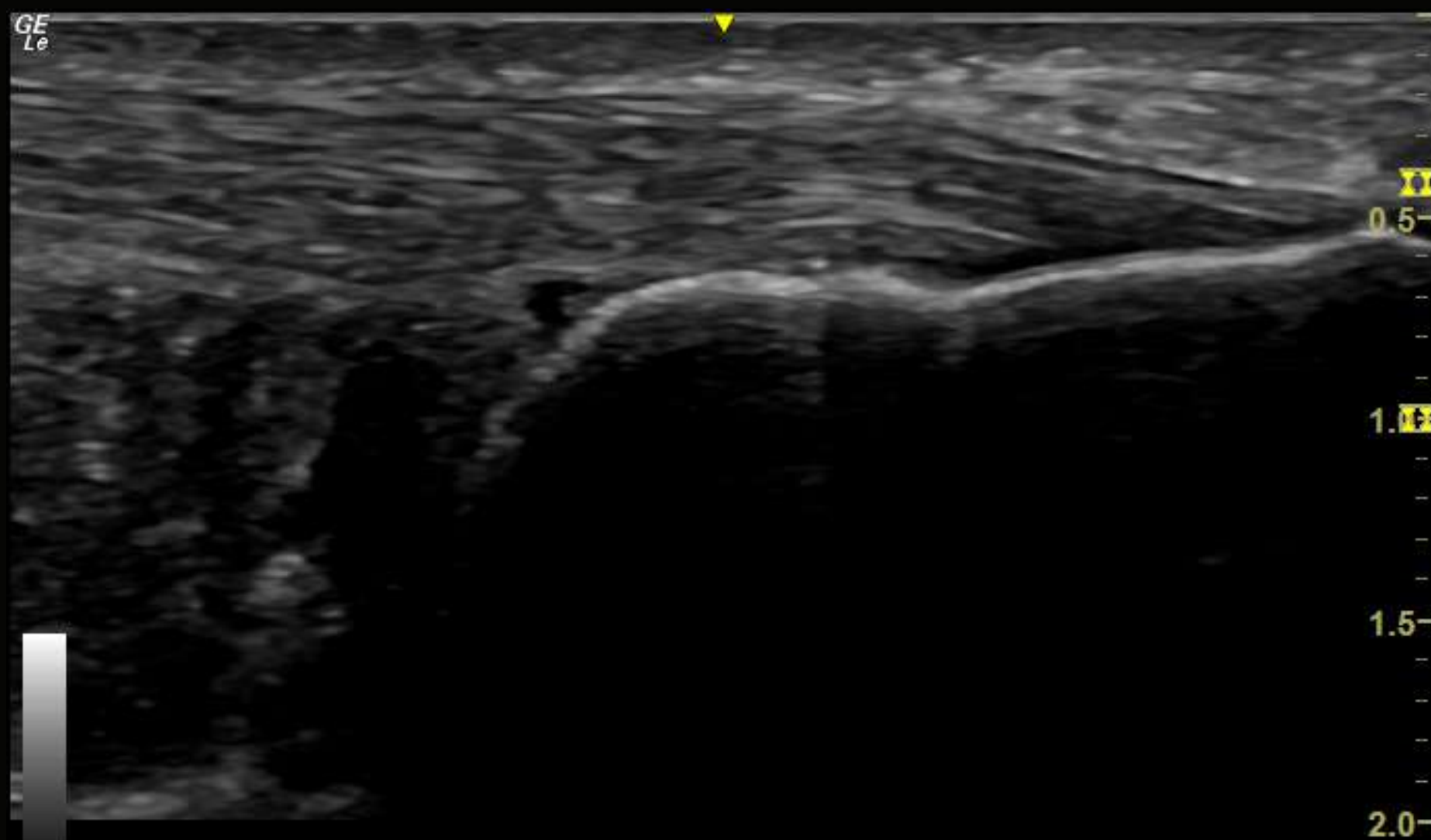

Corte longitudinal Tendón de Aquiles

Tendón de
Aquiles

Tejido celular
subcutáneo

Piel

Grasa



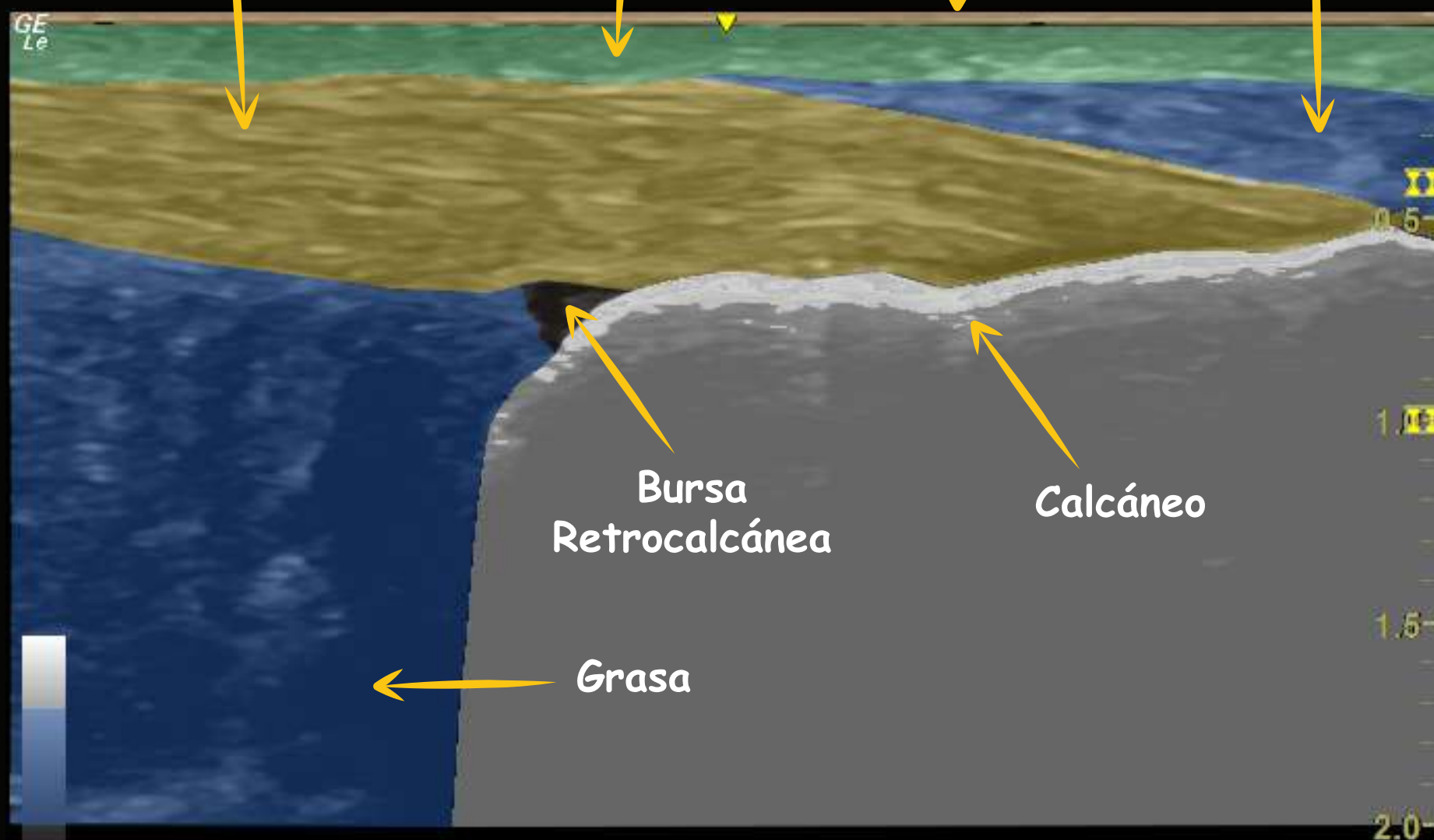

Corte longitudinal Ligamento Peroneo Astragalino Anterior



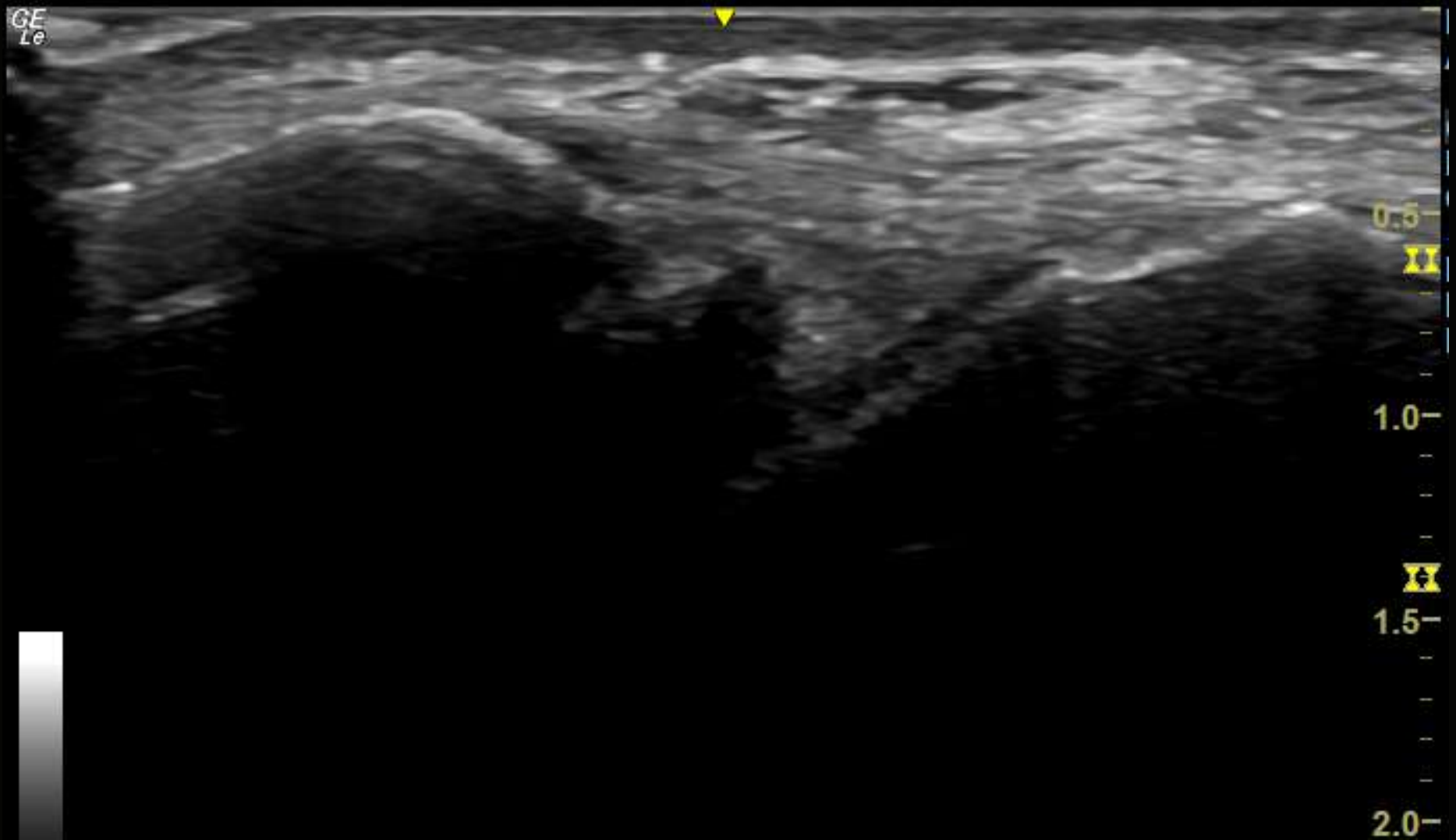

Corte longitudinal Ligamento Peroneo Astragalino Anterior



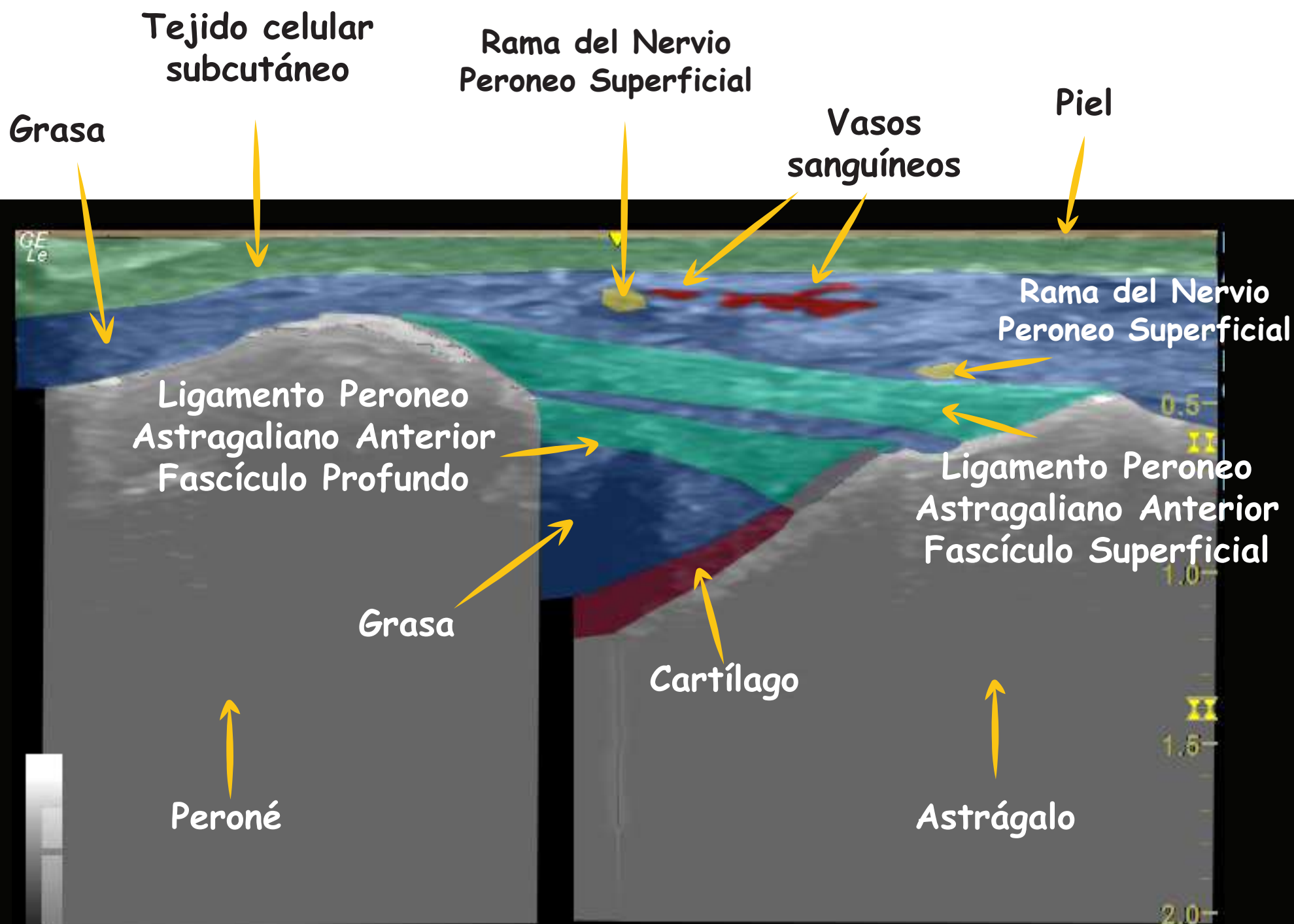

Anatomía Ecográfica

Rodilla



Corte longitudinal Aleta Interna



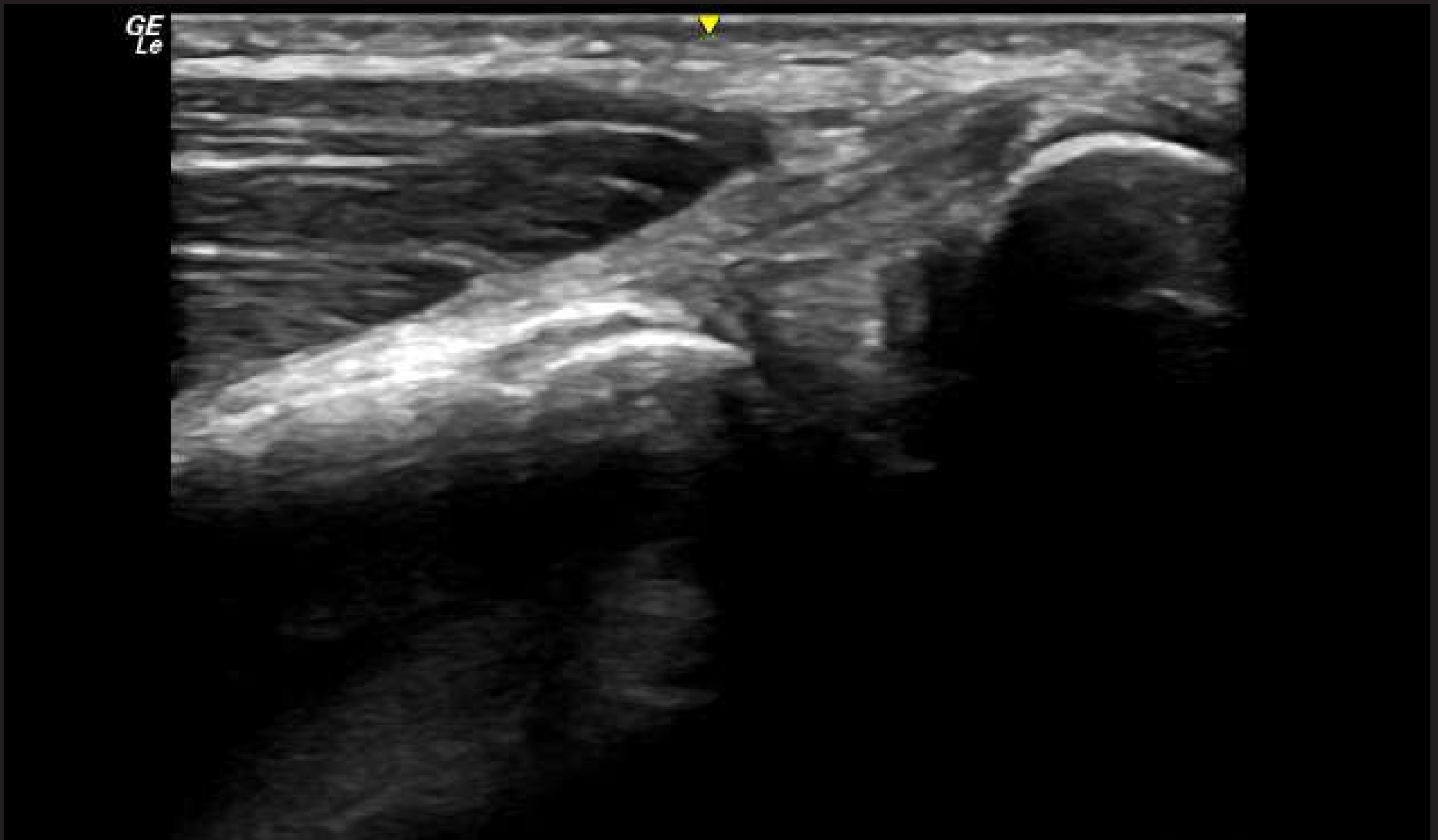

Corte longitudinal Aleta Interna

Tejido celular
subcutáneo

Vaso sanguíneo

Piel

Retináculo

Fascia Crural

Músculo
Vasto Interno

Aleta Interna

Rótula

Grasa

Cóndilo Interno



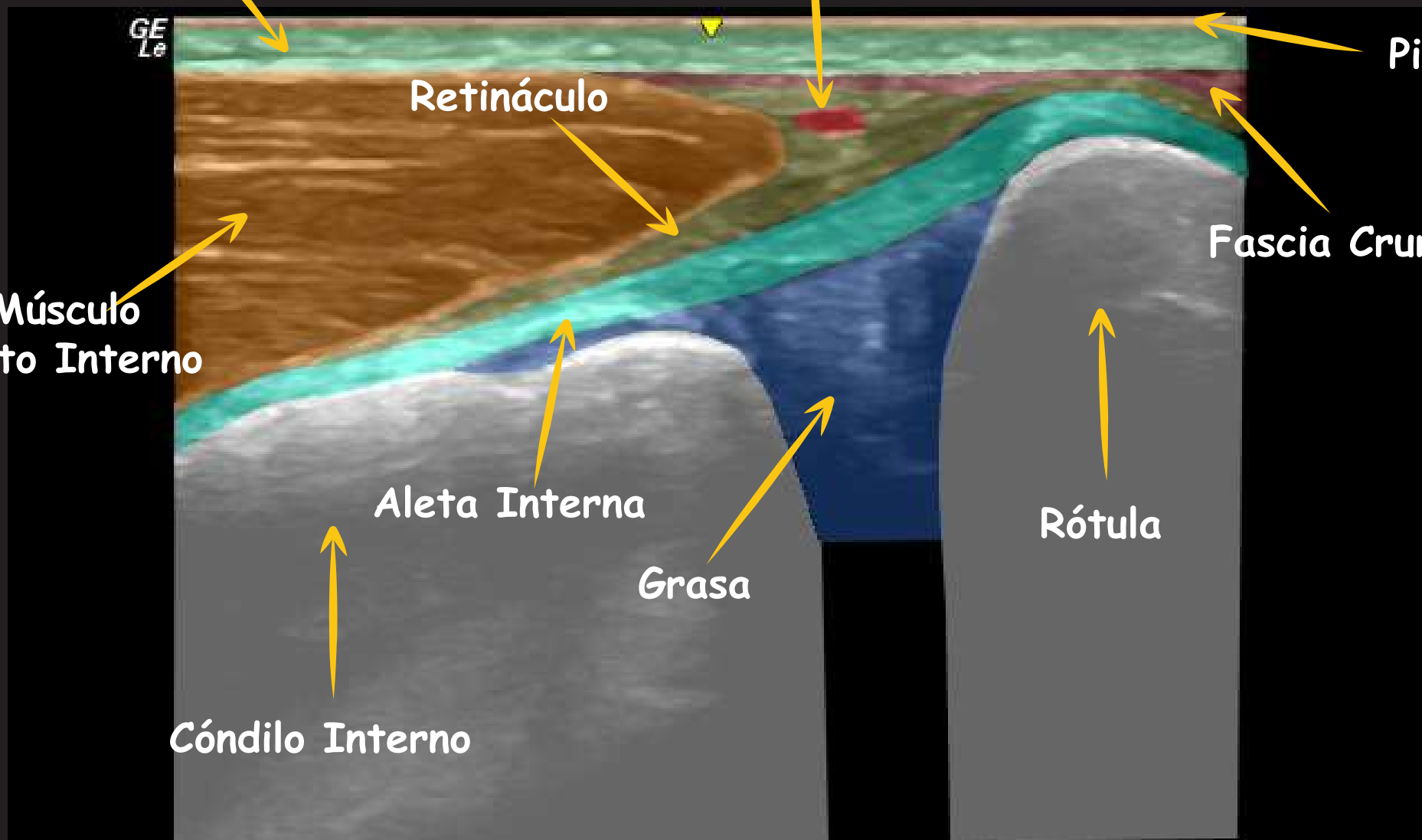

Corte longitudinal inserción Ligamento Lateral Interno



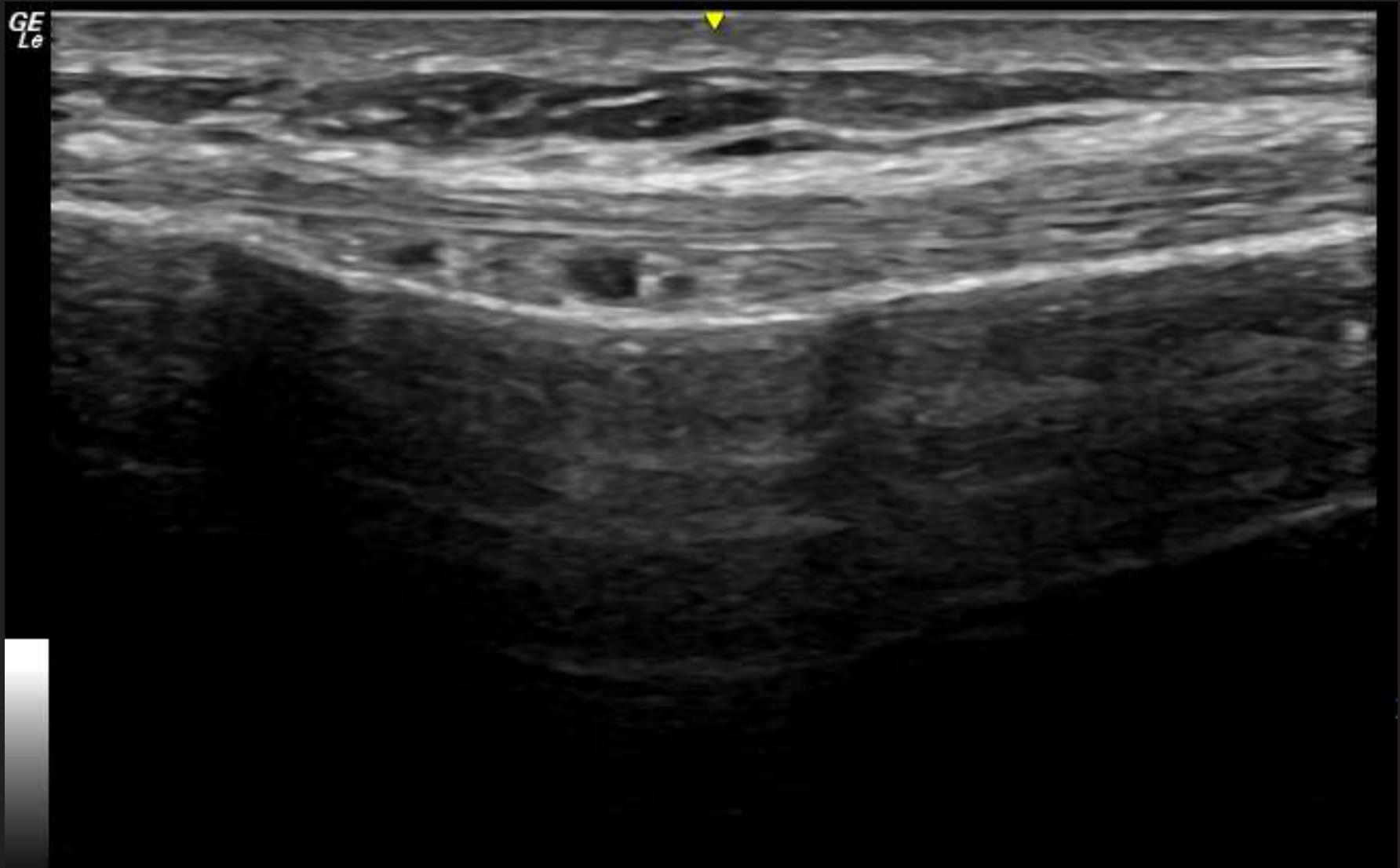

Corte longitudinal inserción Ligamento Lateral Interno



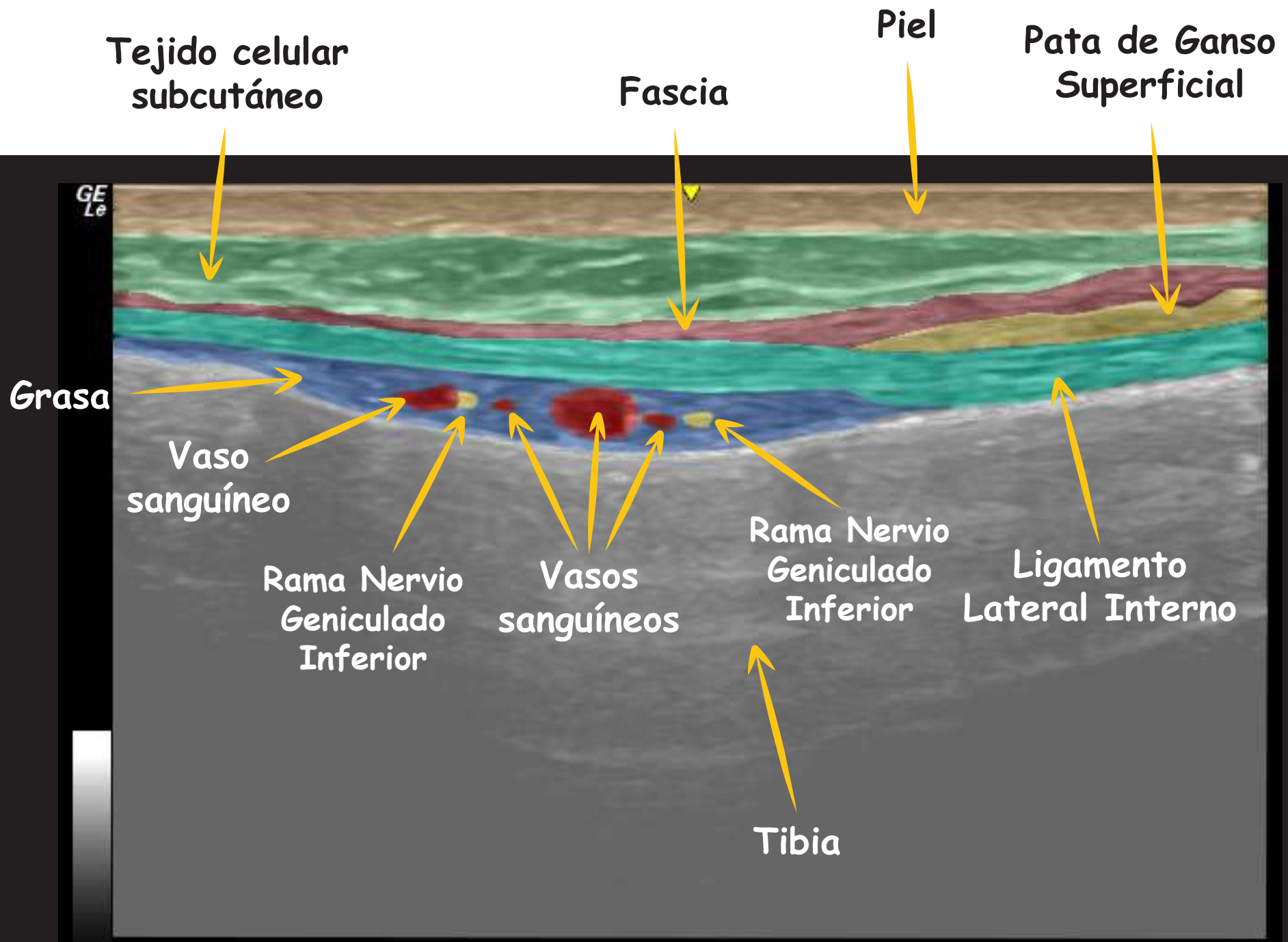

Corte longitudinal Cóndilo Externo y Fabela



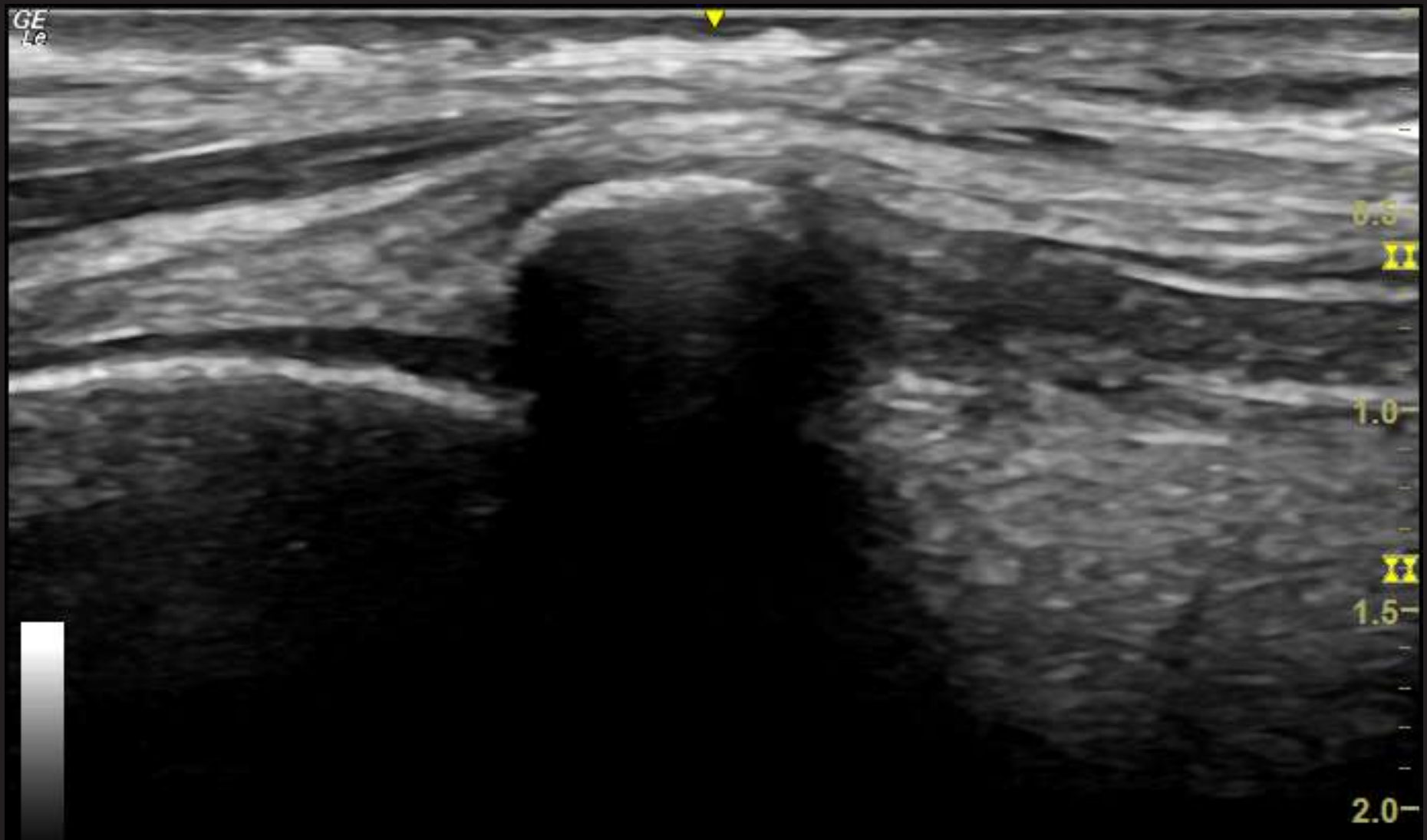

Corte longitudinal Cóndilo Externo y Fabela



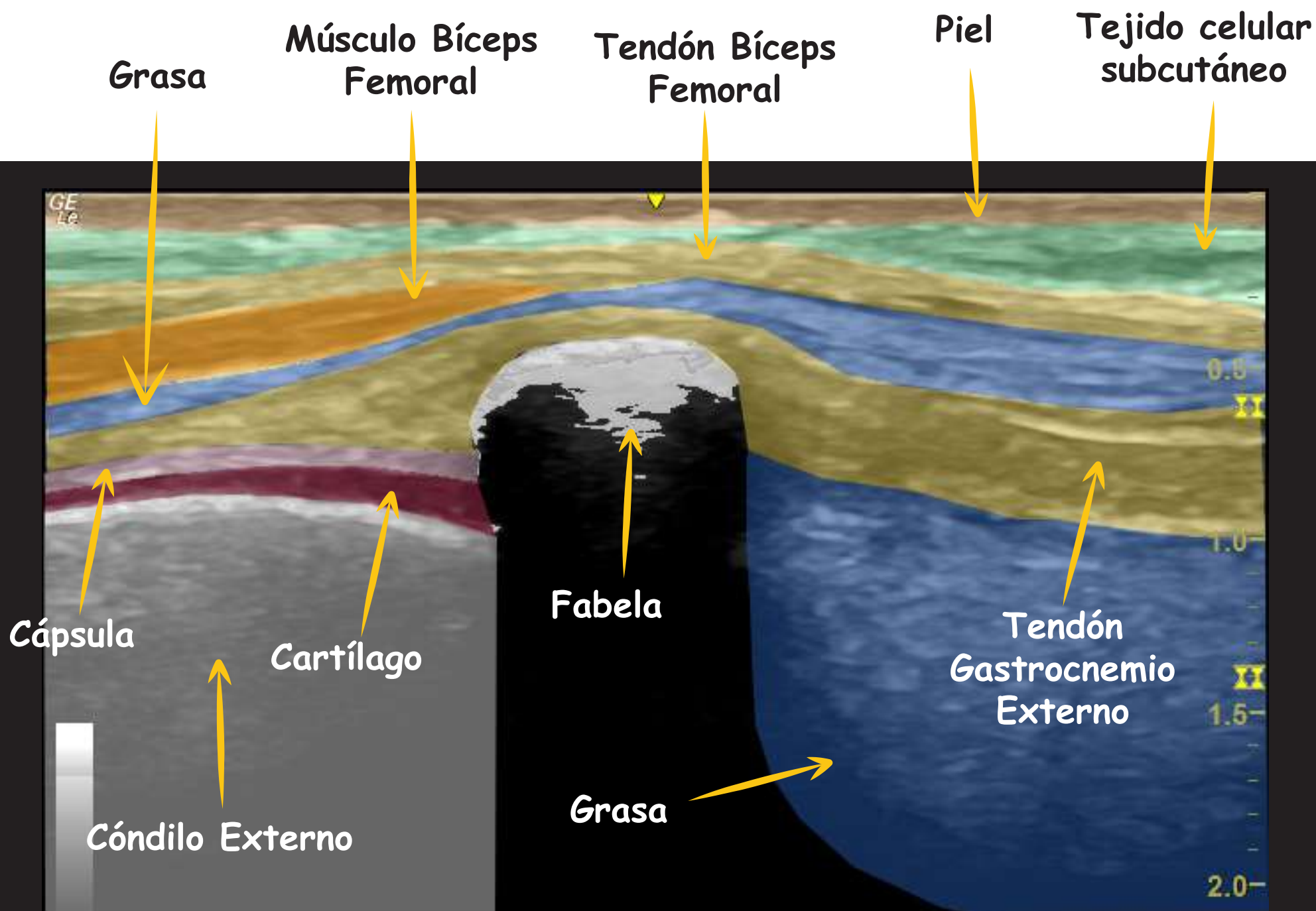

Corte longitudinal Tendón Cuadricipital



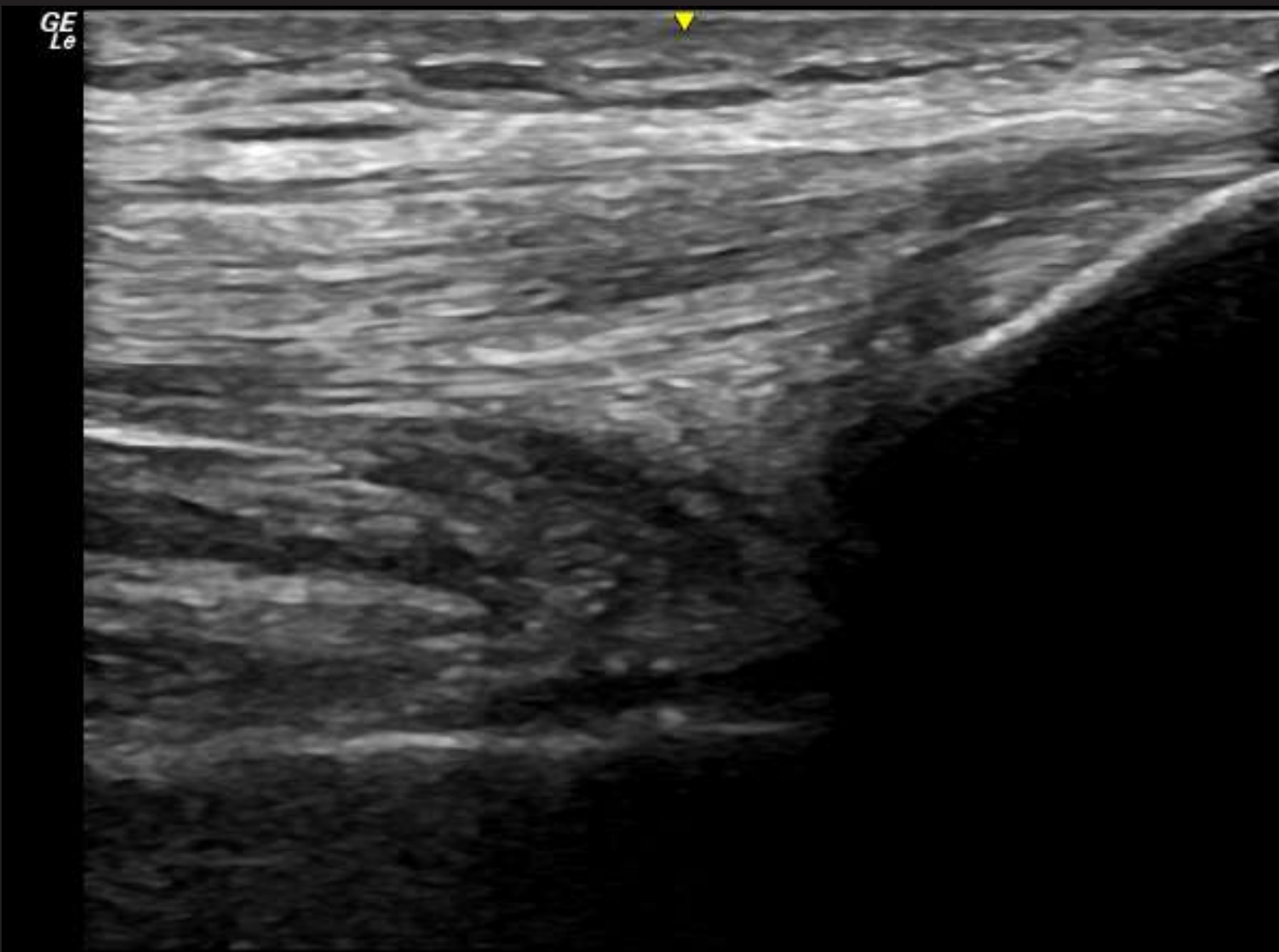

Corte longitudinal Tendón Cuadricipital



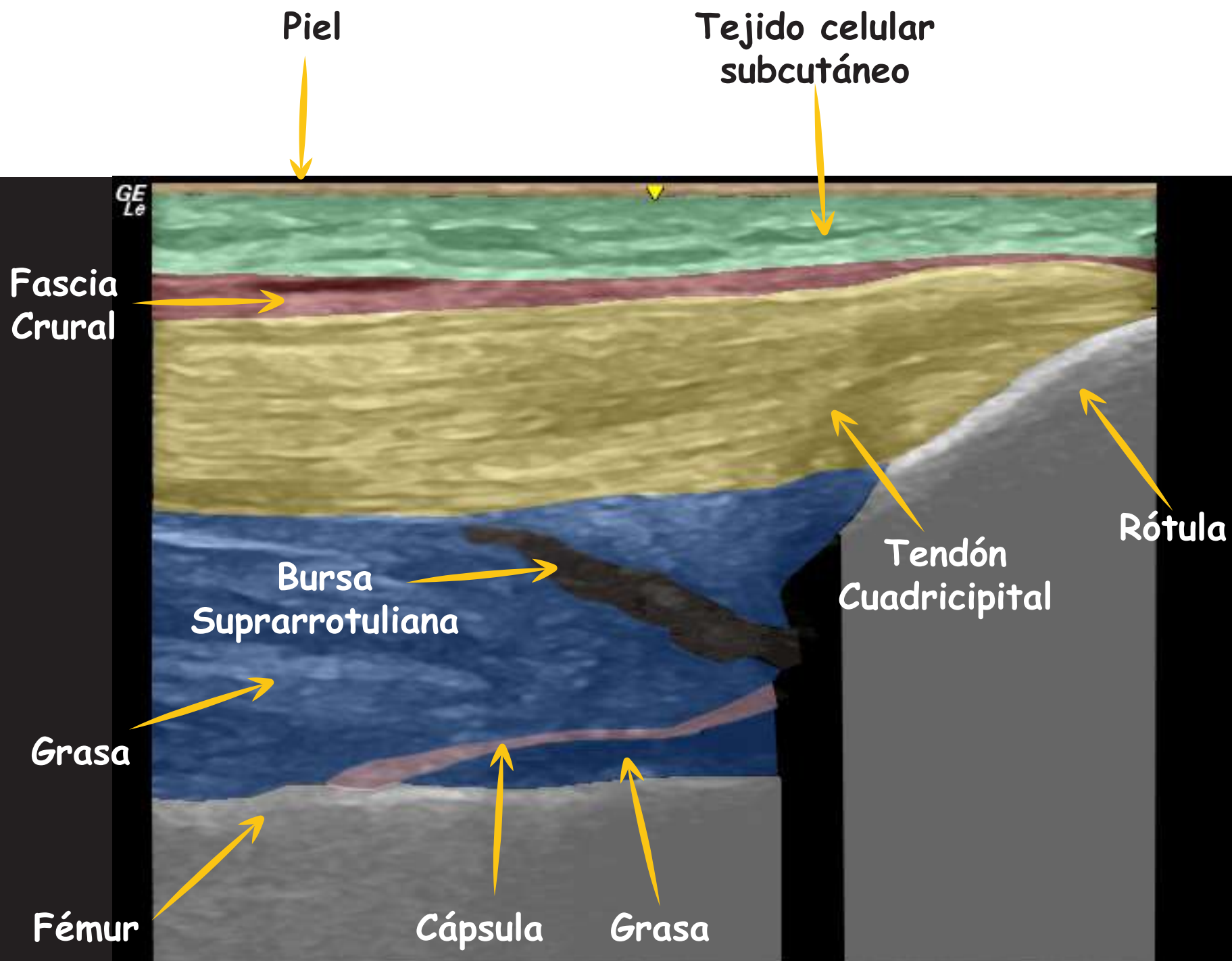

Corte longitudinal Menisco Interno Posterior



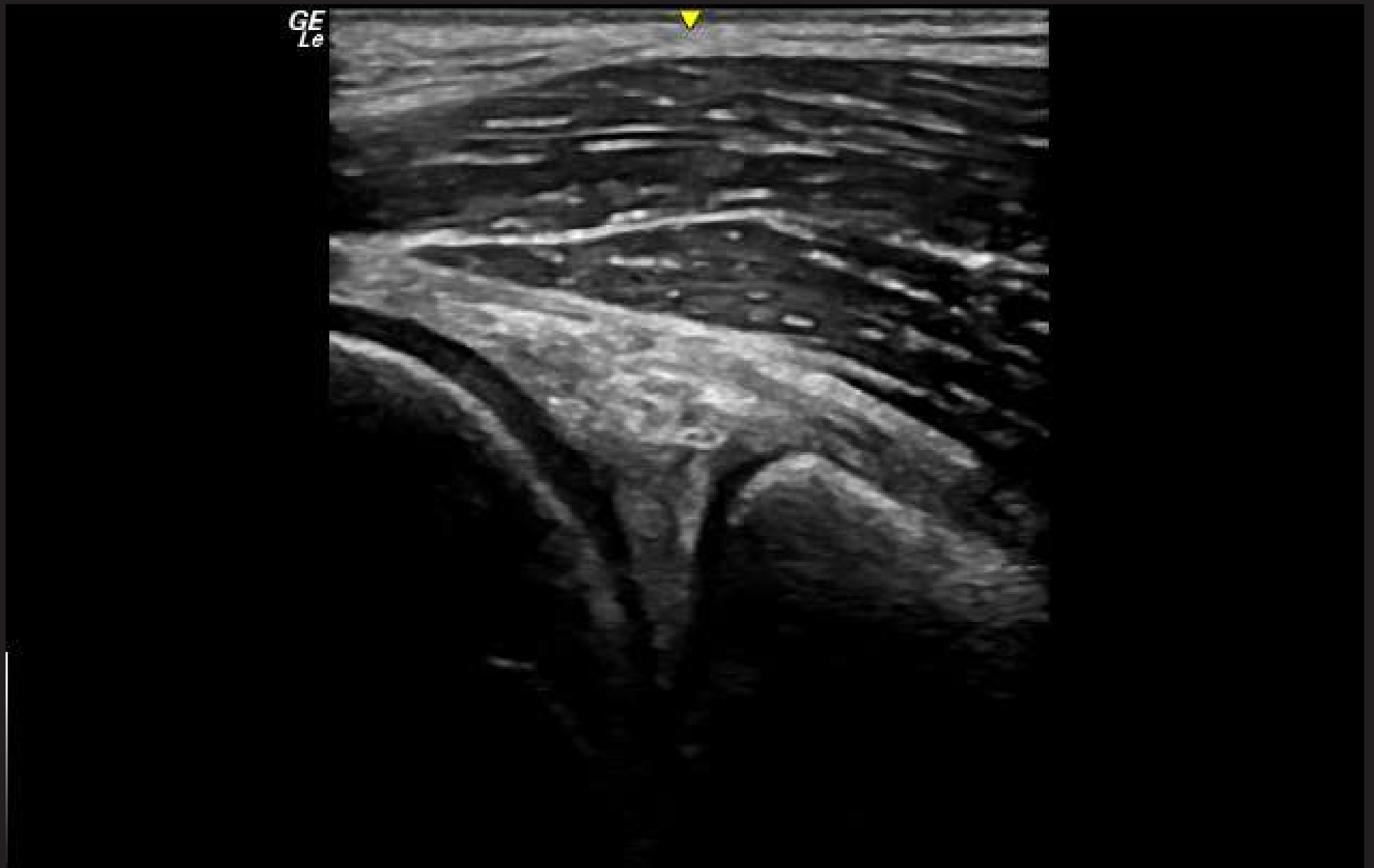

Corte longitudinal Menisco Interno Posterior



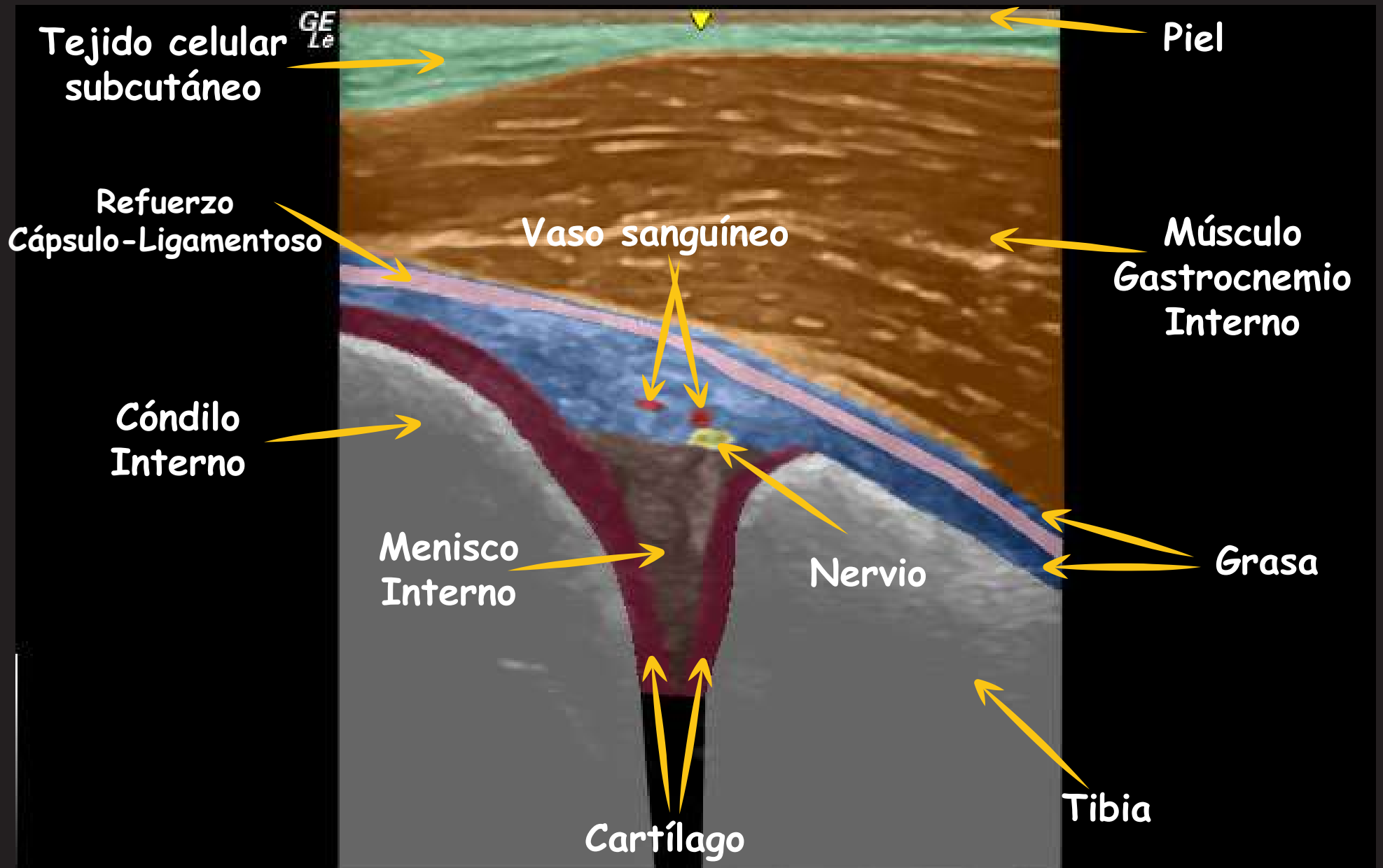

Corte longitudinal Tendón Semimembranoso



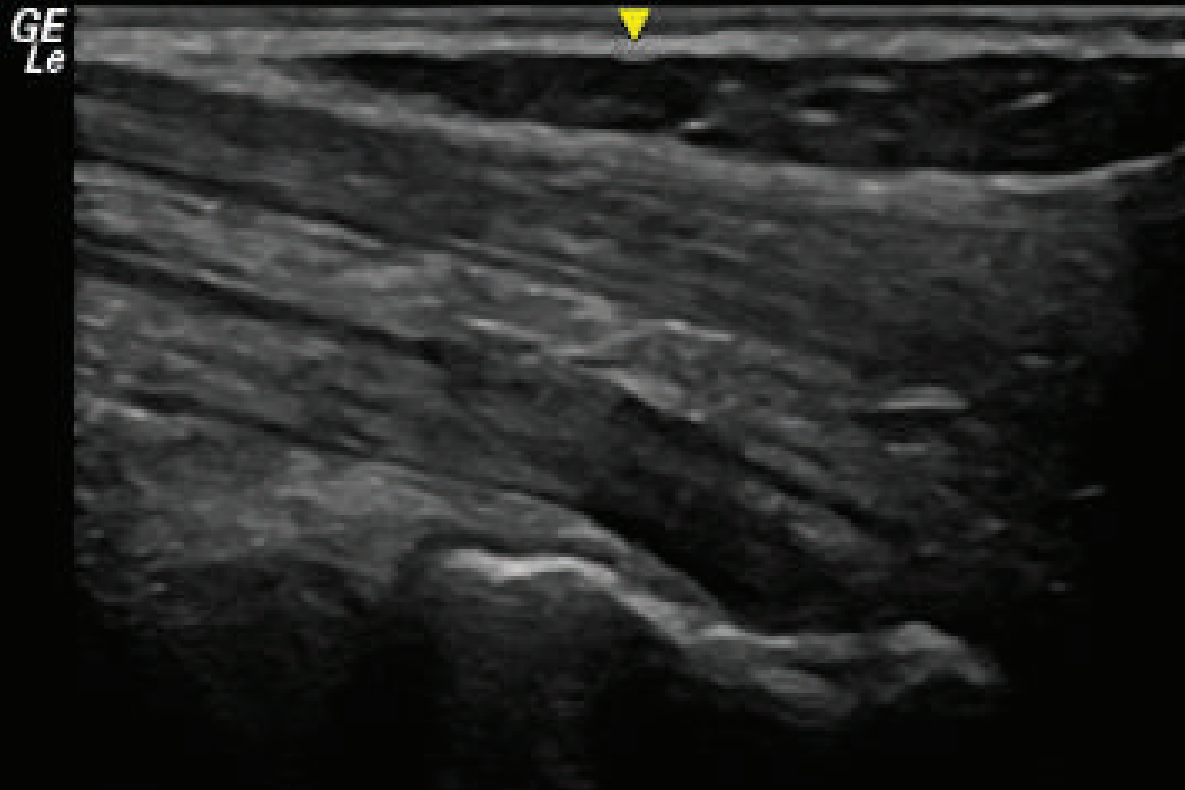

Corte longitudinal Tendón Semimembranoso



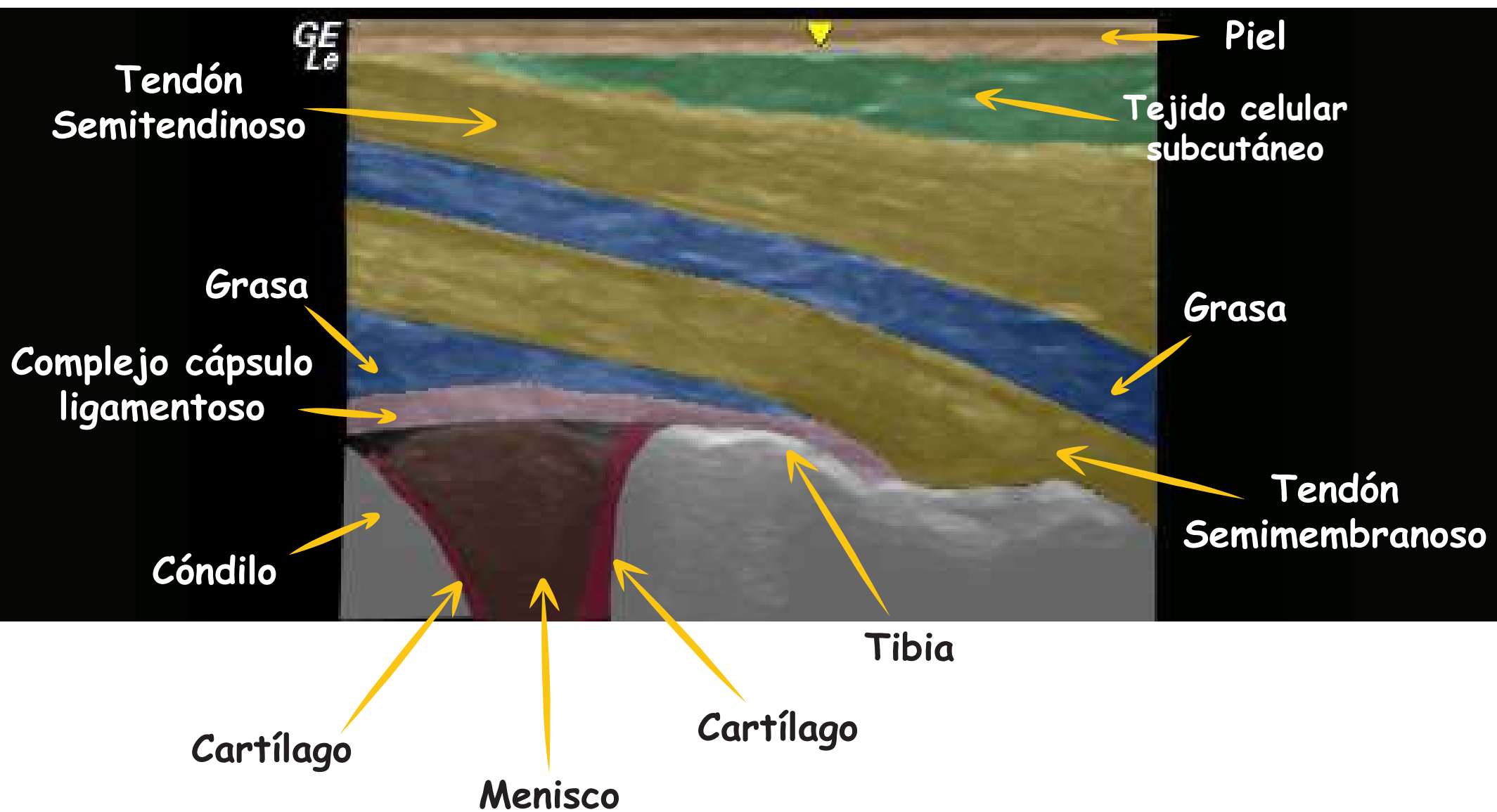

Corte longitudinal del Cartílago Hialino Femoral



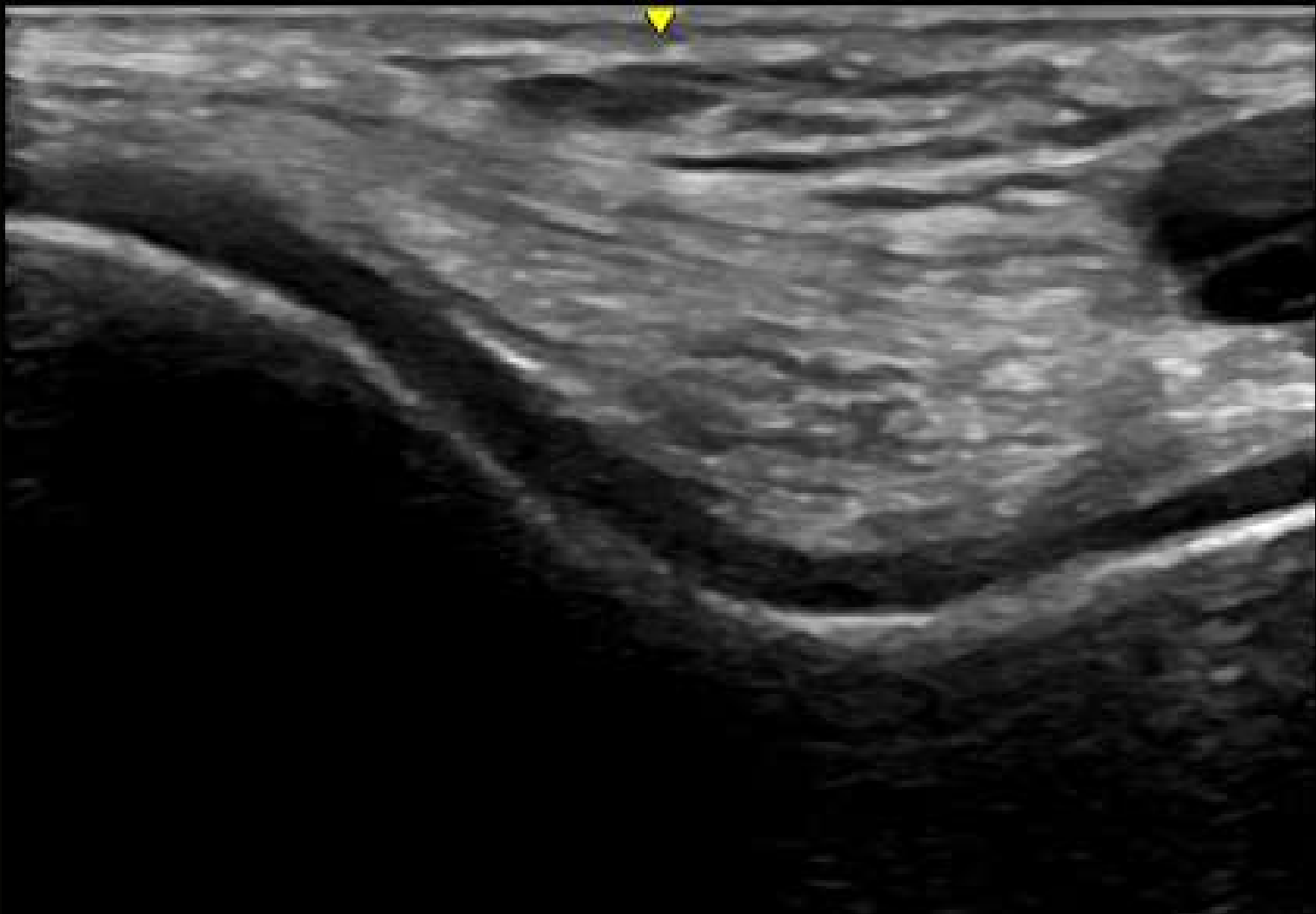

Corte longitudinal del Cartílago Hialino Femoral



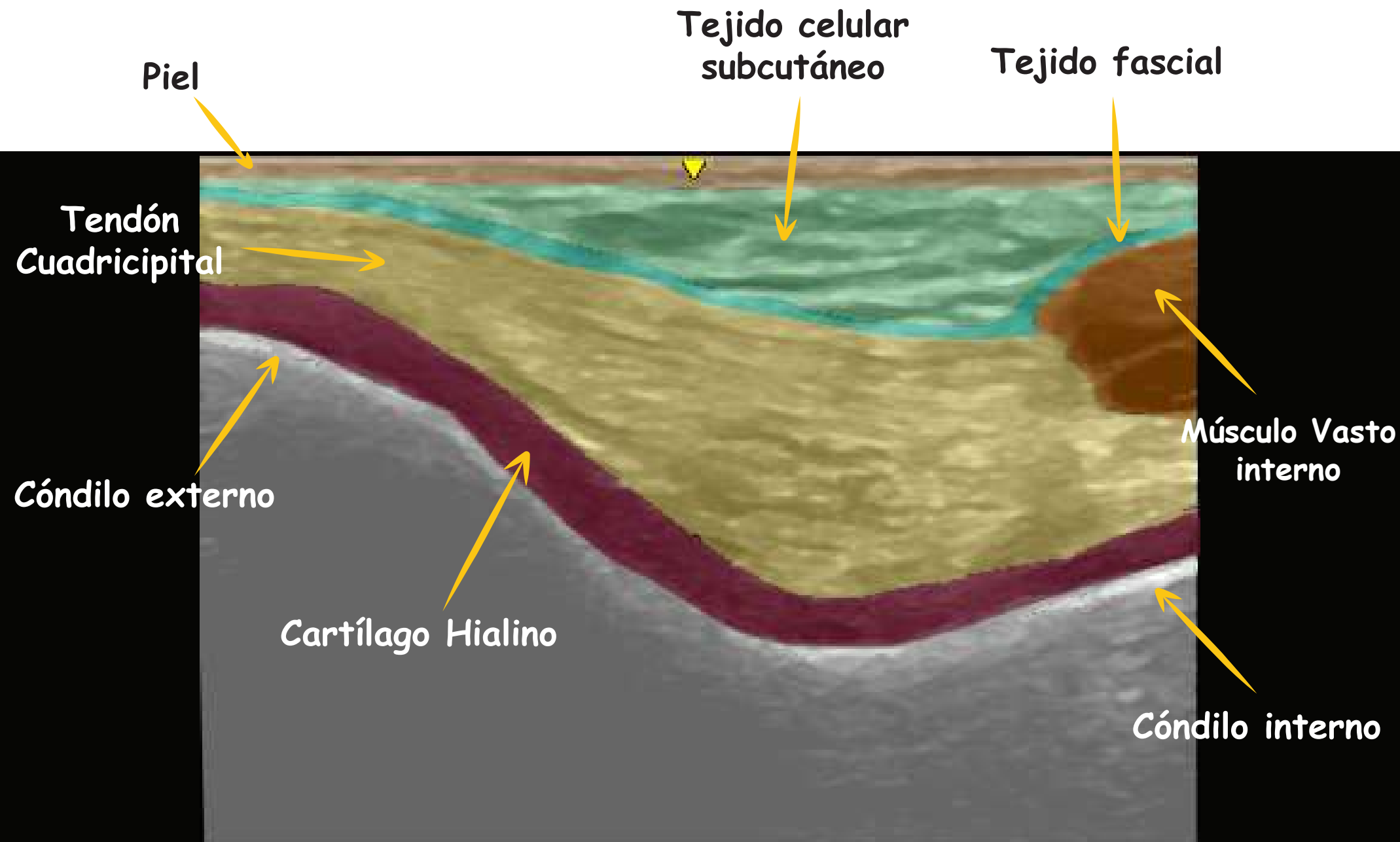

Anatomía Ecográfica

Cadera



Corte longitudinal Inserción Tendón Psoas Ilíaco



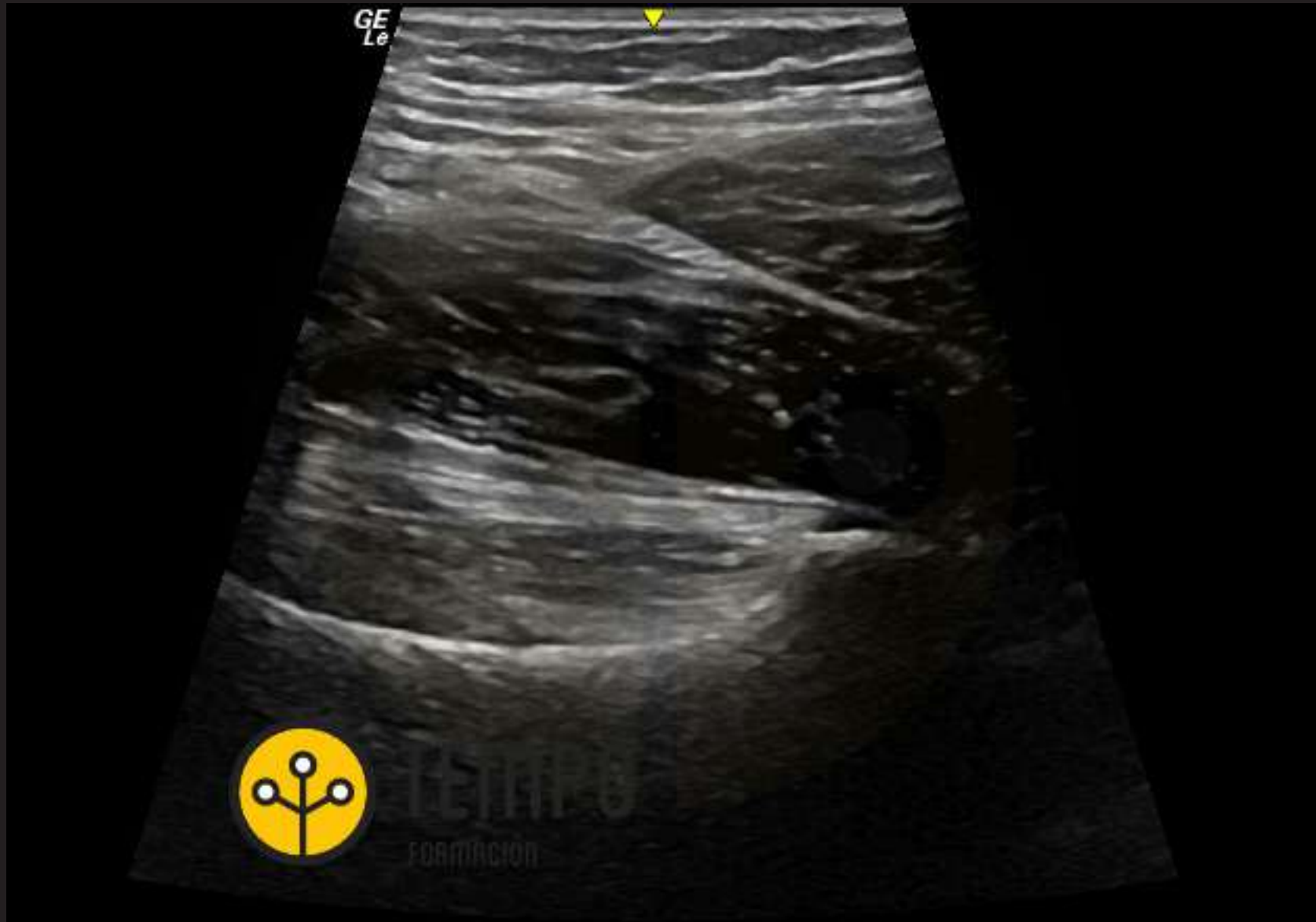

Corte longitudinal Inserción Tendón Psoas Ilíaco



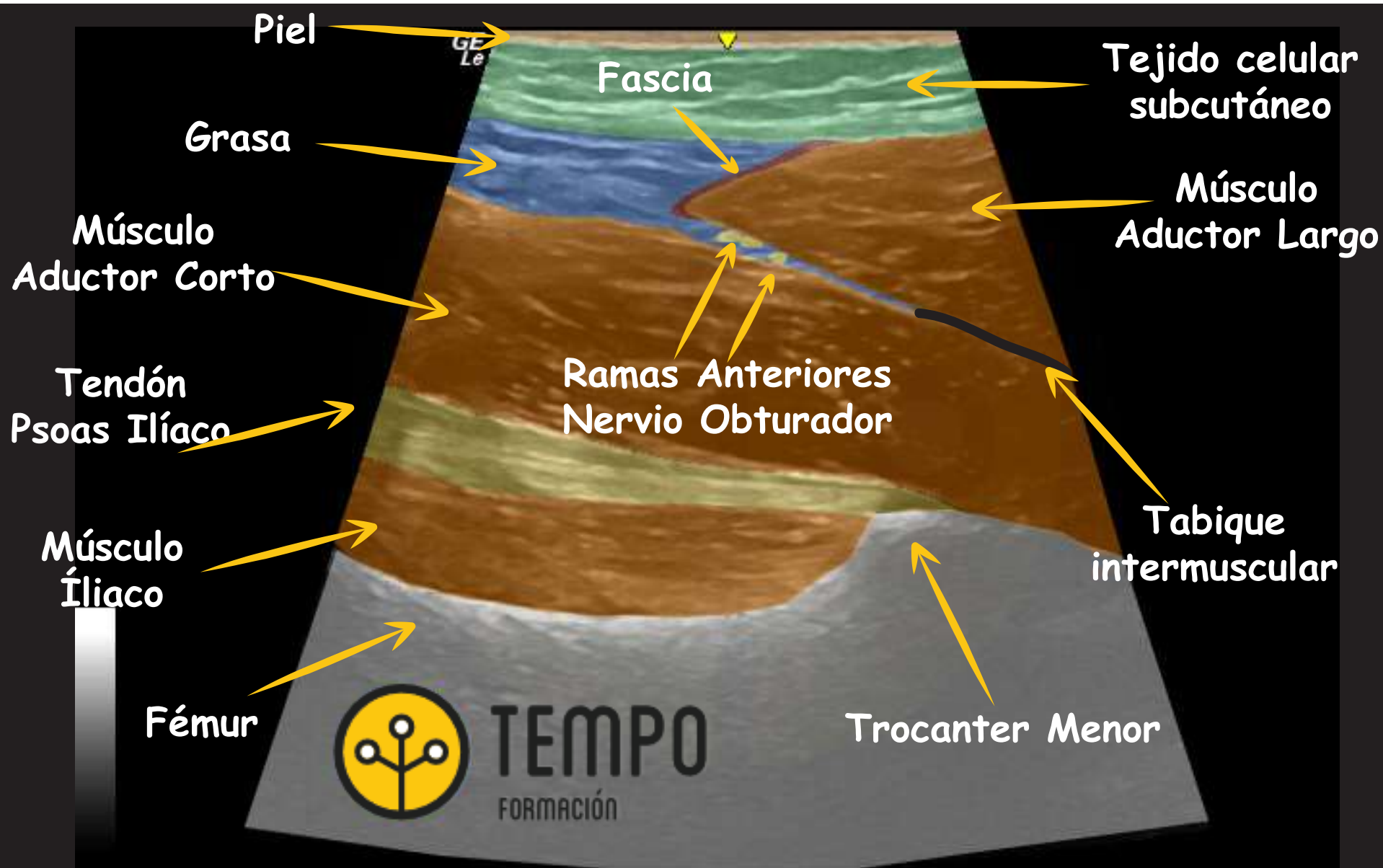

Corte longitudinal Tendón Común Aductores



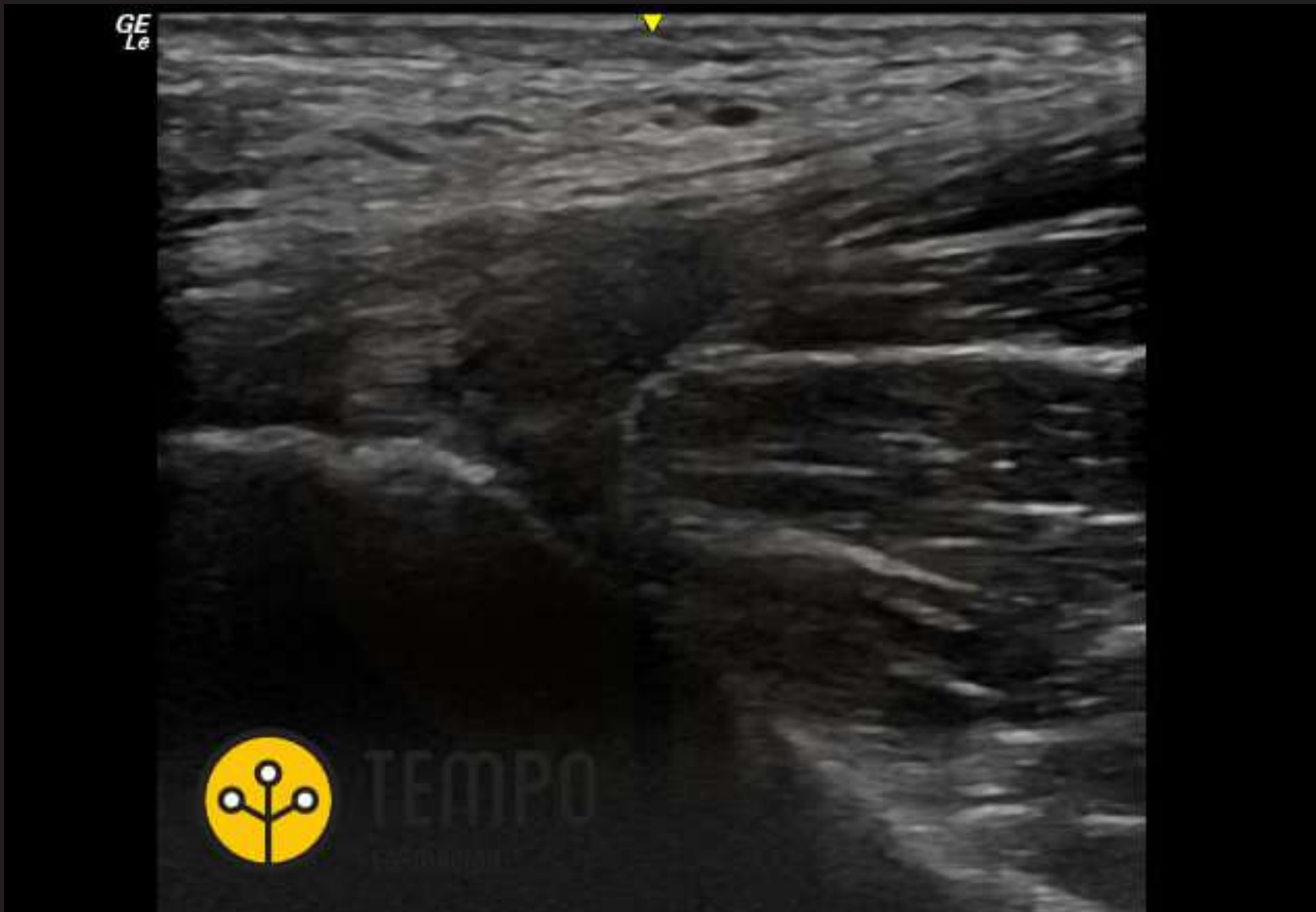

Corte longitudinal Tendón Común Aductores



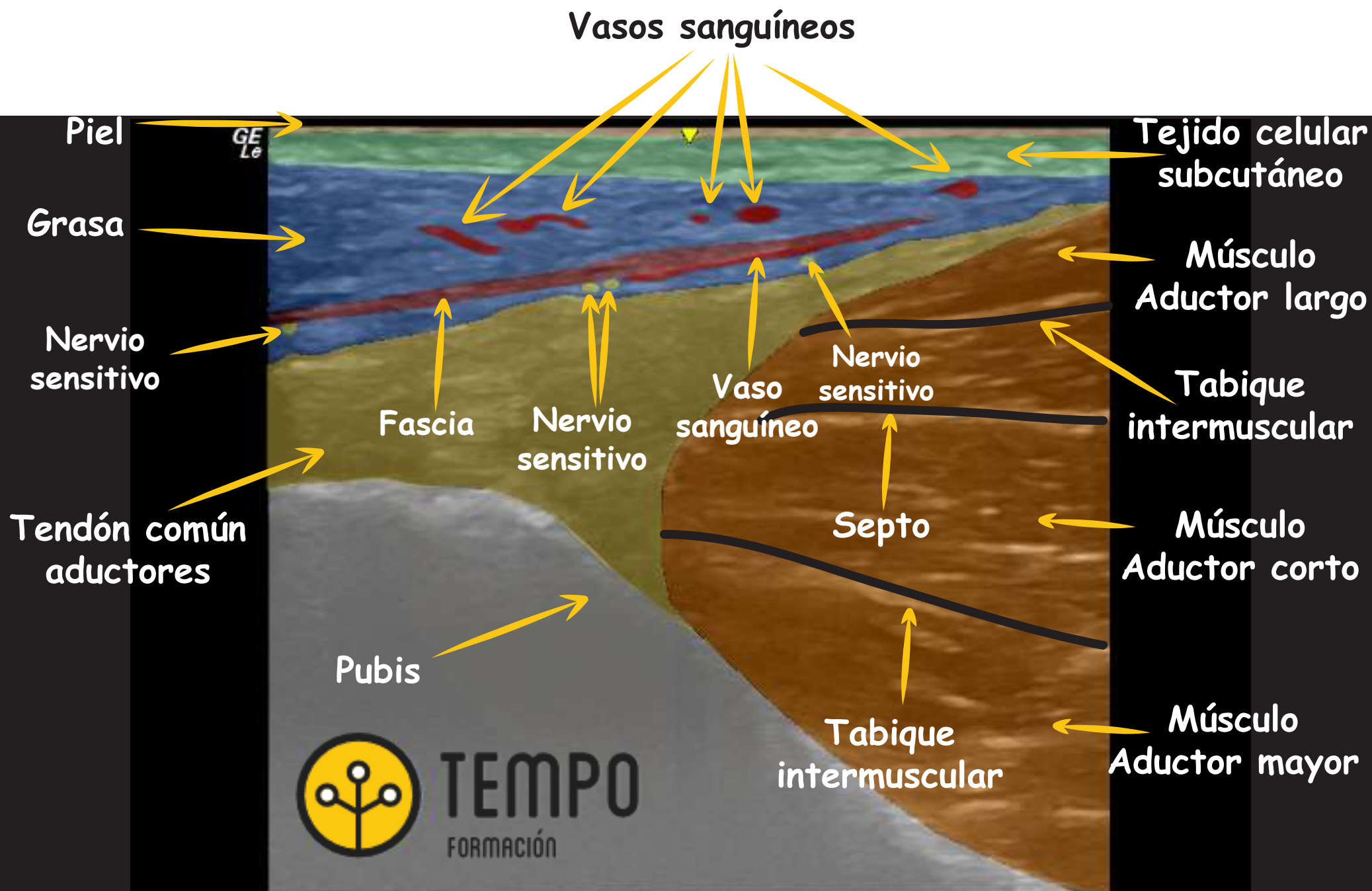

Corte transversal Recto del Abdomen



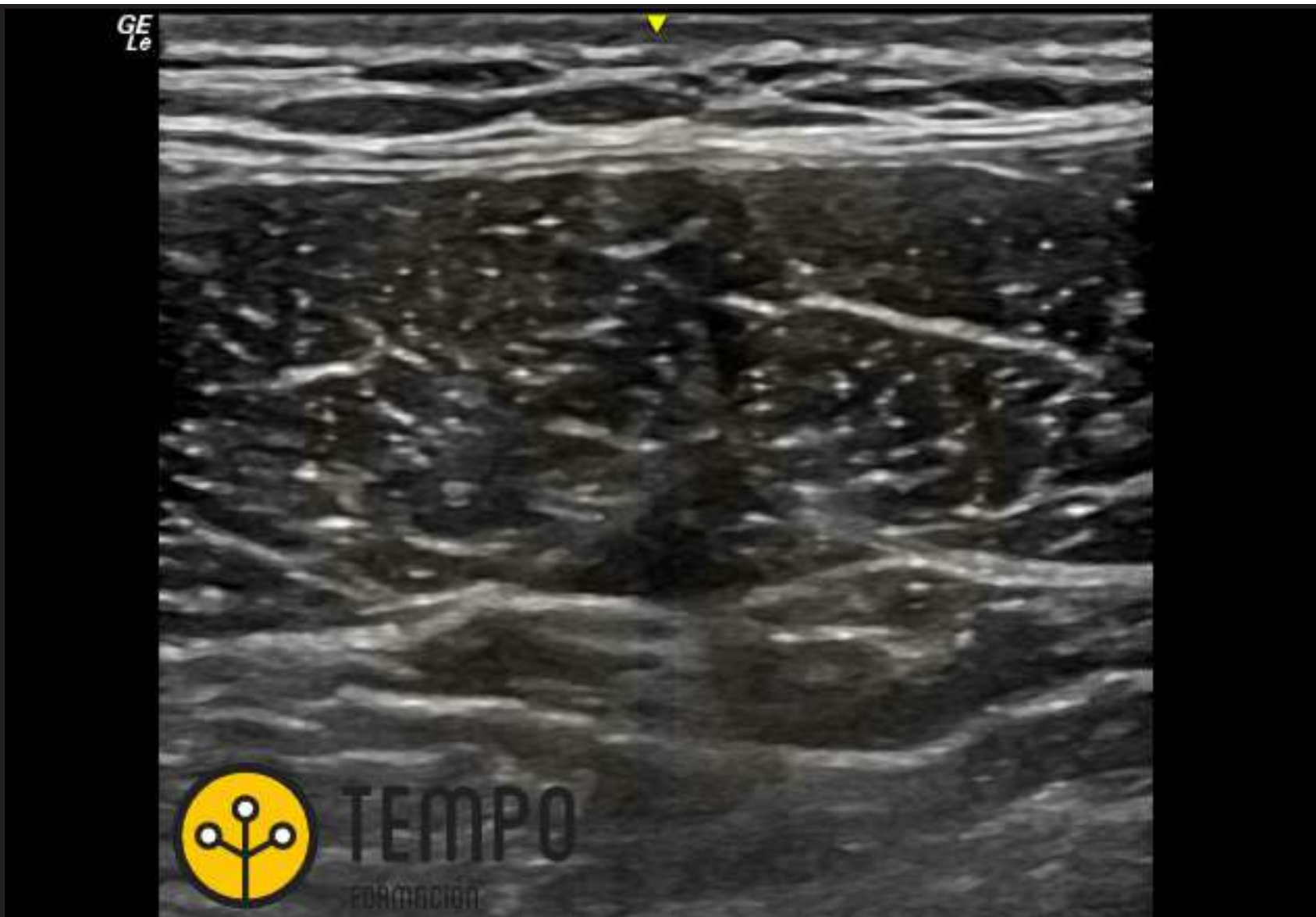

Corte transversal Recto del Abdomen

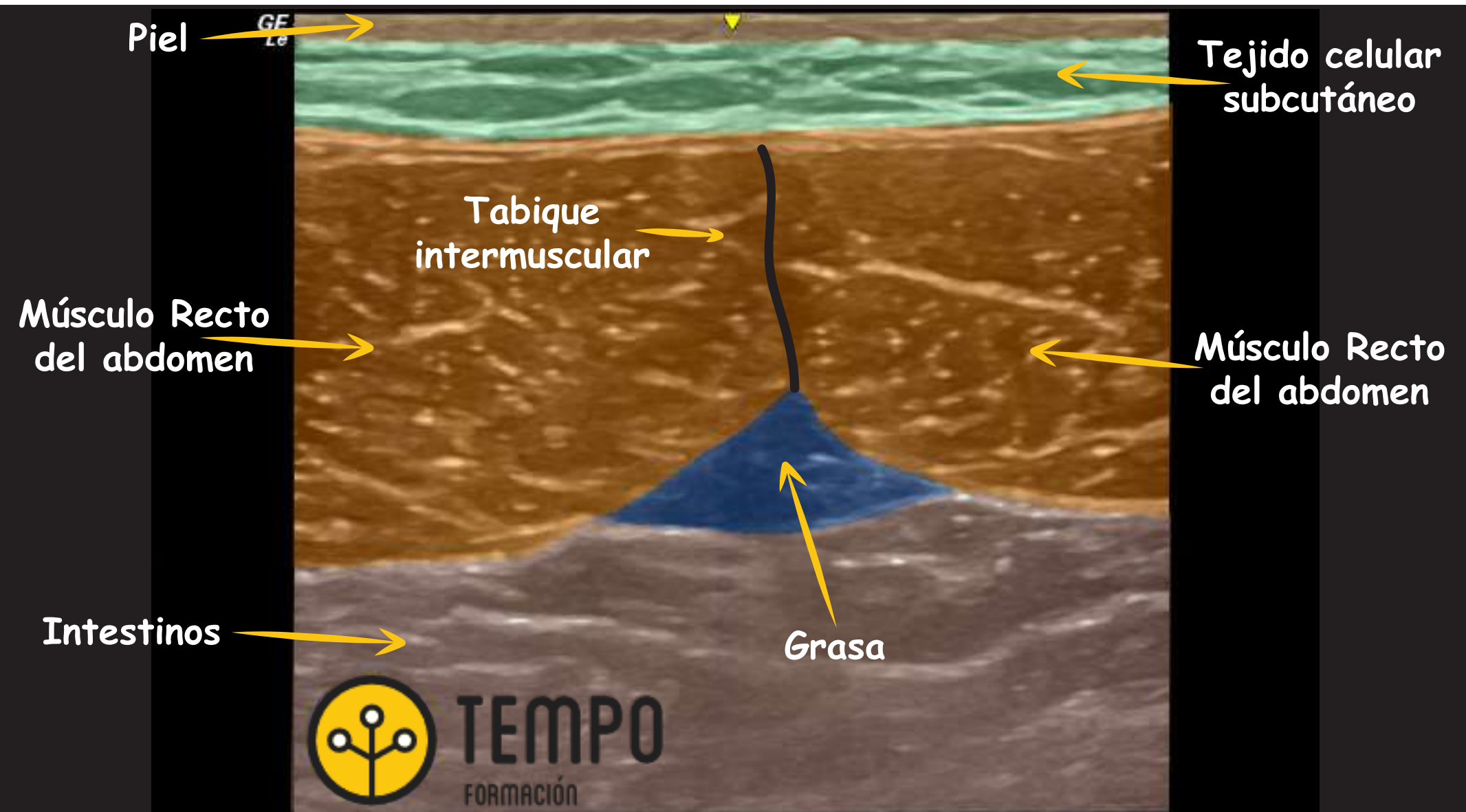

Corte longitudinal Tendón Glúteo Menor

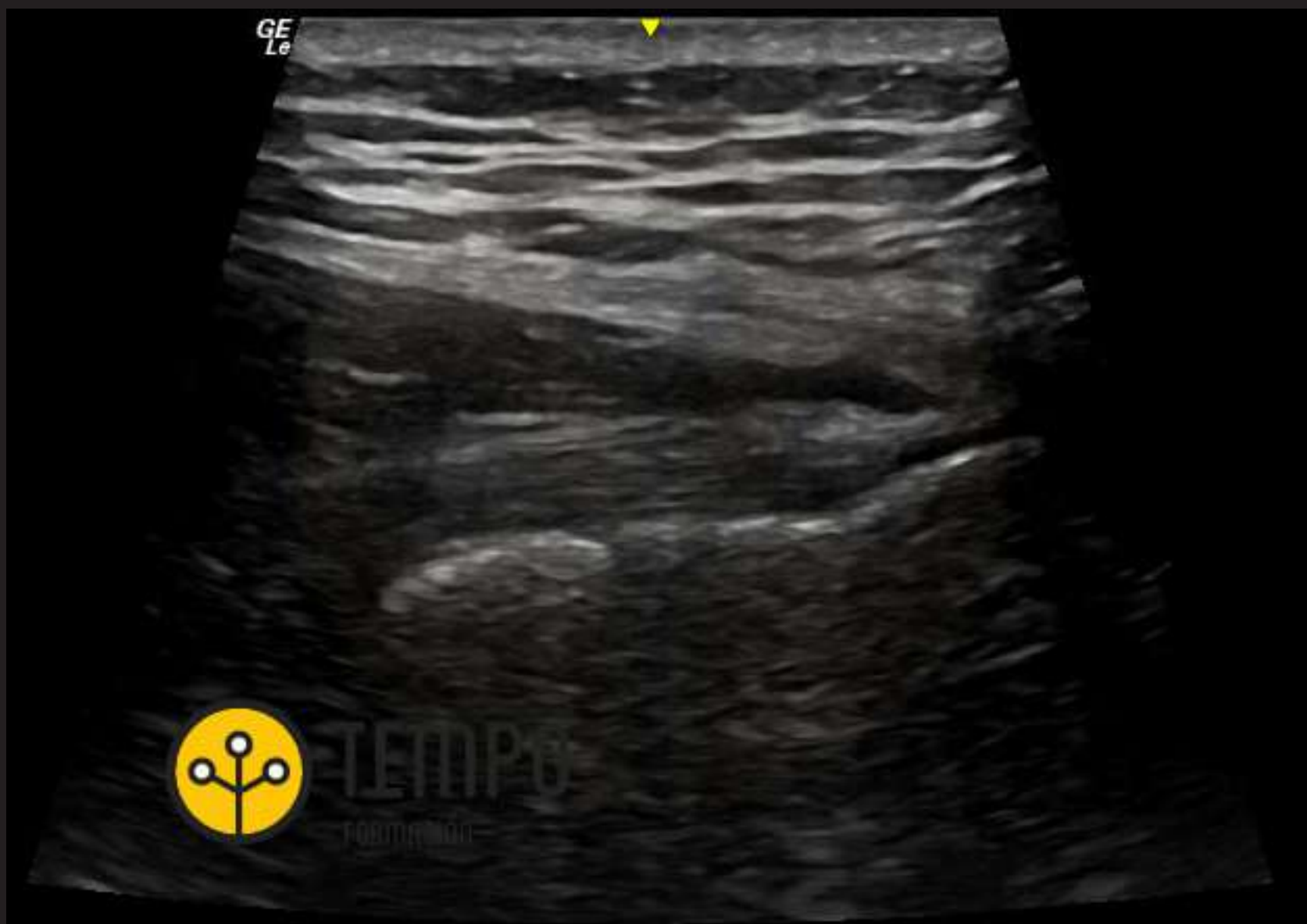

Corte longitudinal Tendón Glúteo Menor

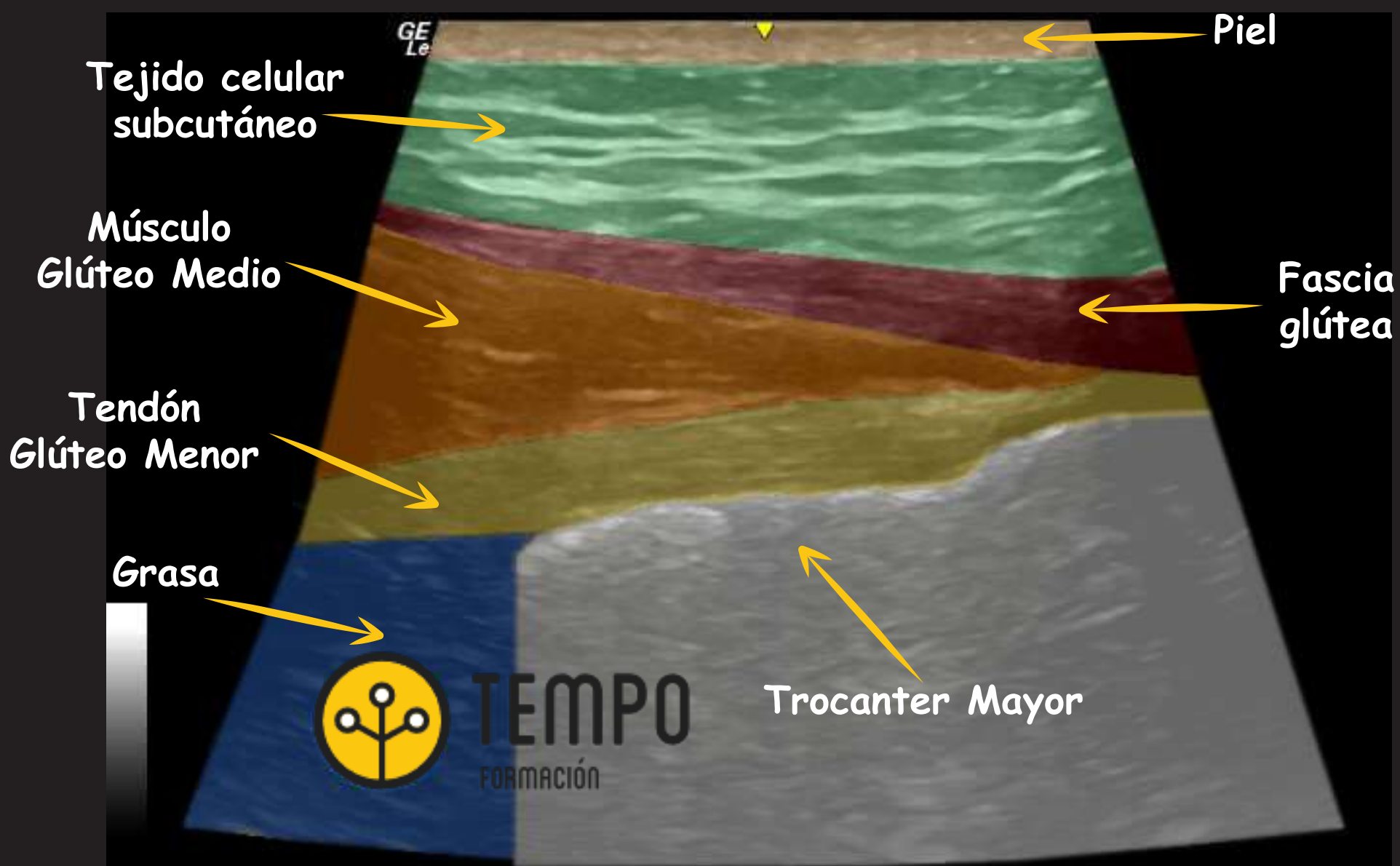

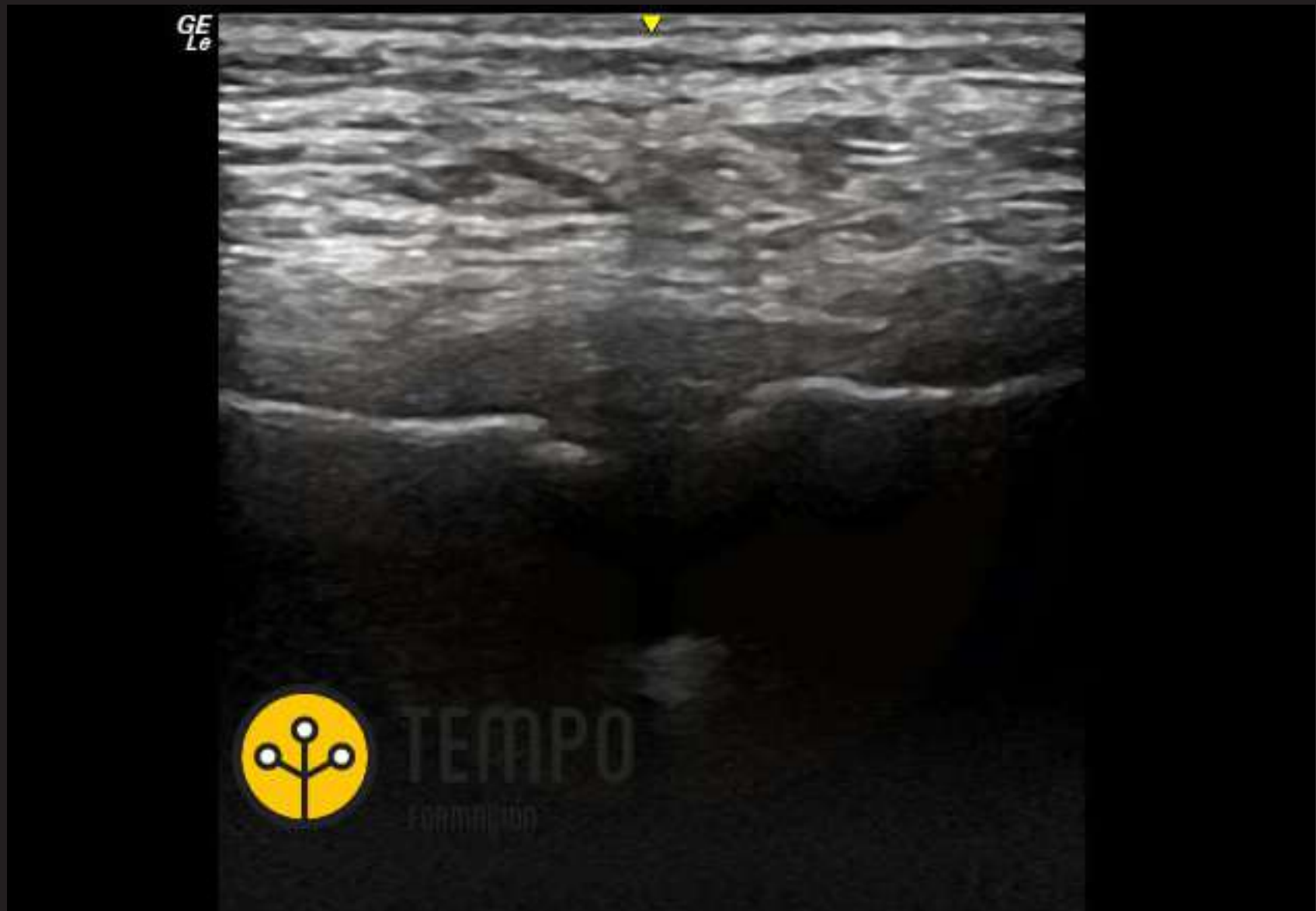

Corte longitudinal Sínfisis Púbica



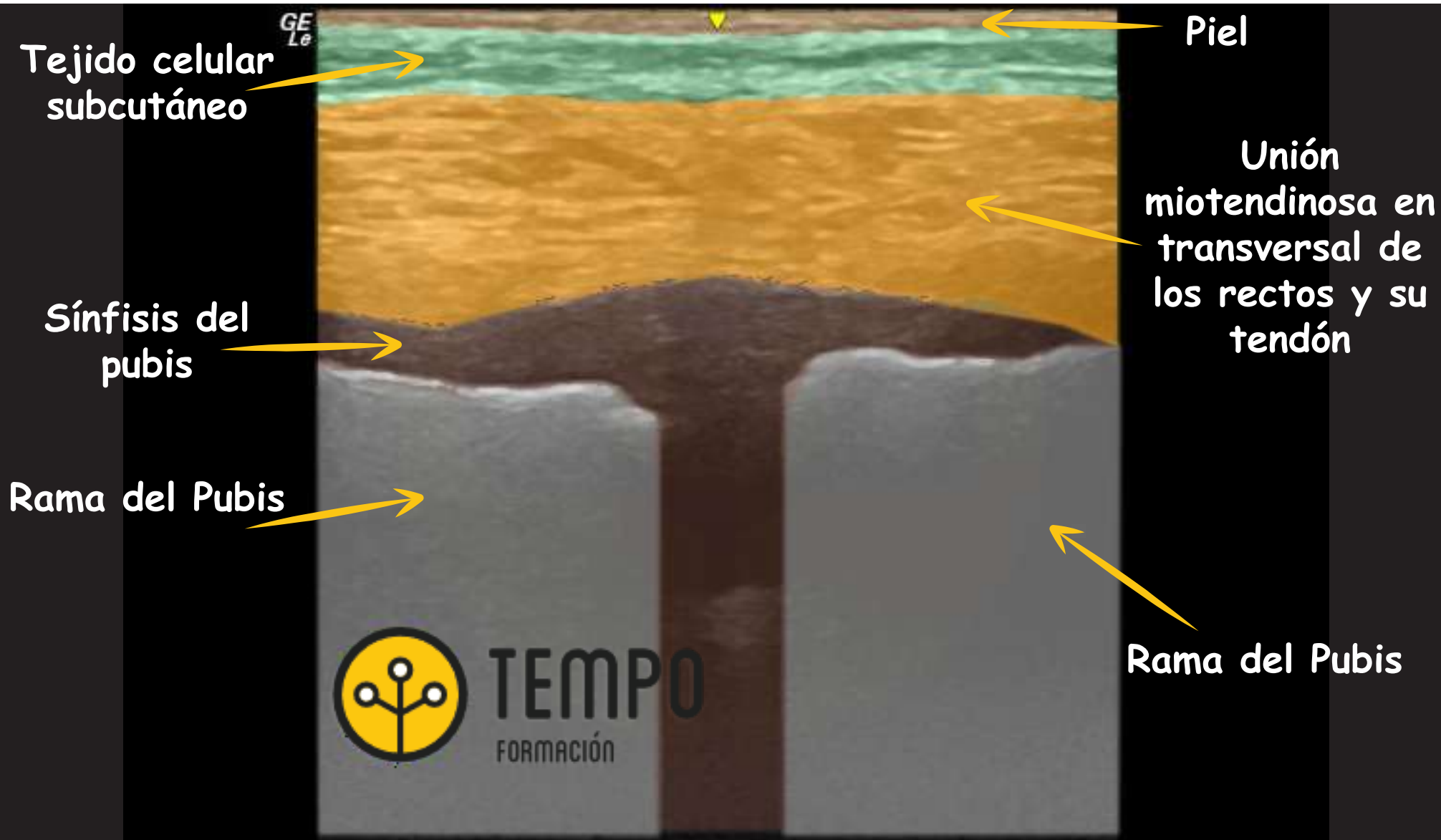

Corte longitudinal articulación coxofemoral



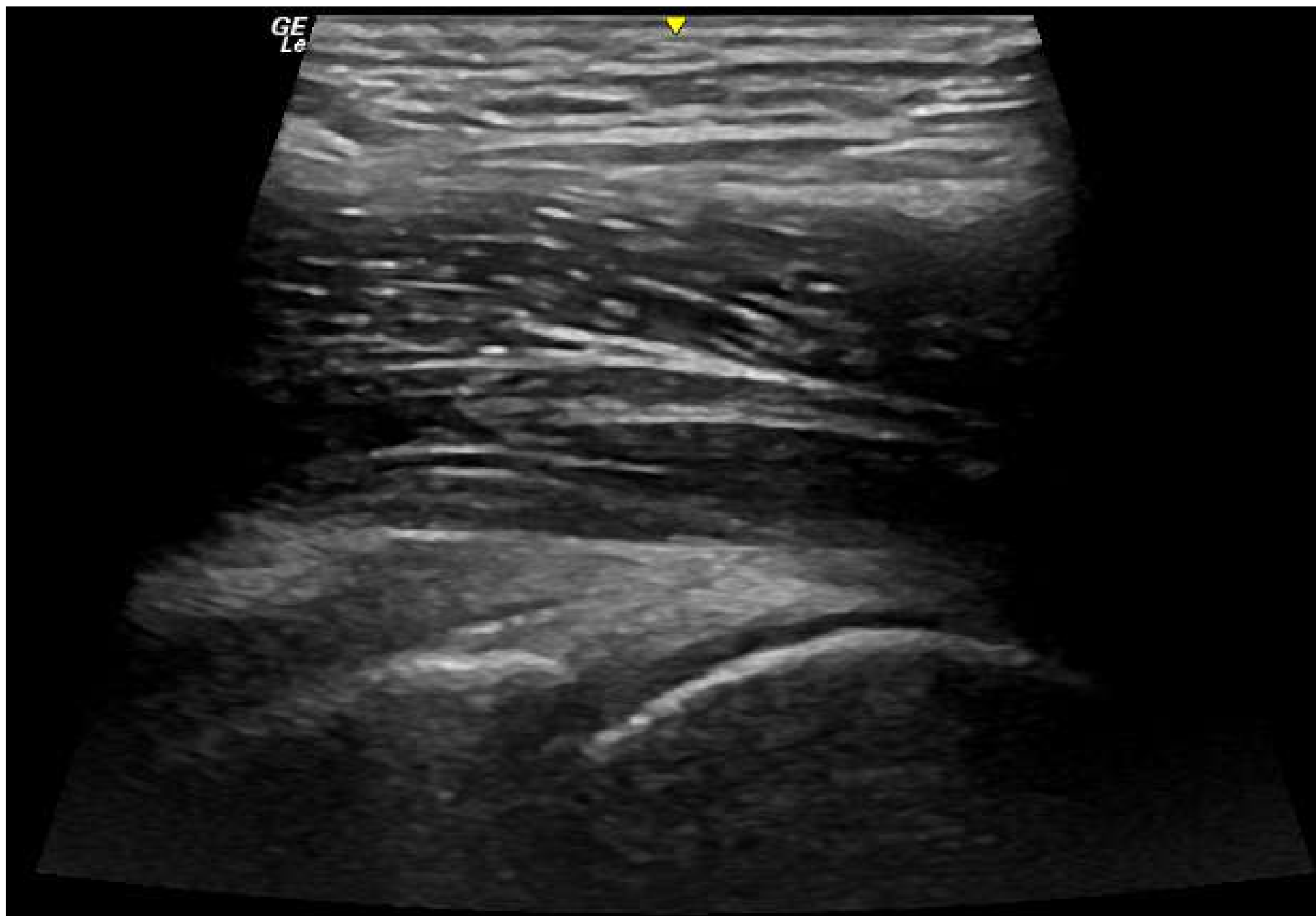

Corte longitudinal articulación coxofemoral



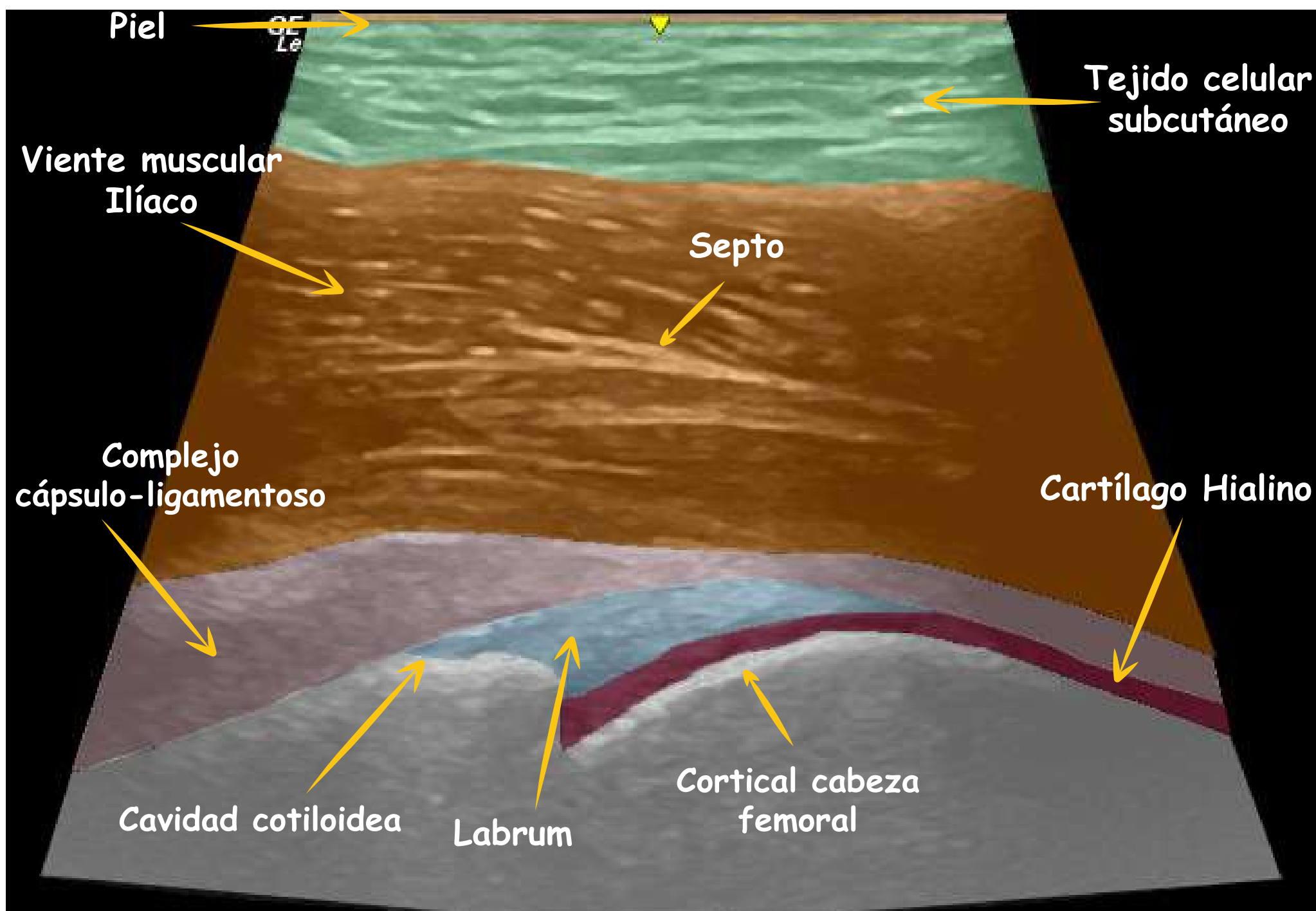

Corte longitudinal del Tendón Recto Anterior



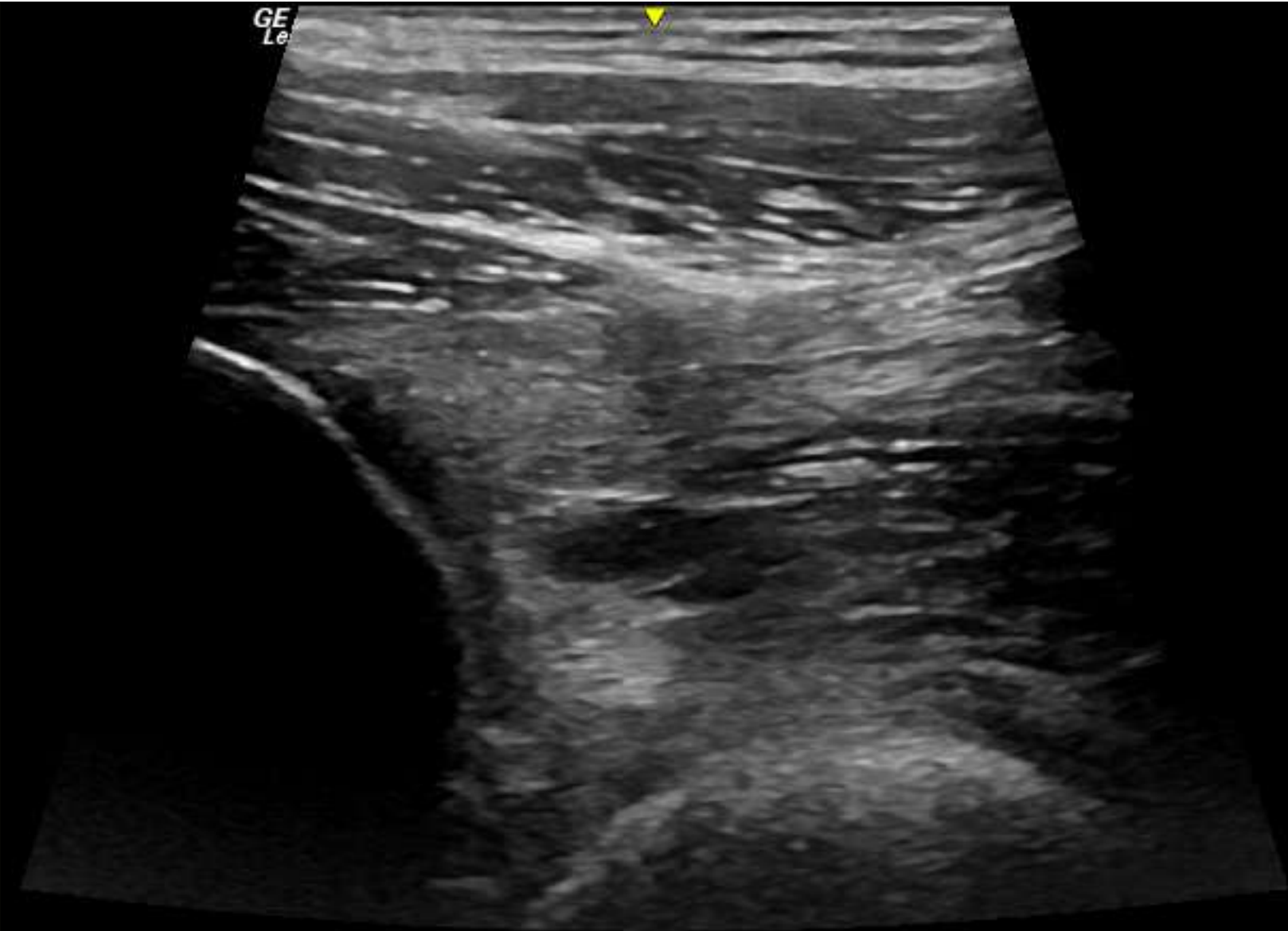

Corte longitudinal del Tendón Recto Anterior



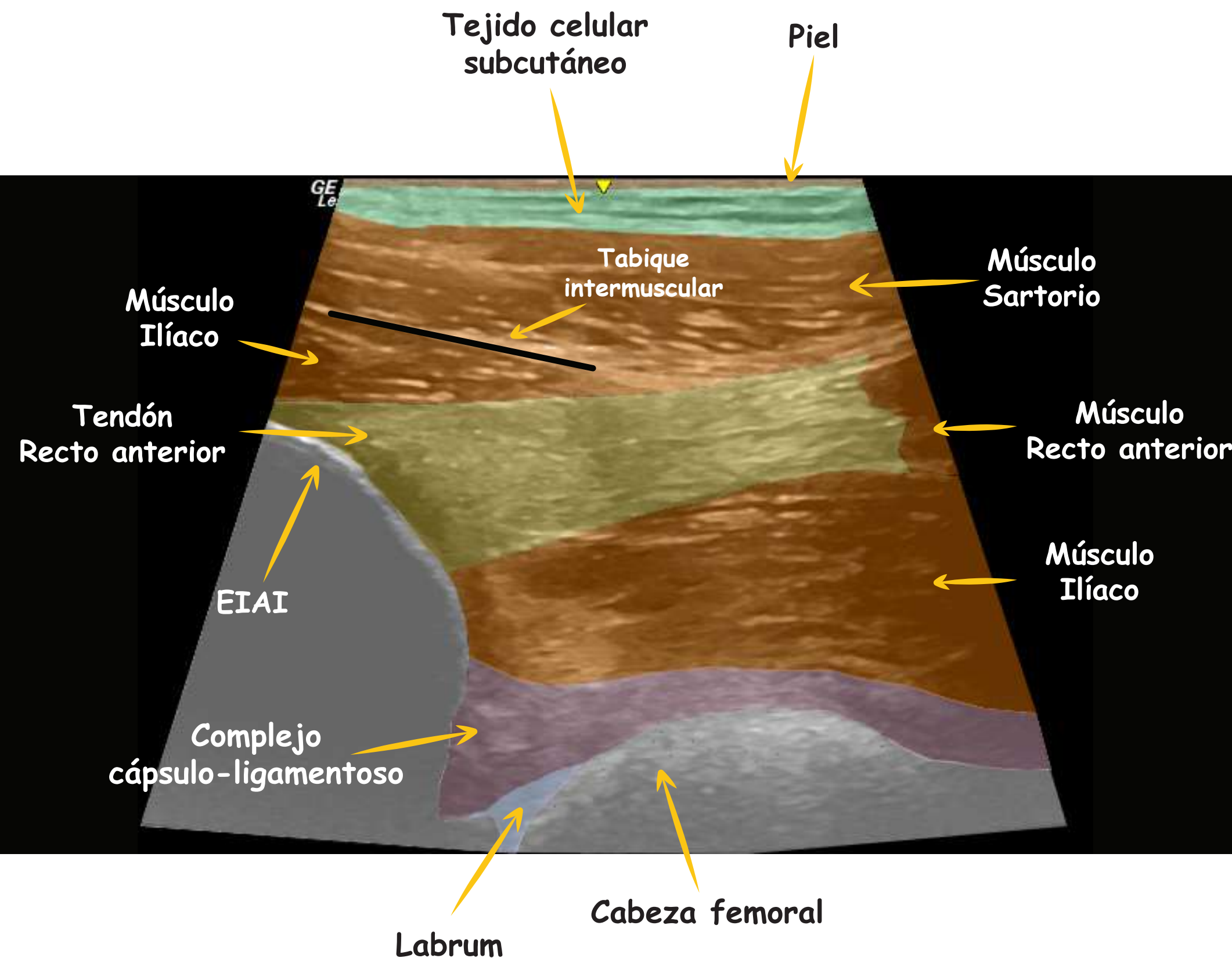

Anatomía Ecográfica

Hombro



Corte longitudinal Tendón Cabeza Larga del Bíceps



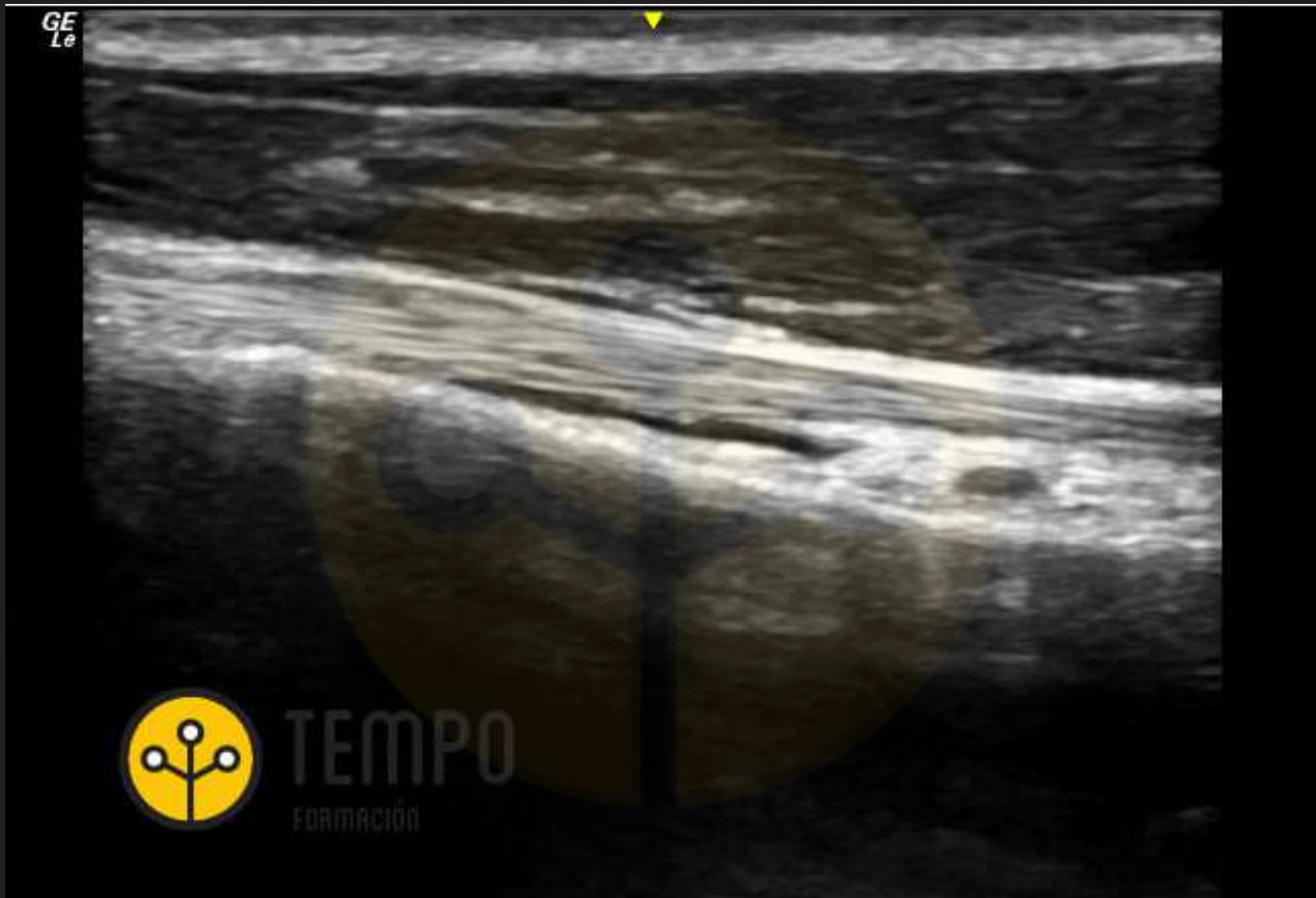

Corte longitudinal Tendón Cabeza Larga del Bíceps



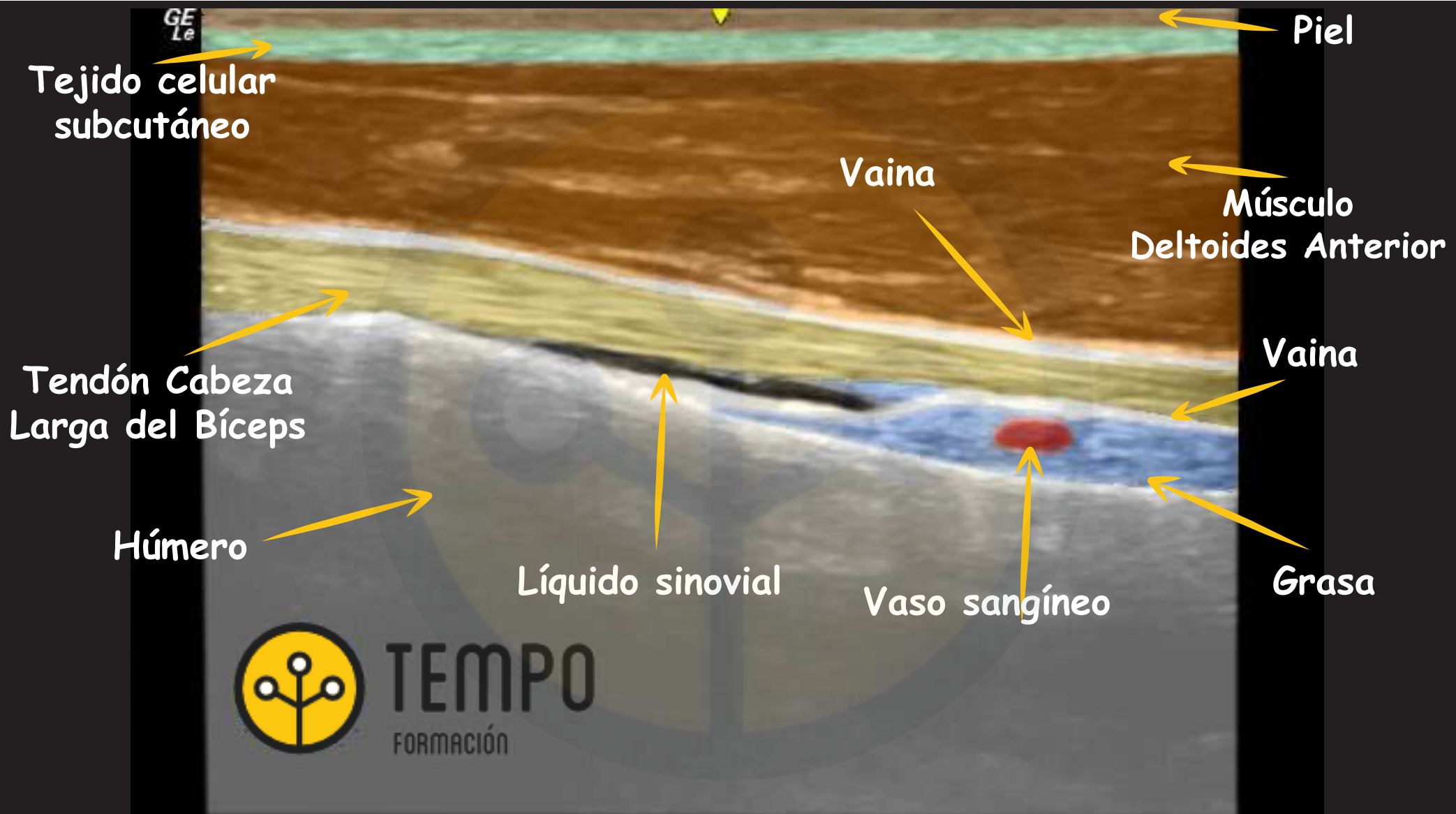

Corte longitudinal Tendón del Supraespinoso



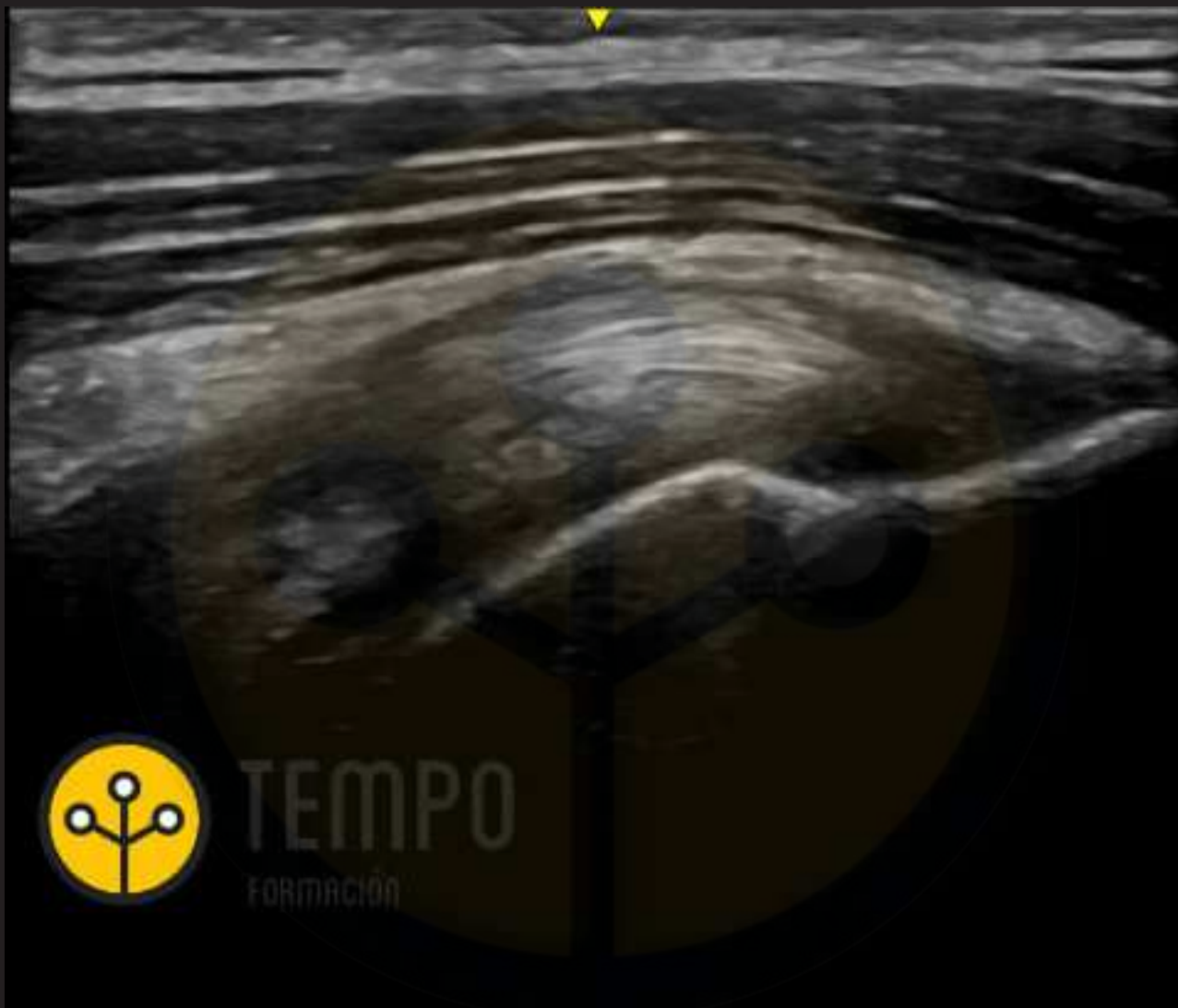

Corte longitudinal Tendón del Supraespinoso



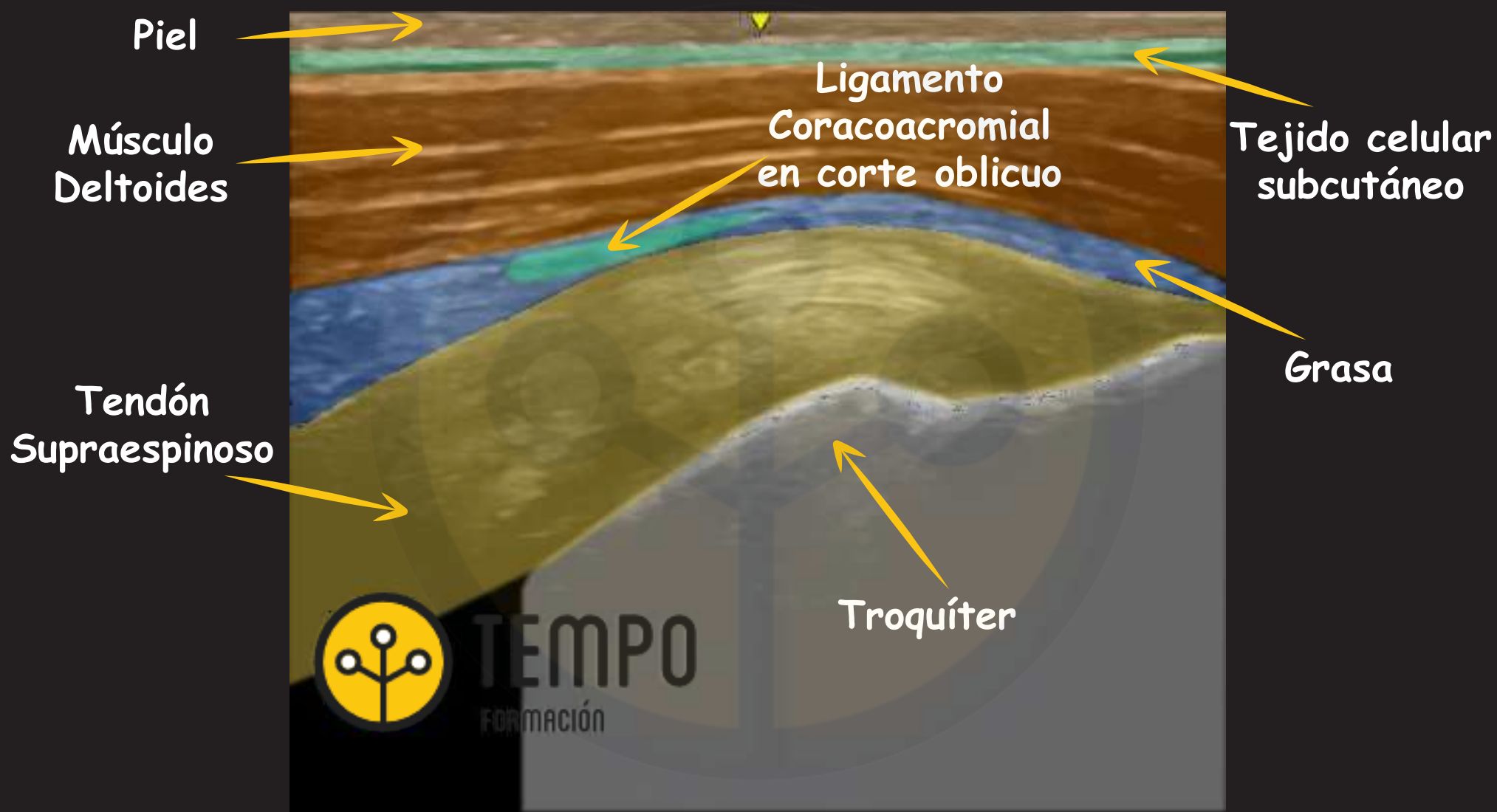

Corte transversal Apófisis Coracoides



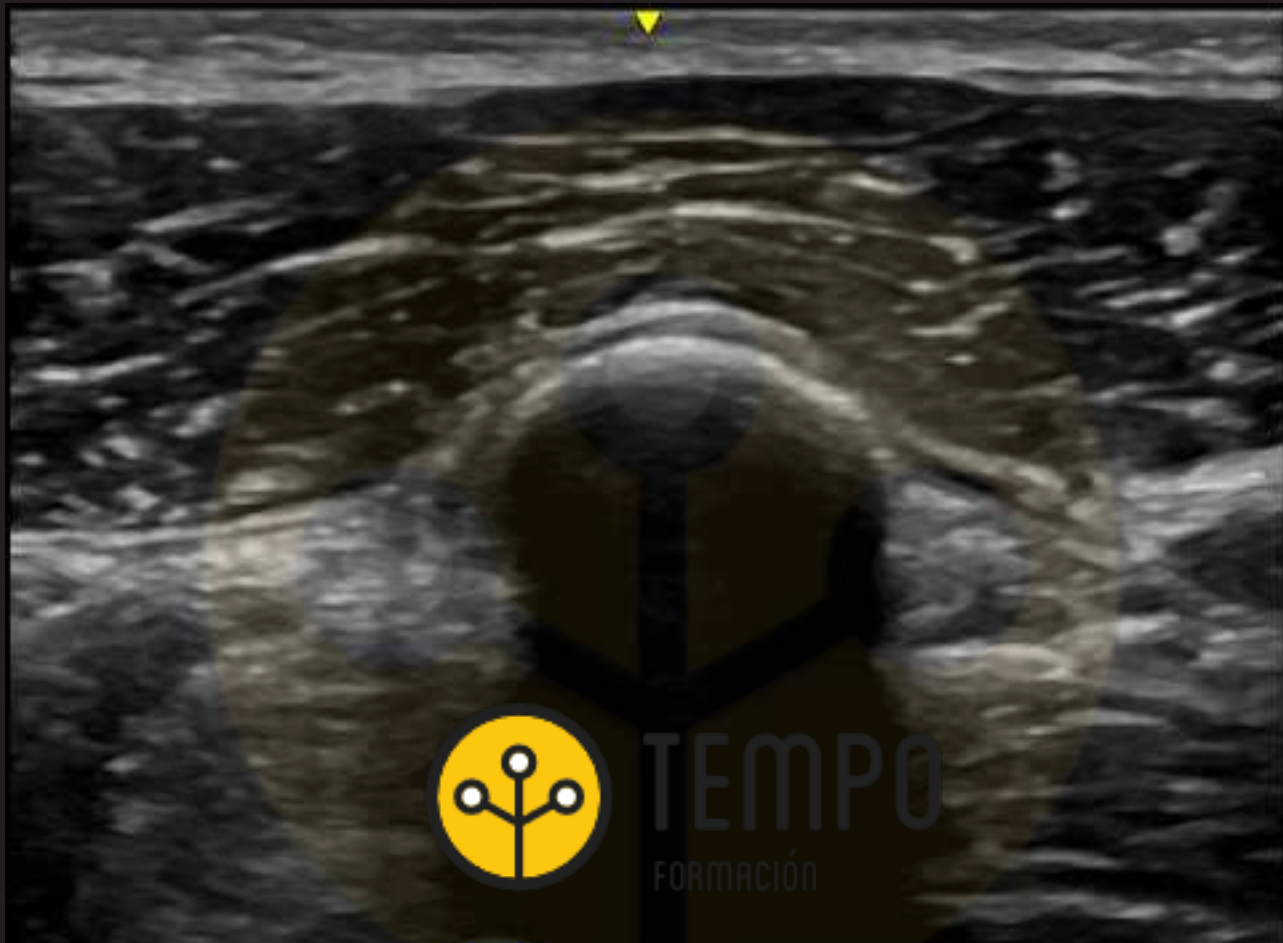

Corte transversal Apófisis Coracoides



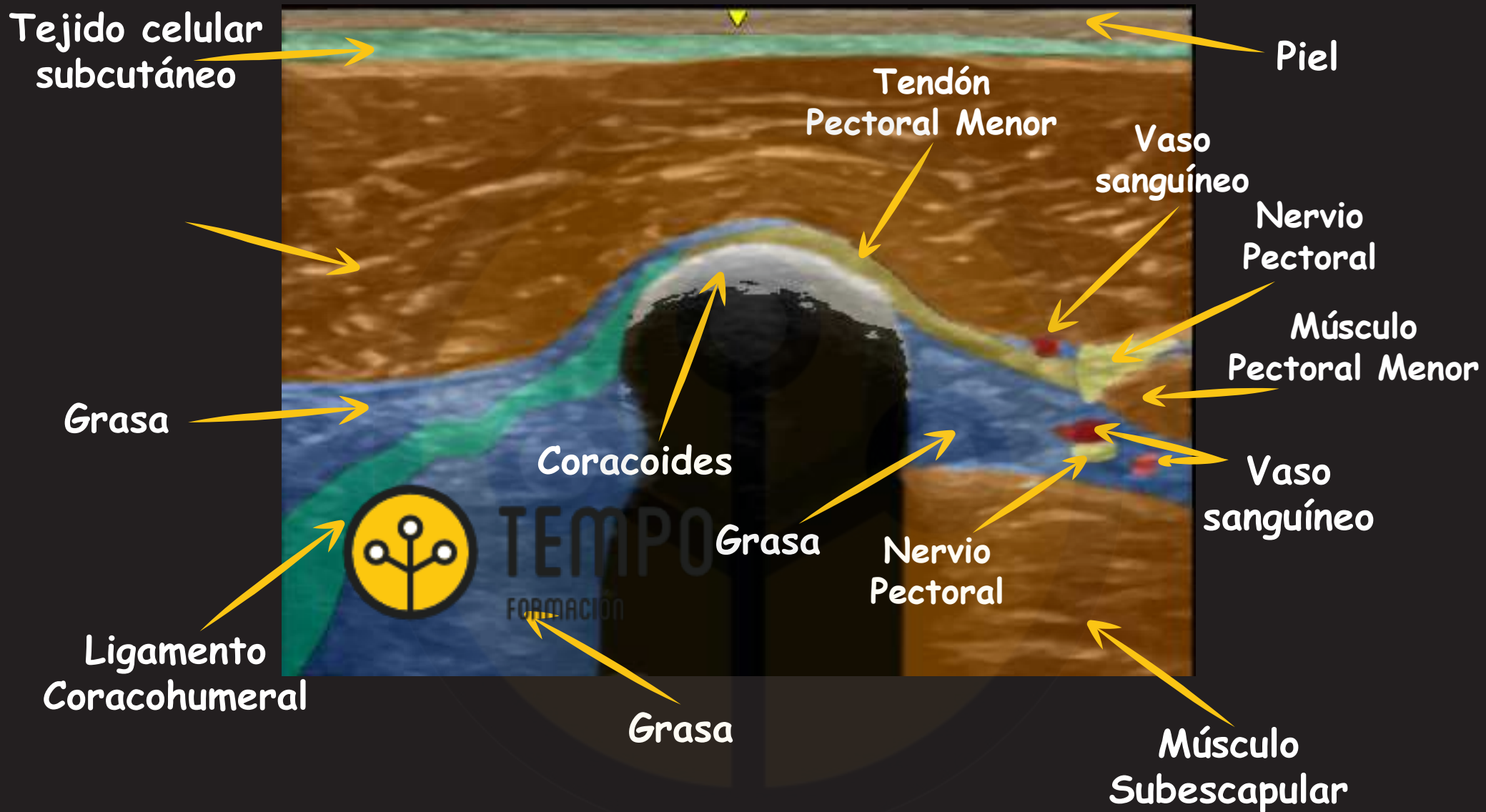

Corte transversal Músculo del Infraespinoso



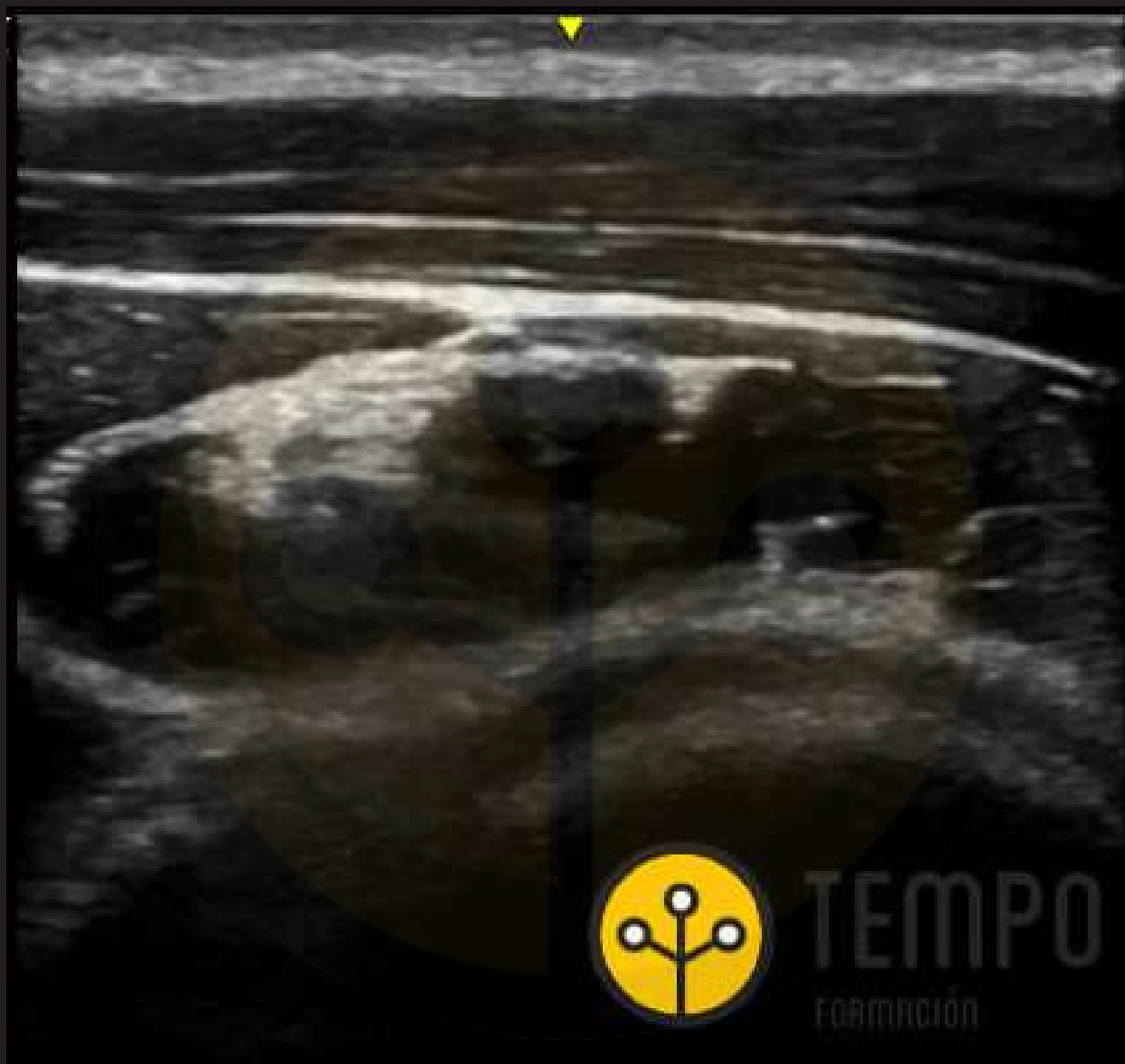

Corte transversal Músculo del Infraespinoso



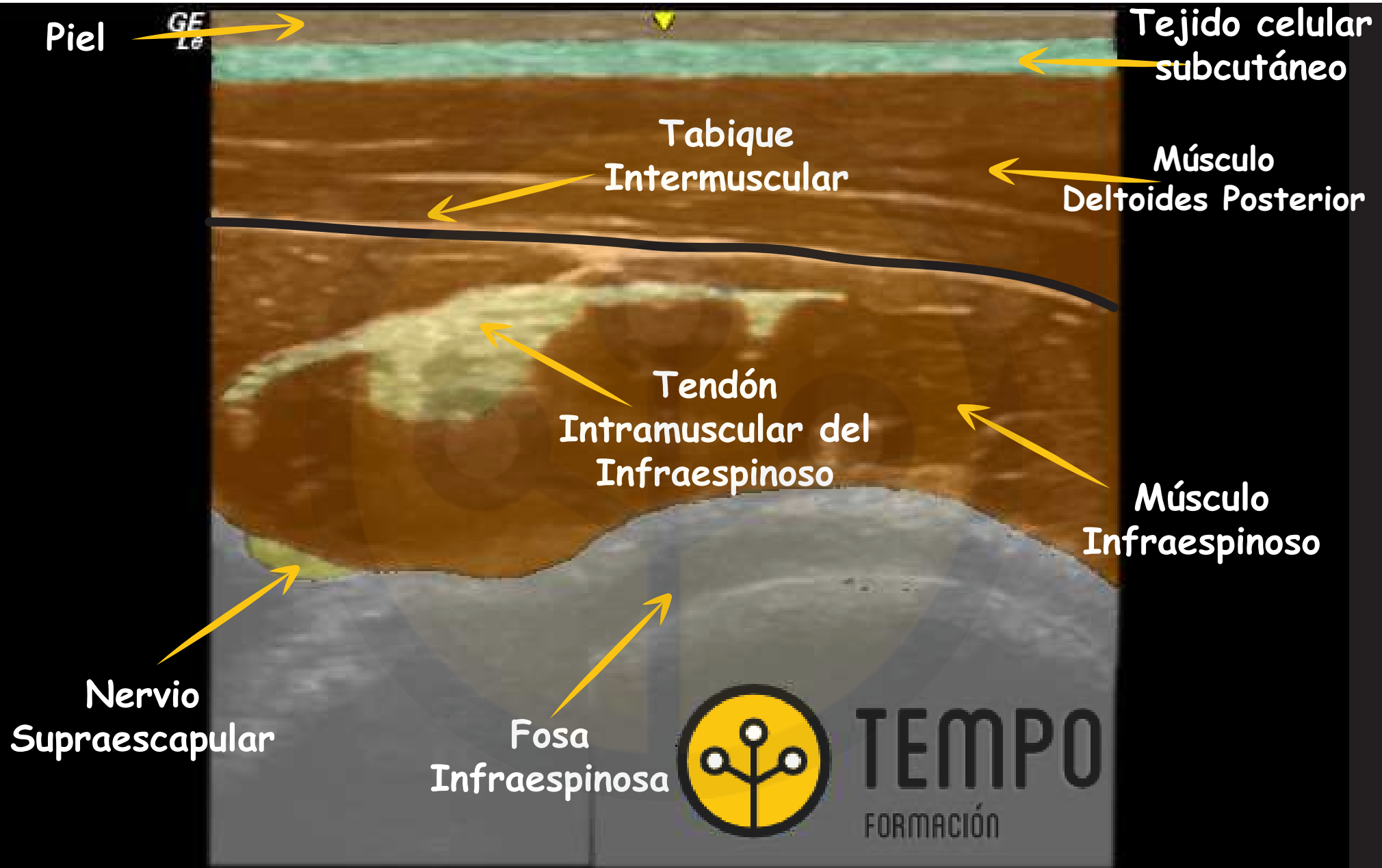

Corte longitudinal Ligamento Coracohumeral



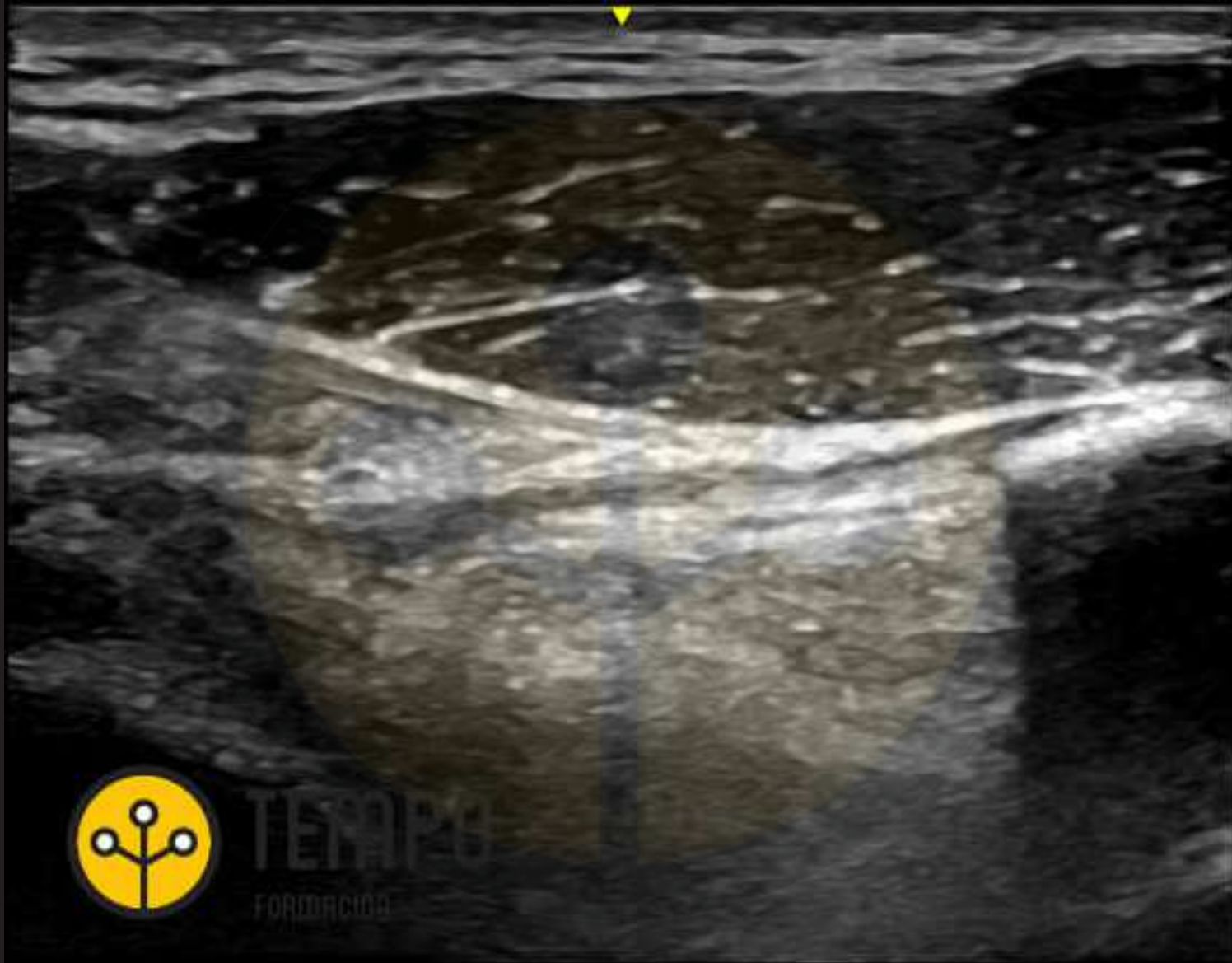

Corte longitudinal Ligamento Coracohumeral



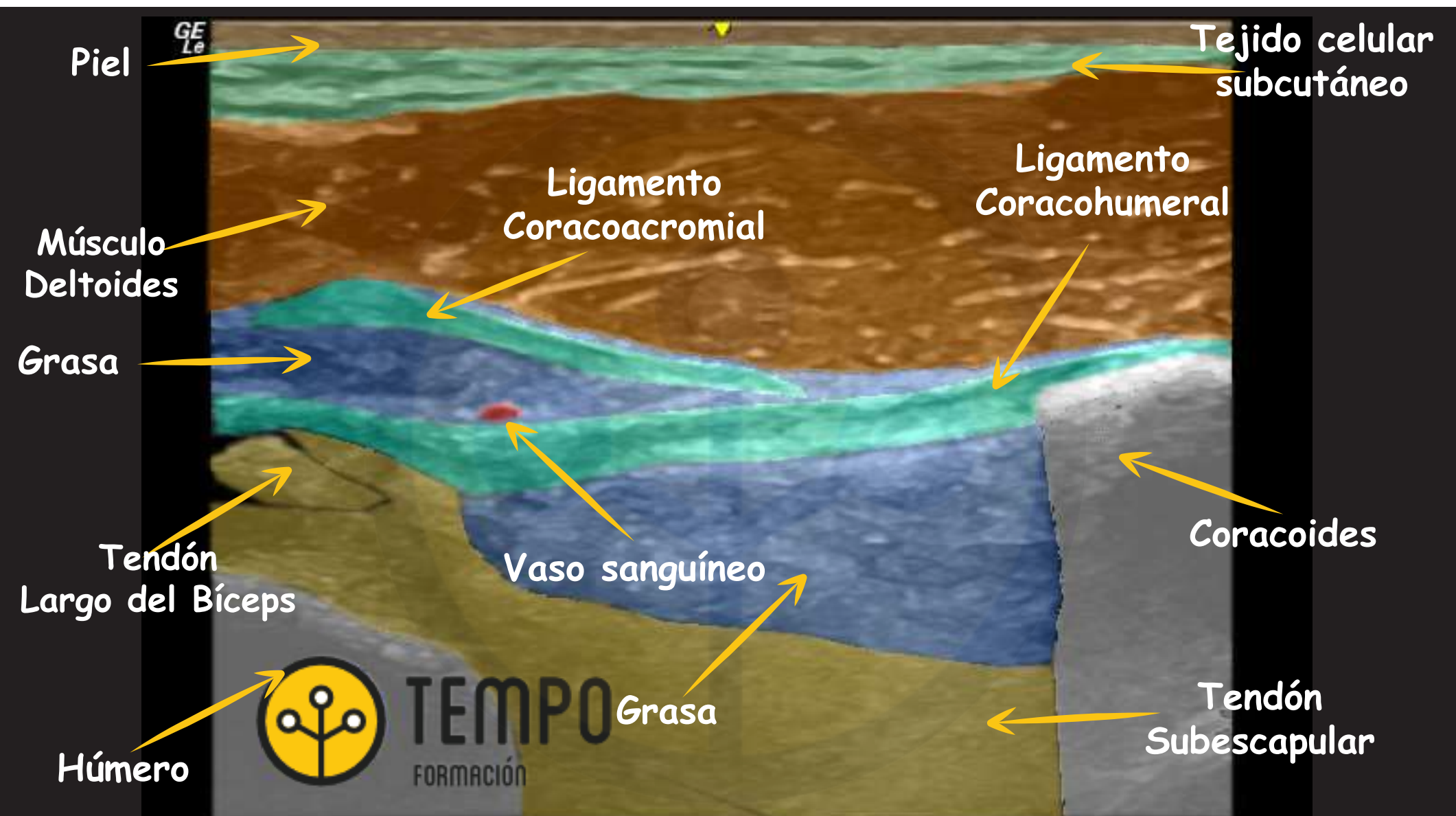

Corte longitudinal del Tendón Subescapular

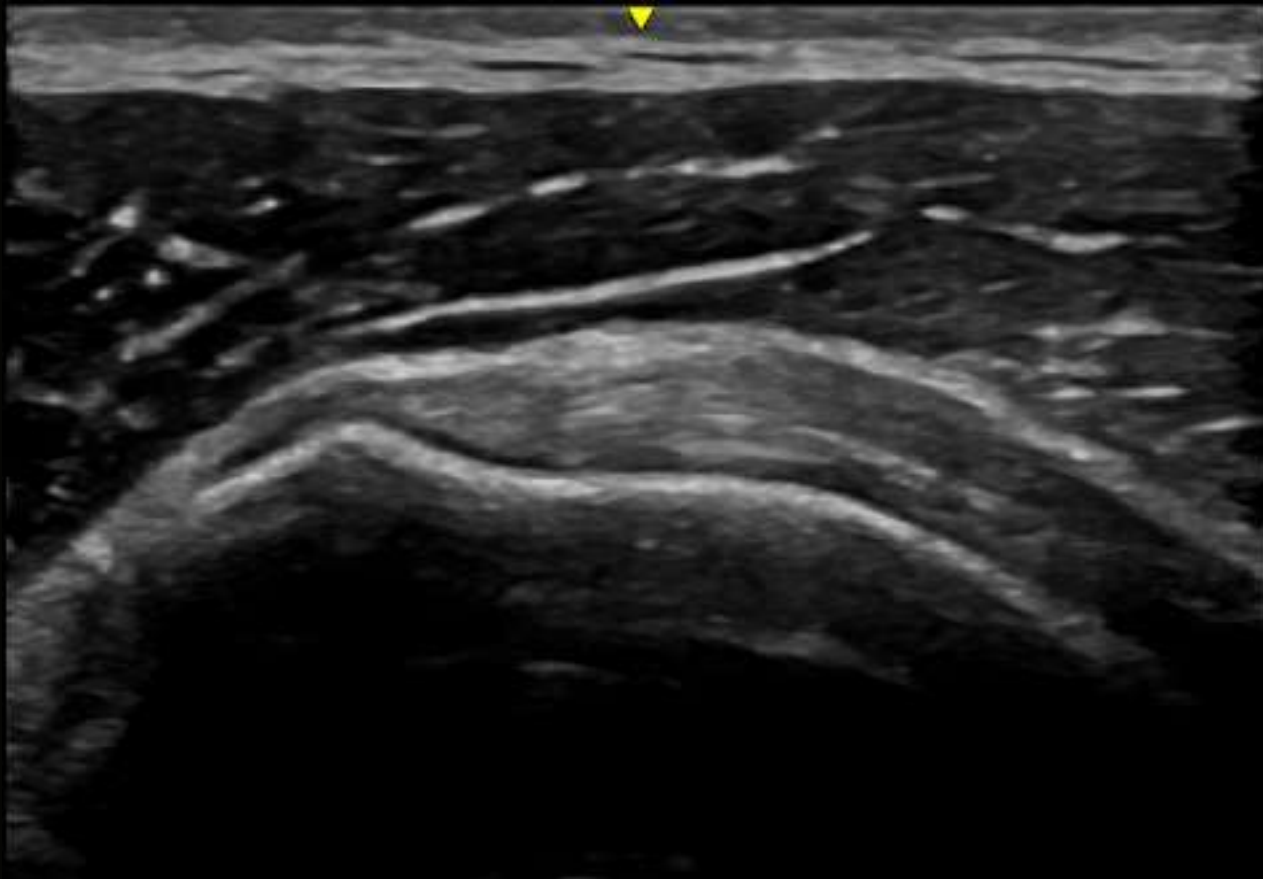

Corte longitudinal del Tendón Subescapular

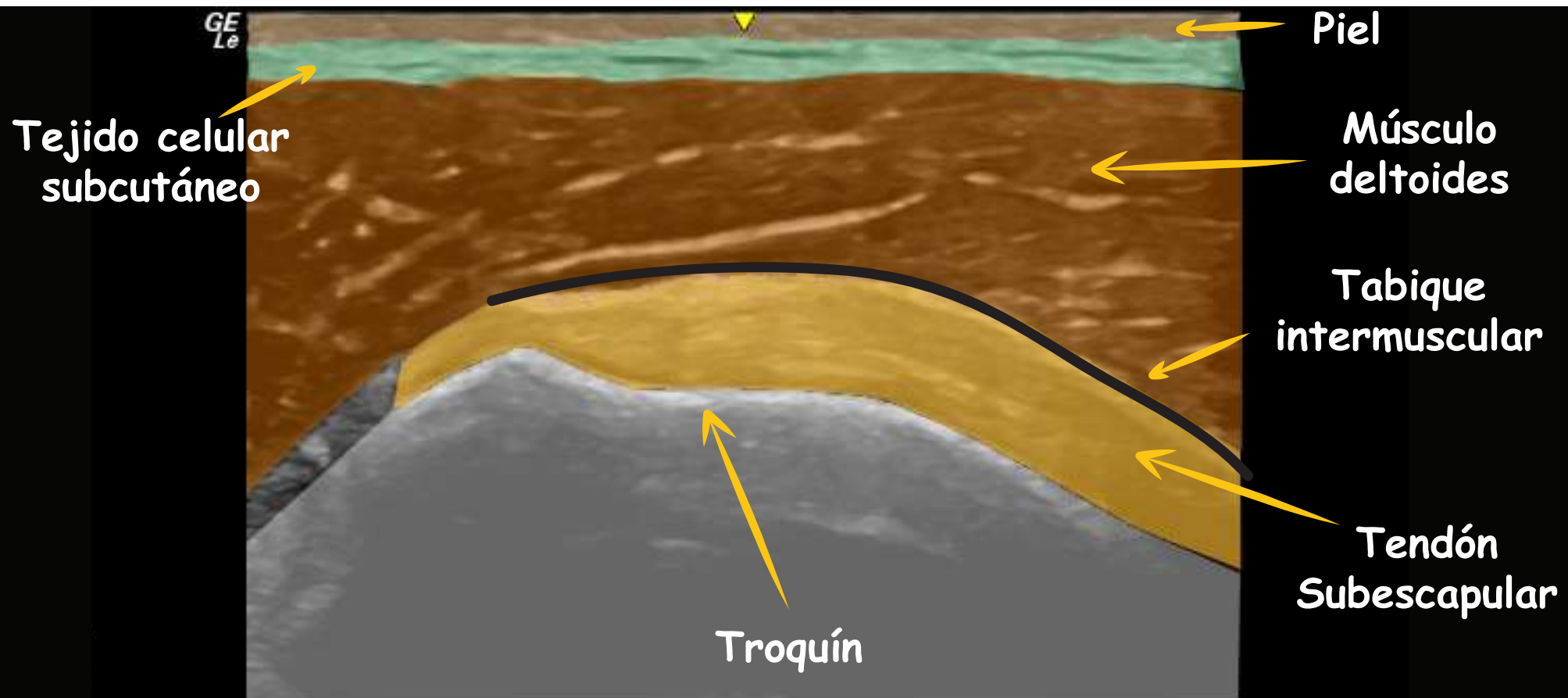

Corte longitudinal Pectoral menor

GE
Le



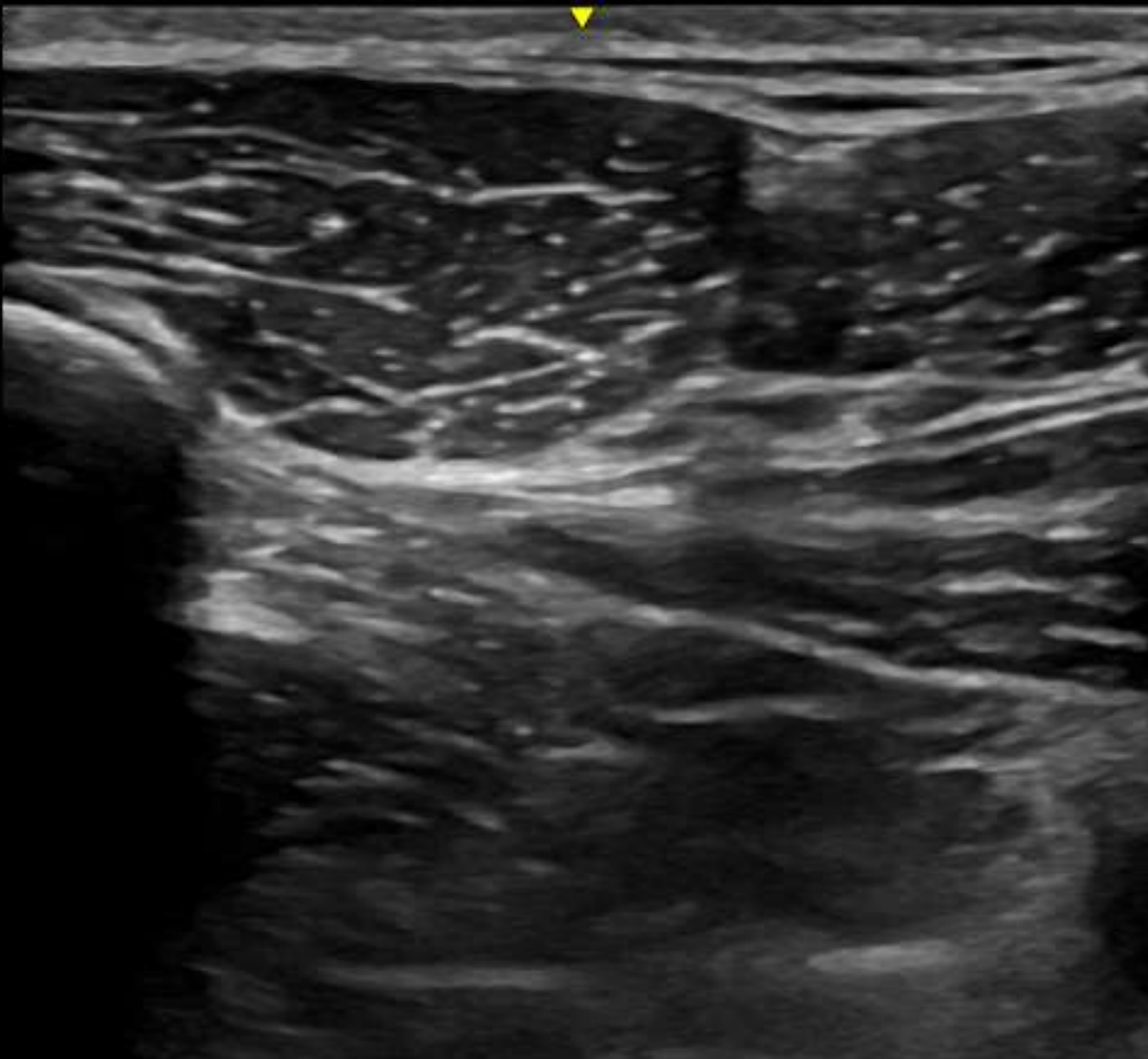

Corte longitudinal Pectoral menor



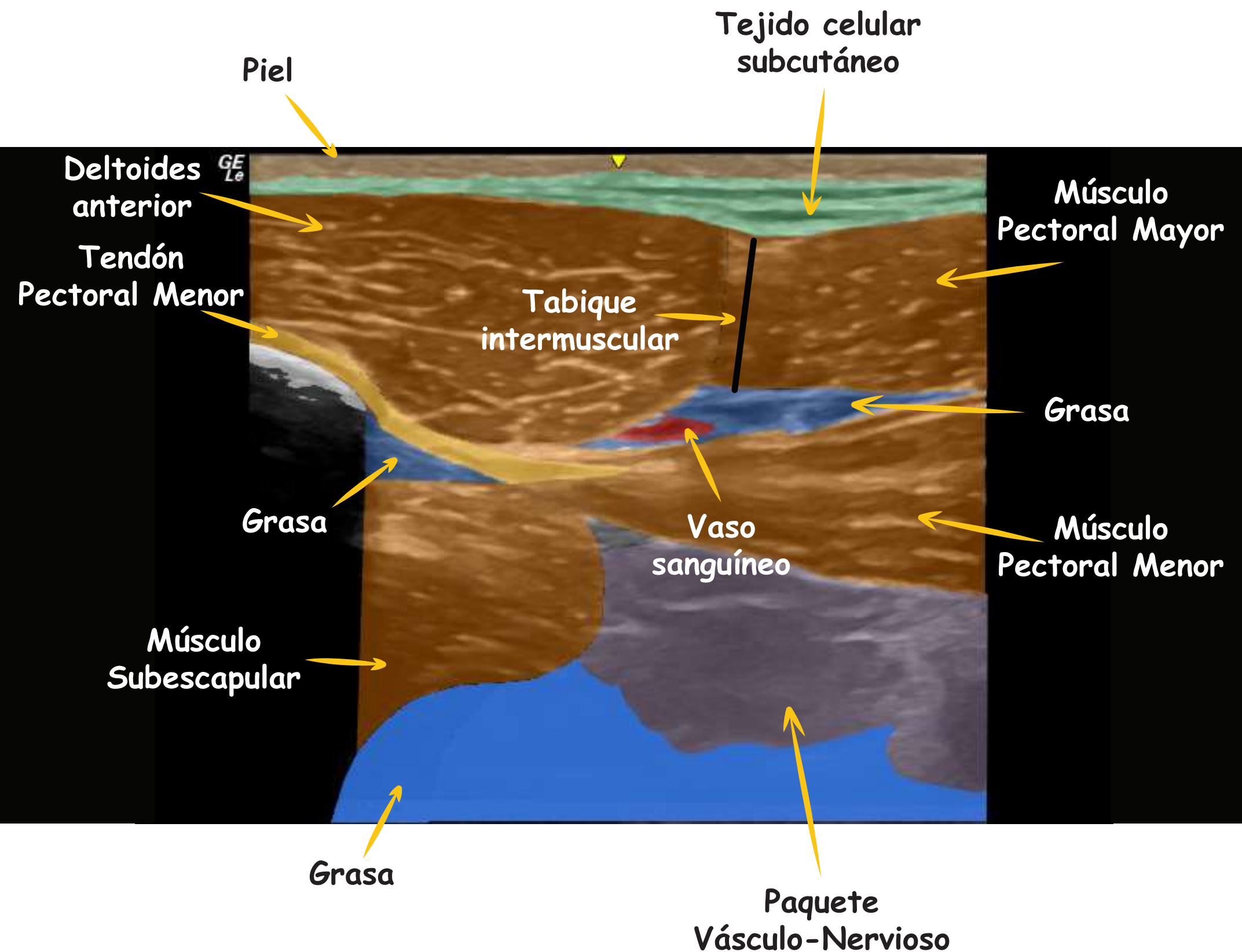

Esperamos que hayas disfrutado y aprendido. La anatomía es fascinante y variable y puede cambiar en cada persona. Si te ha parecido interesante, estamos encantados de preparar más material :)

¿Te puedo pedir un favor?

¿Nos dejarías una Reseña en **Google** y/o **Facebook** para que la gente conozca la Comunidad de Tempo Formación? ¡Tan sólo tienes que pinchar en el botón!

Facebook

Google